

重訂解體新書回編原稿

洋学文庫

文庫8

A 29



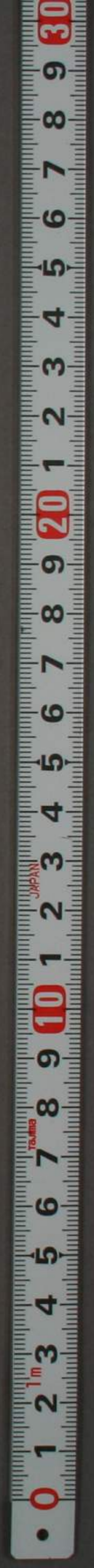

重訂新書圖編



銅版下貳拾三枚



手紙の紙
紙の紙

諸國形々の艾様種細くはなる甲乙アハウ等
の骨丁る邊分を振ふりて
諸國の服よりれ着名物なる事少くは
各々のこりれを
上と下とを
なり
す

一冊らその下に居

皇一...一圖編 卷之一

①
丁の紙
紙の紙

骨骸總括篇圖

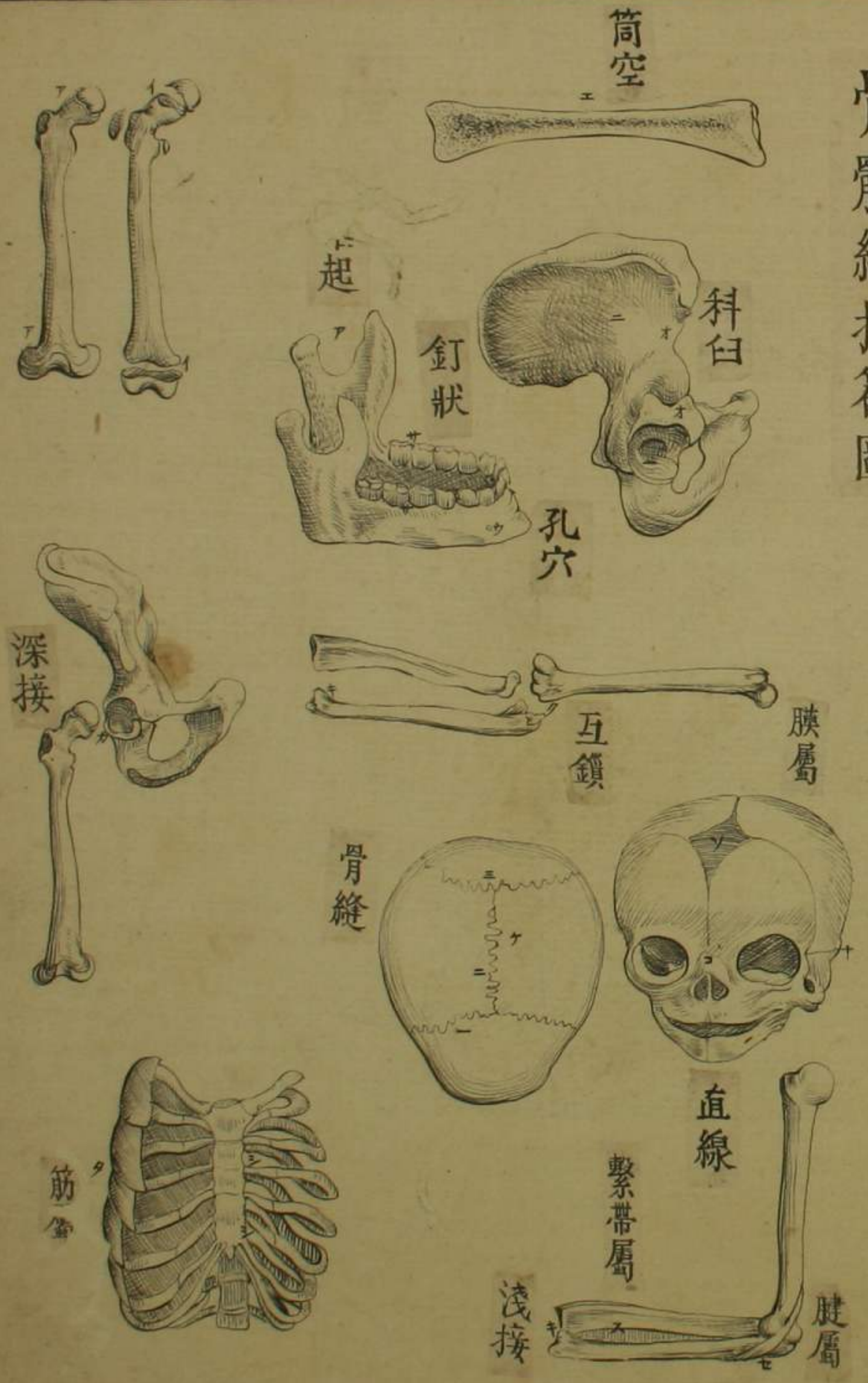

軟骨屬



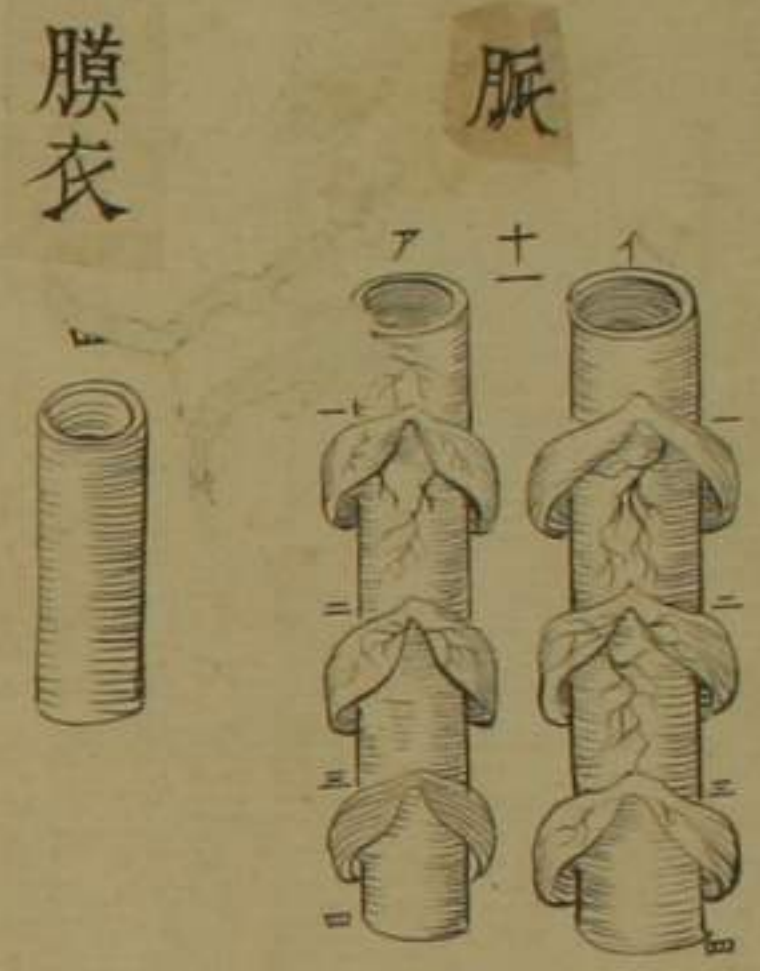

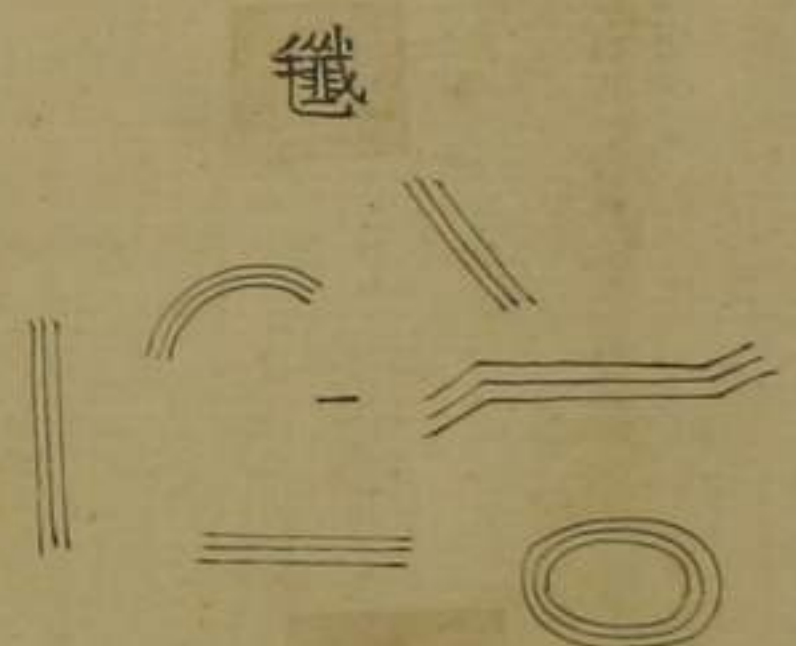

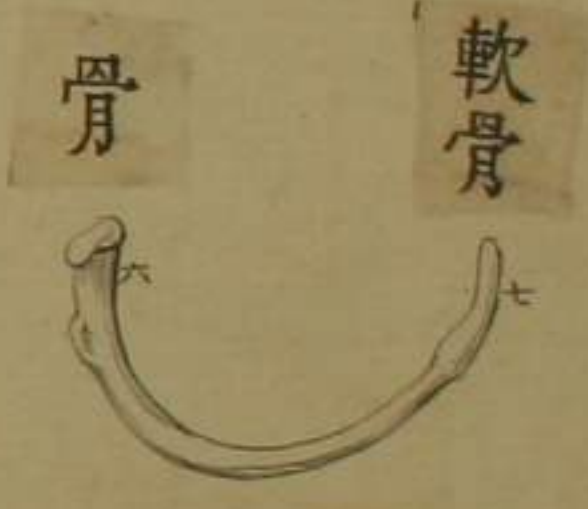

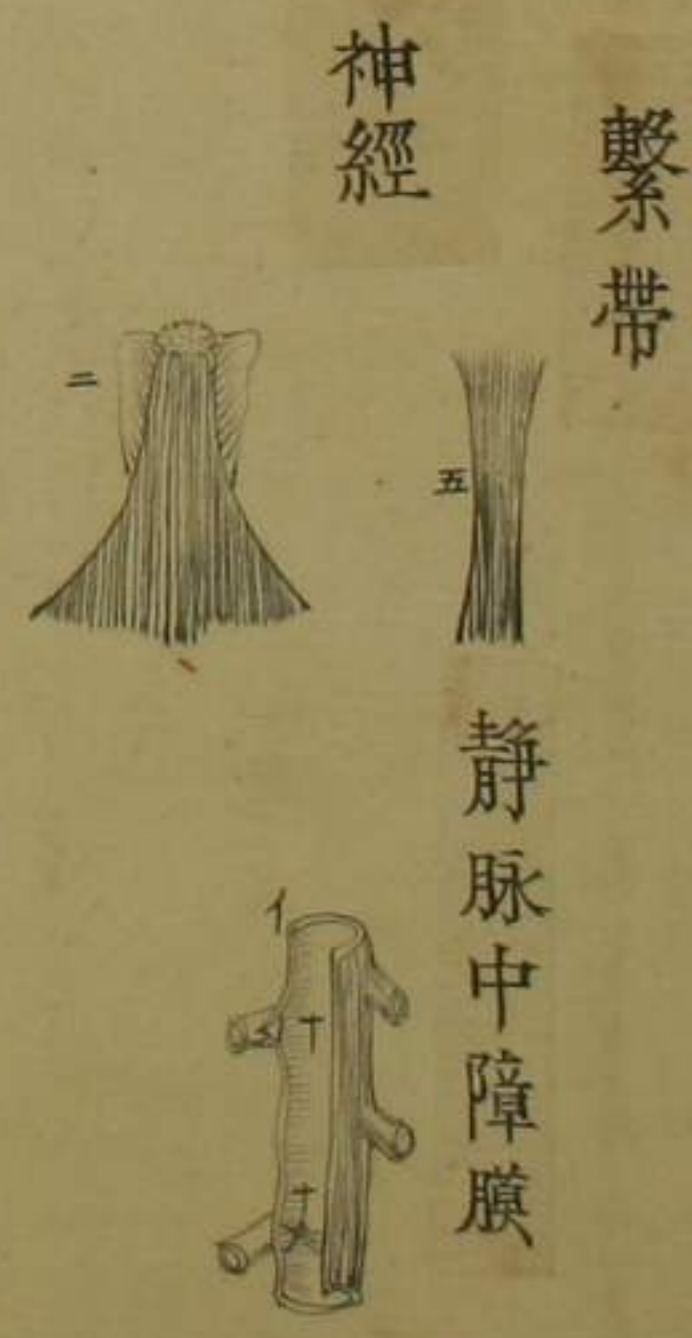

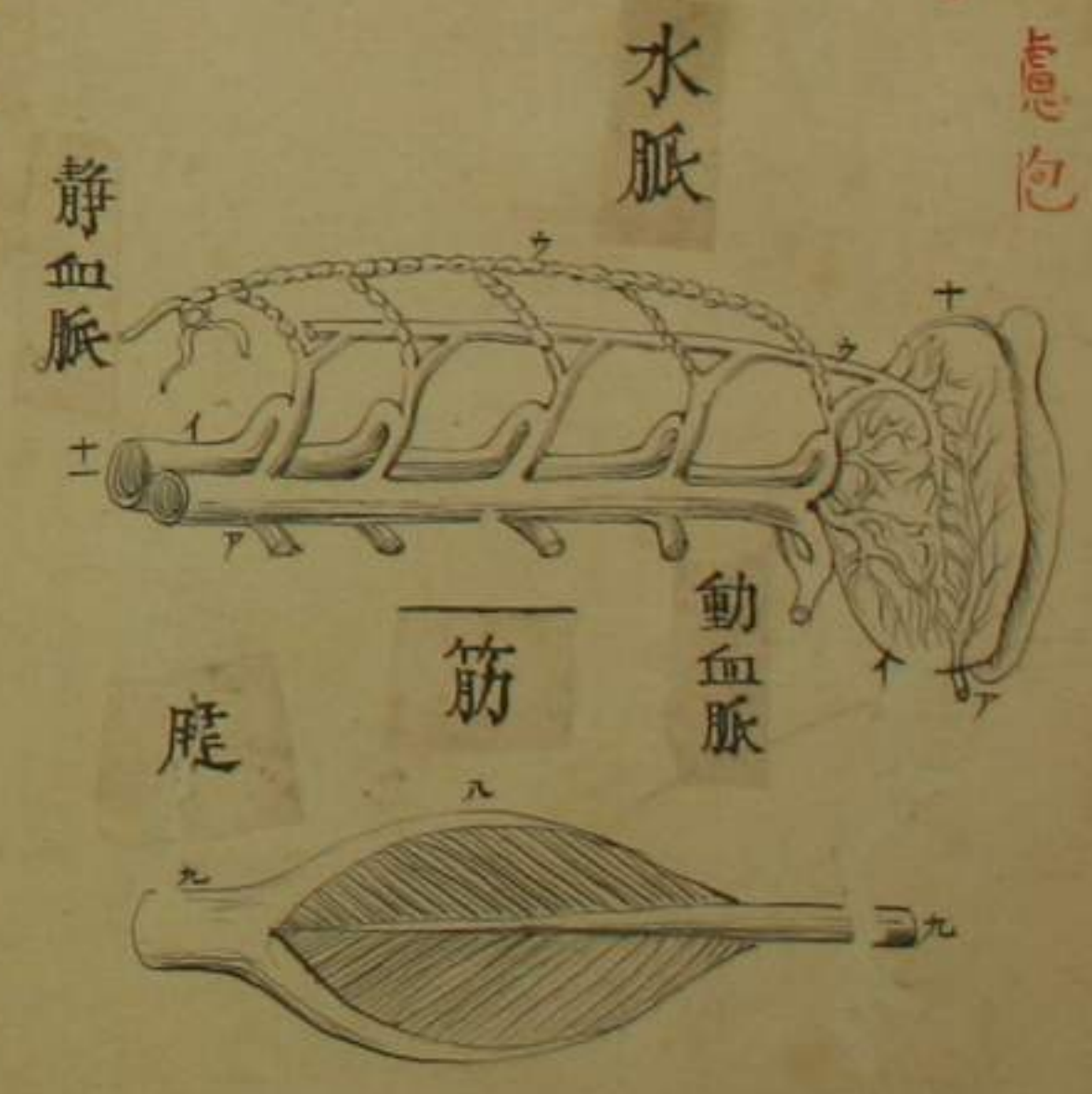

意包

頭顱



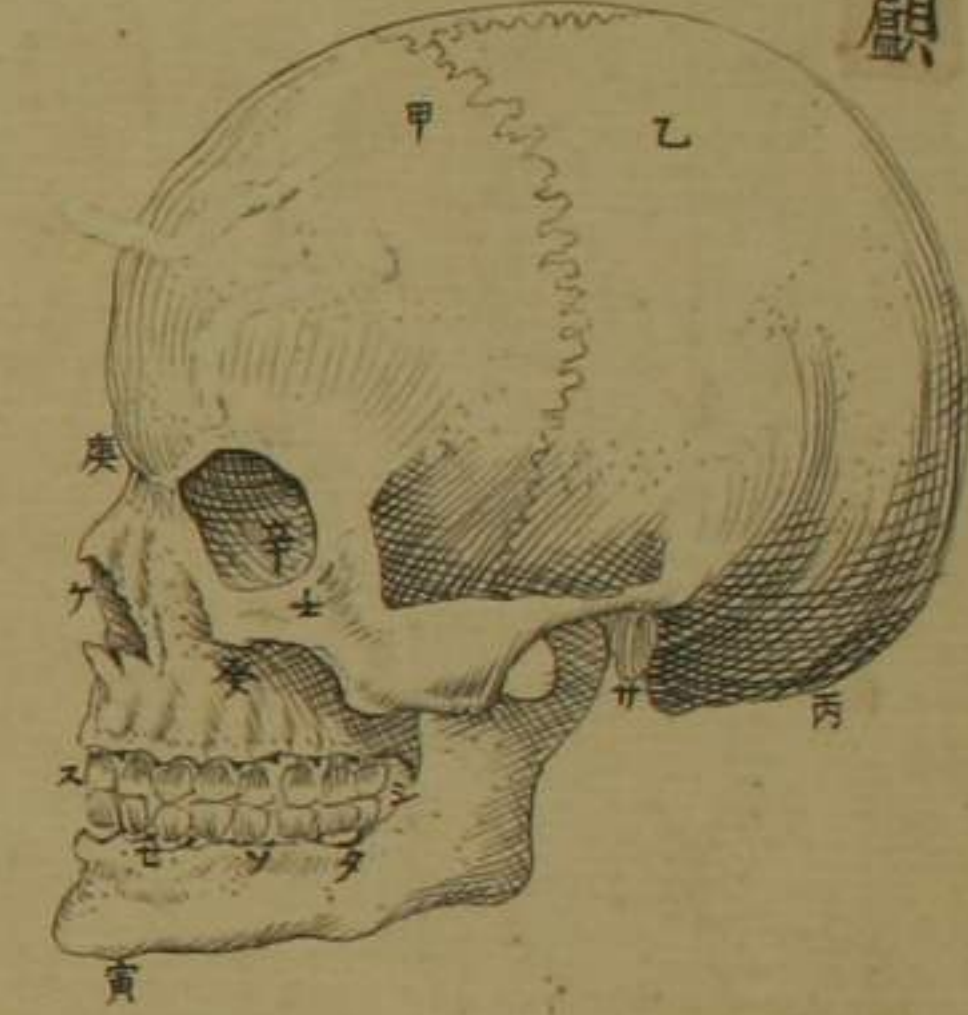

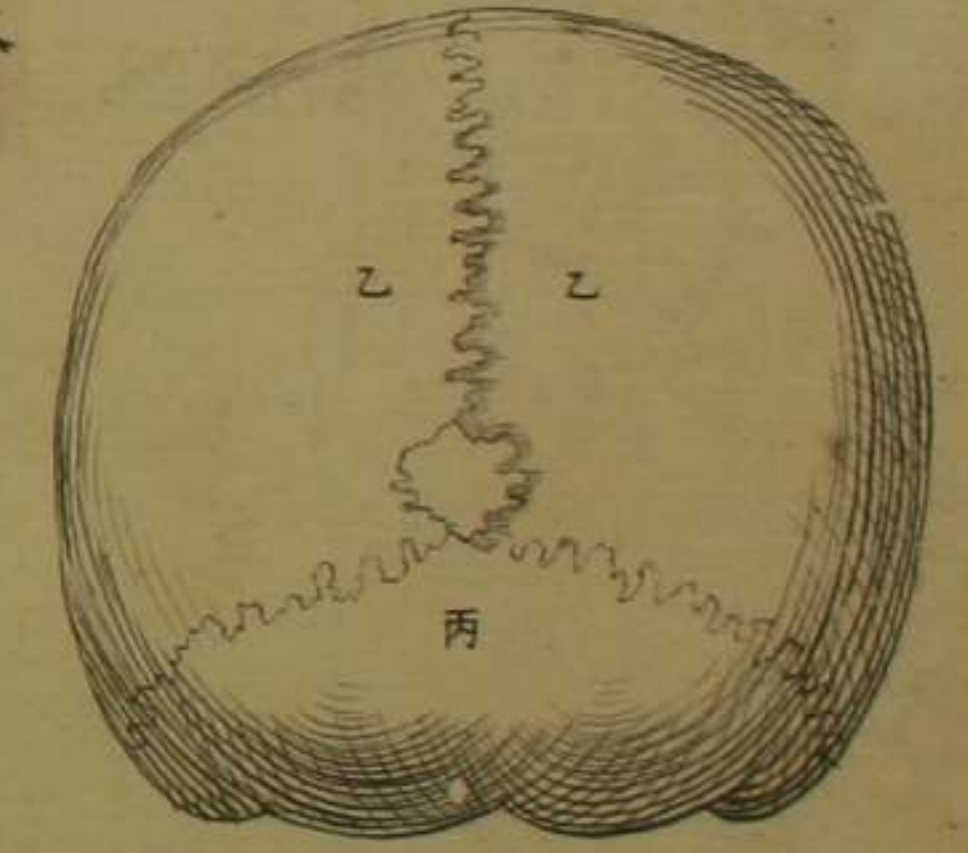

齒牙



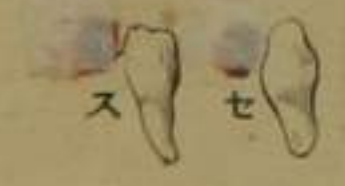

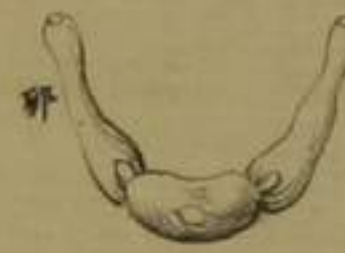

舌骨



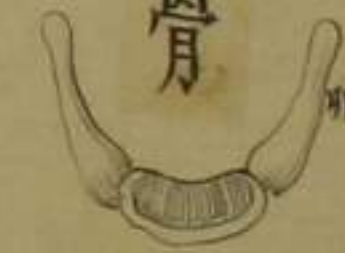

聽骨本形

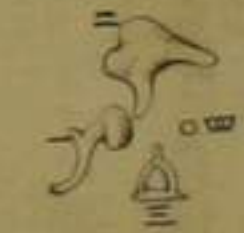

尖

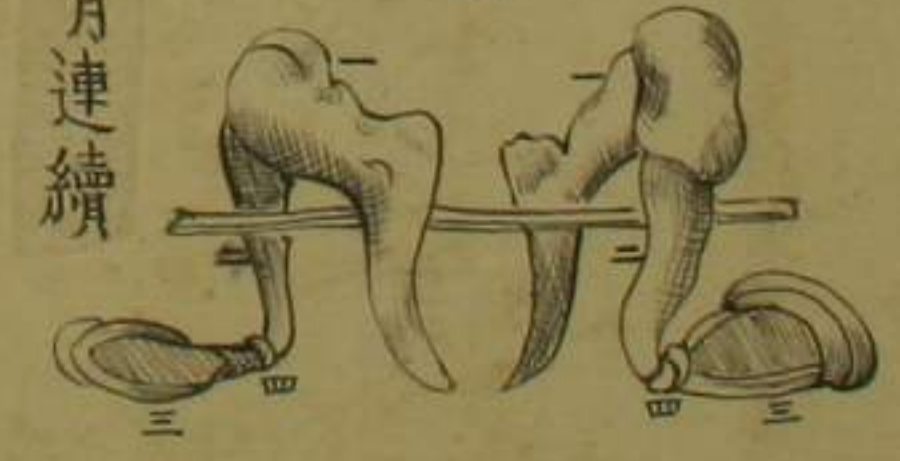

聽骨連續

全骸側面

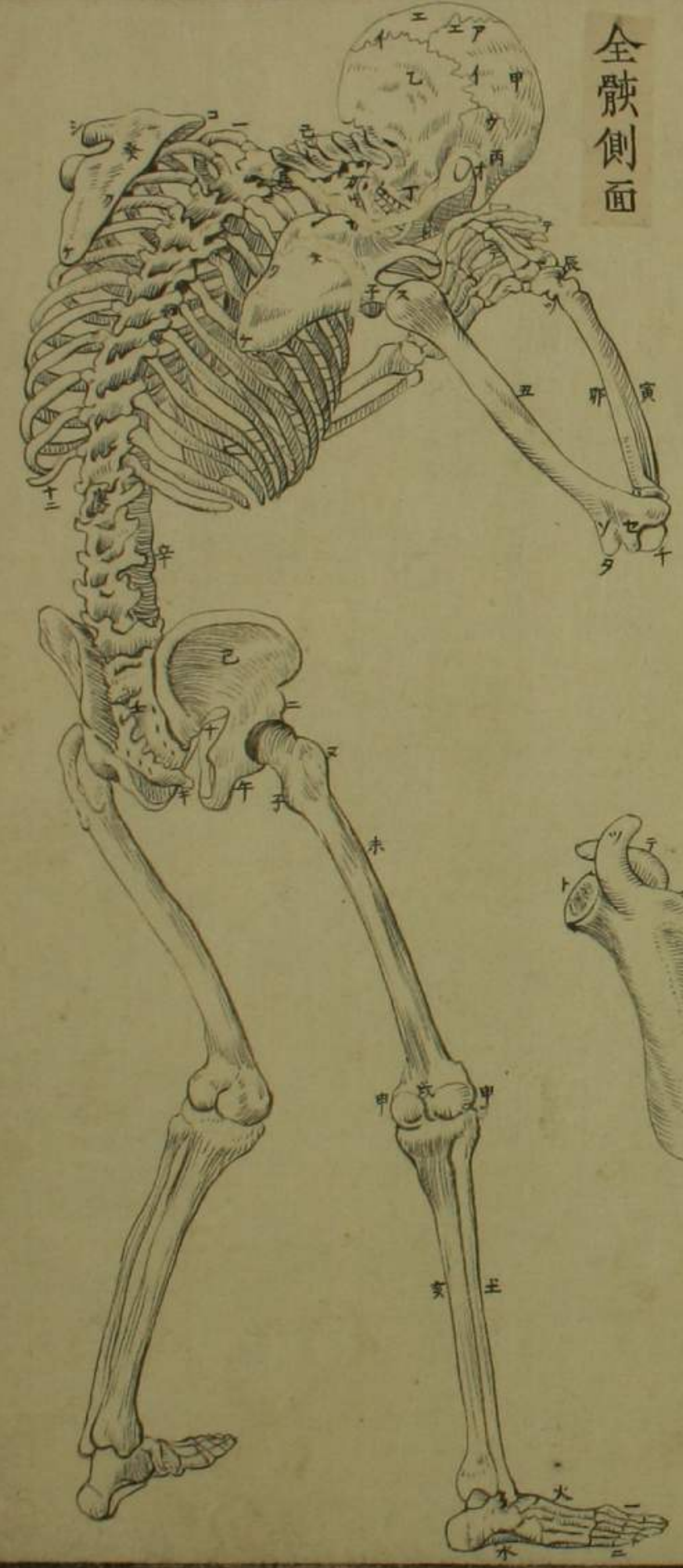

肩胛



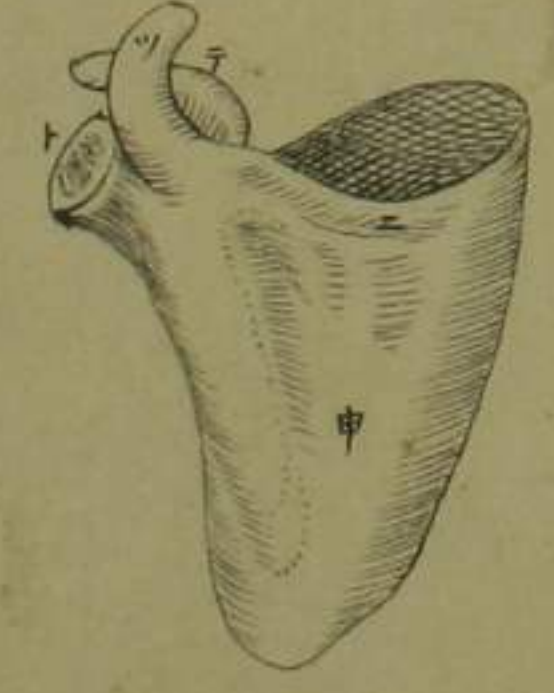

第二圖

殘 第一圖



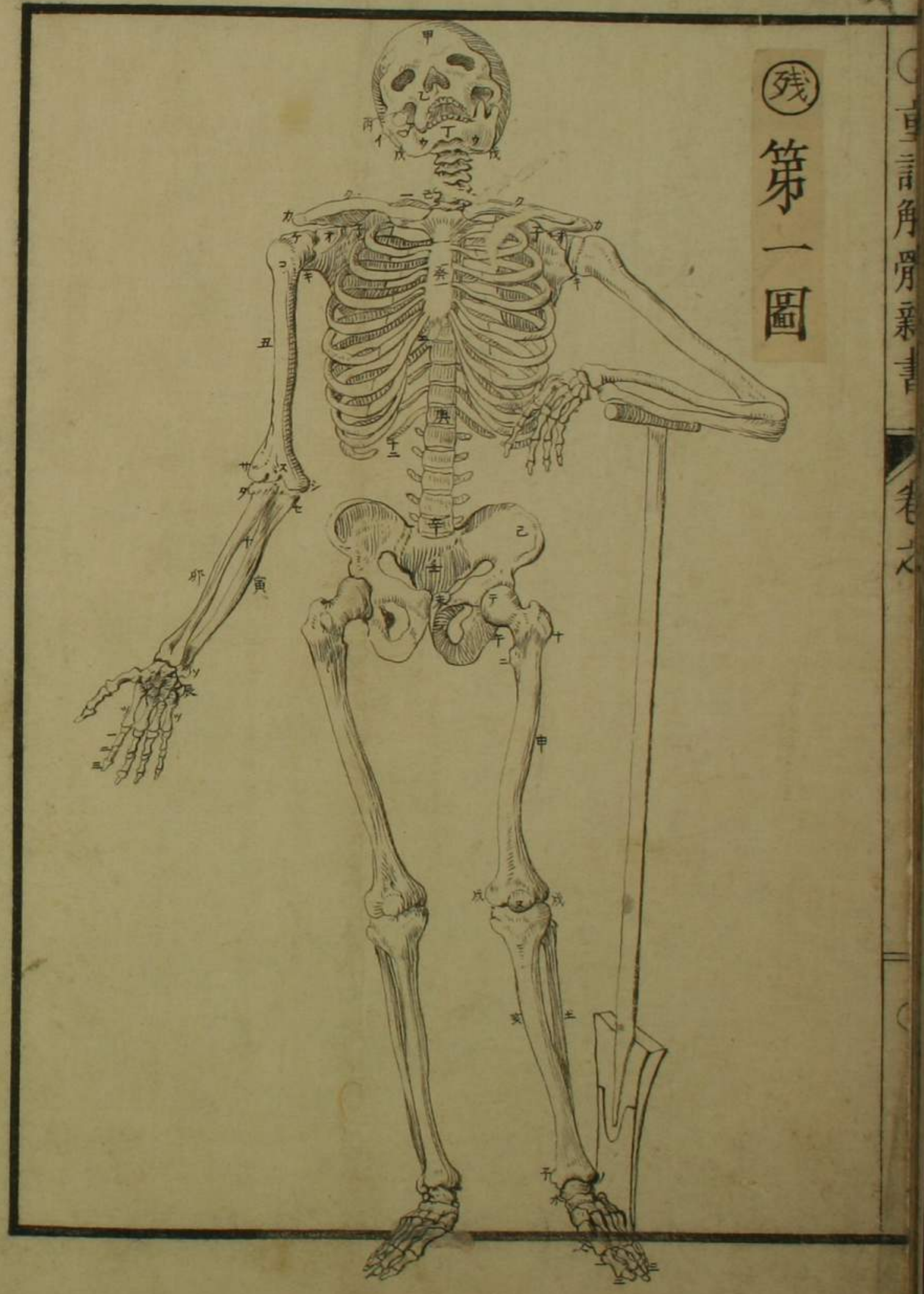

直言解體新書 卷之六

耳篇圖

仰頭骨



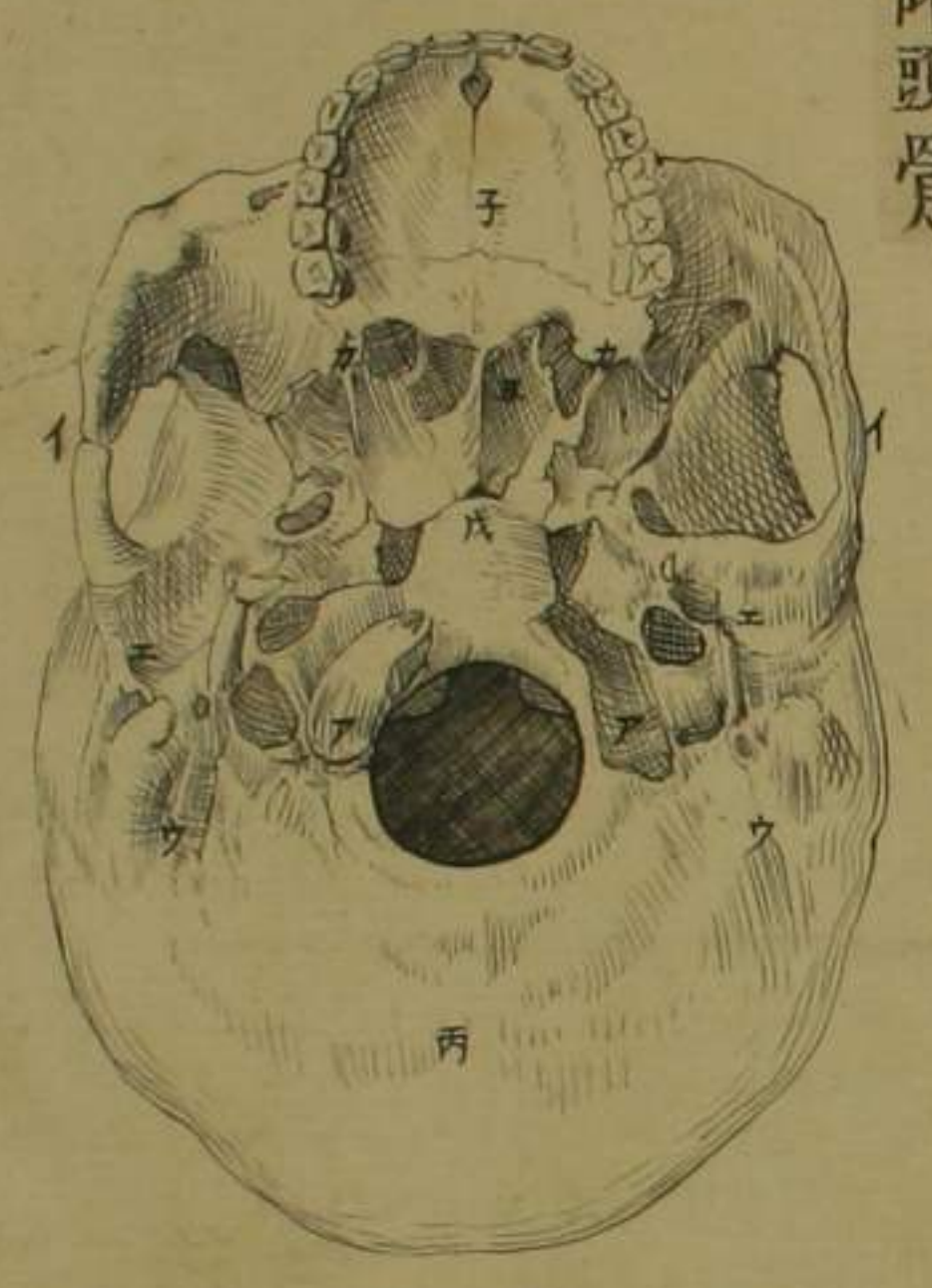

頭骨中斷



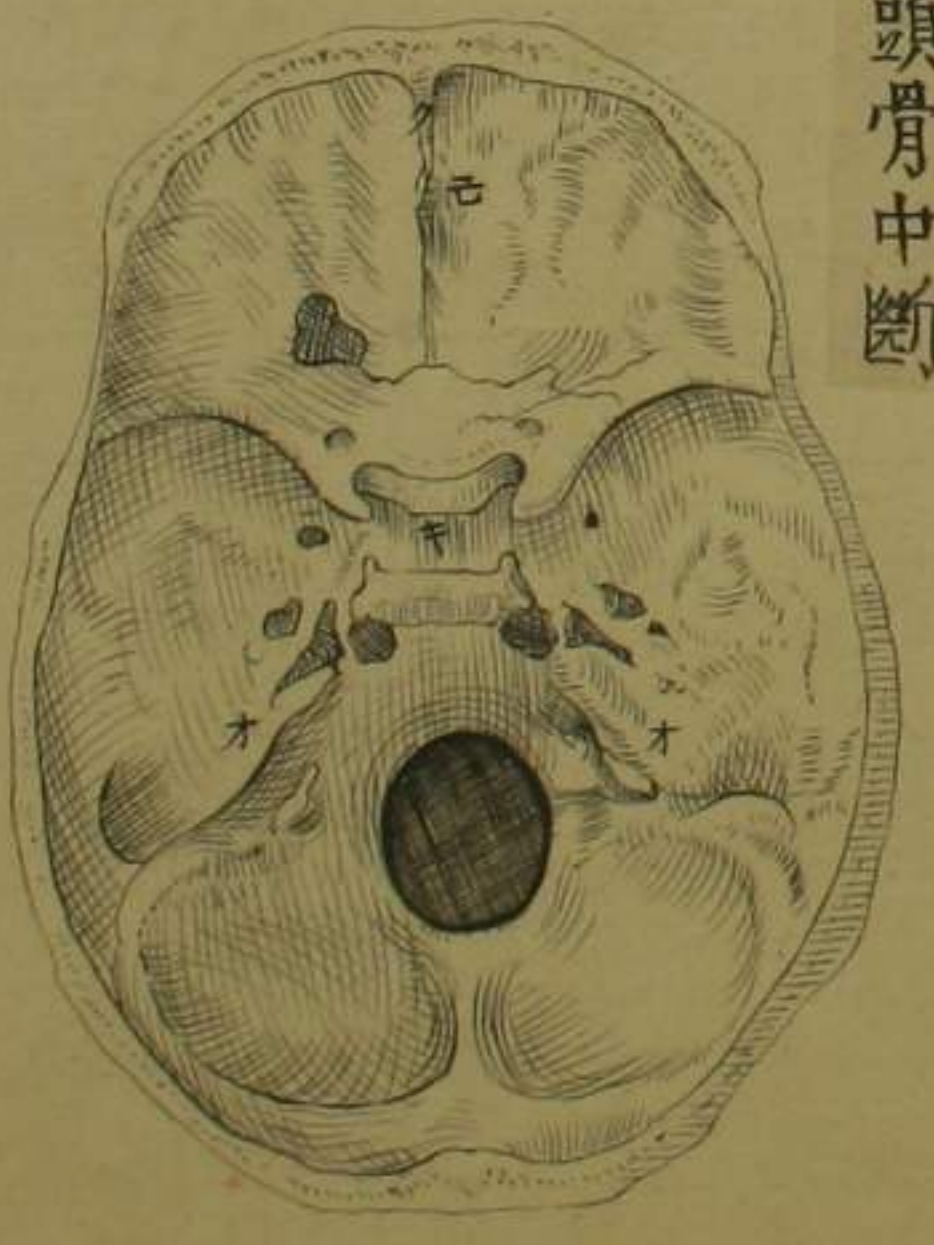

脊椎全形

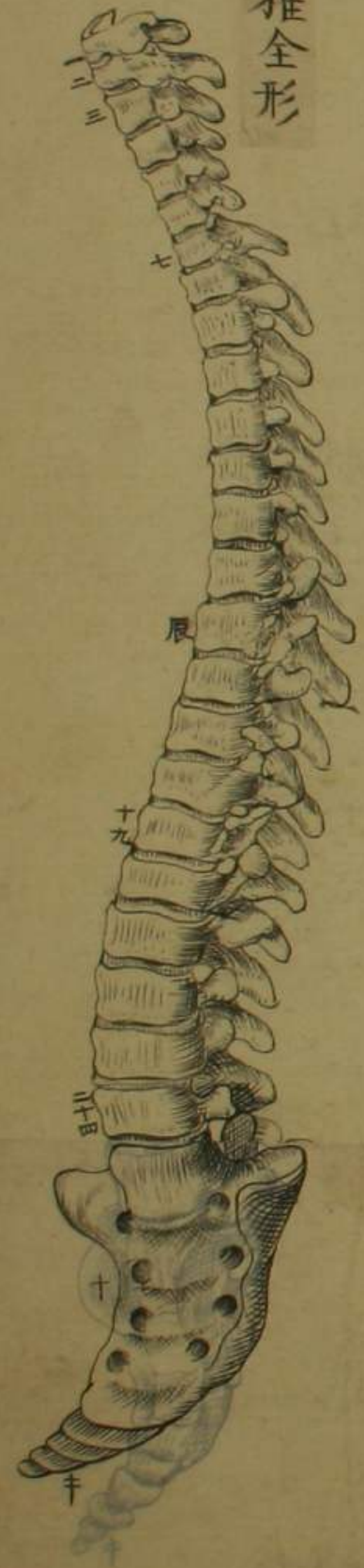

直丁解體新書 卷之六

薦

十

骨盆全圖



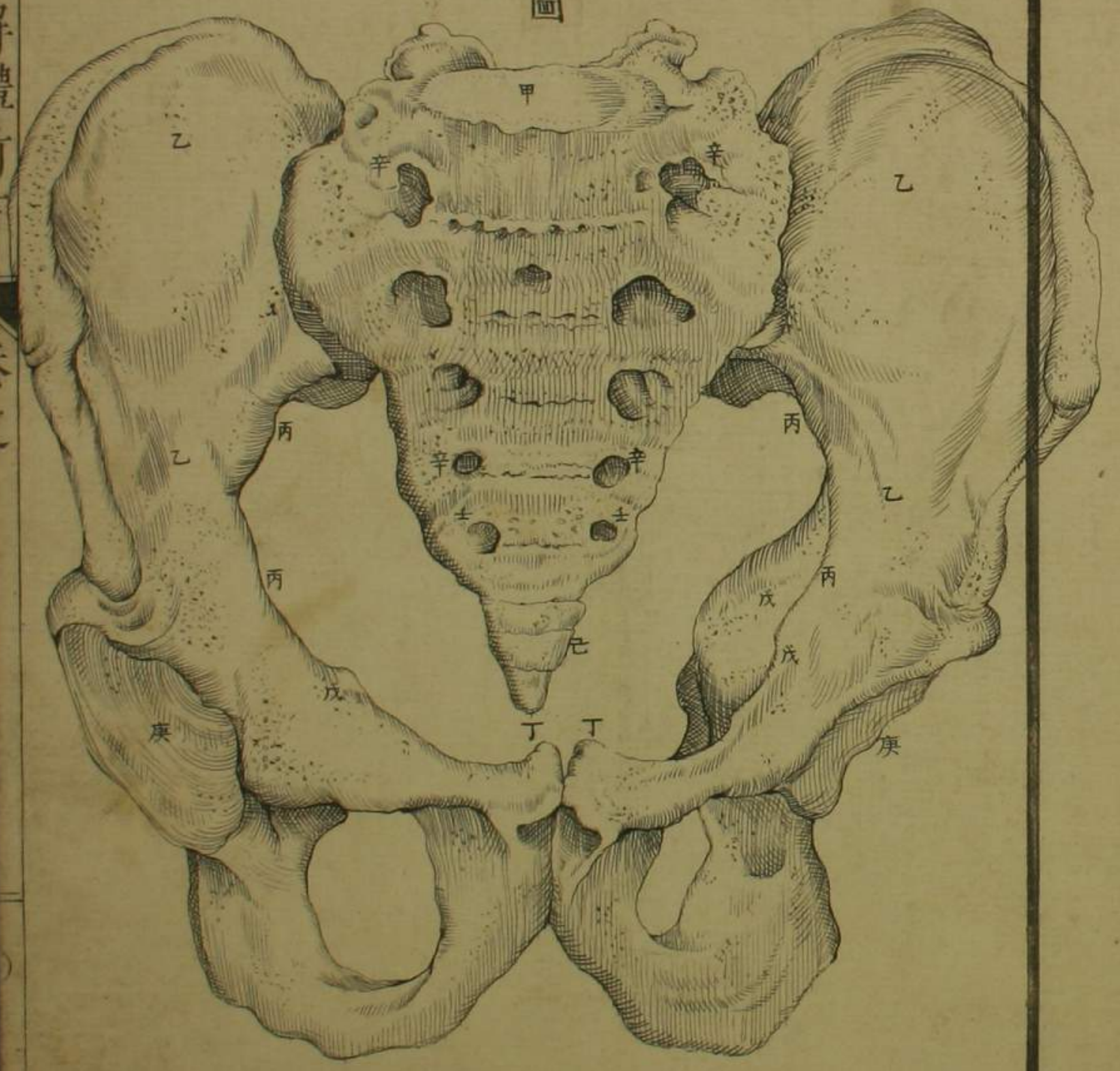

頂椎側面



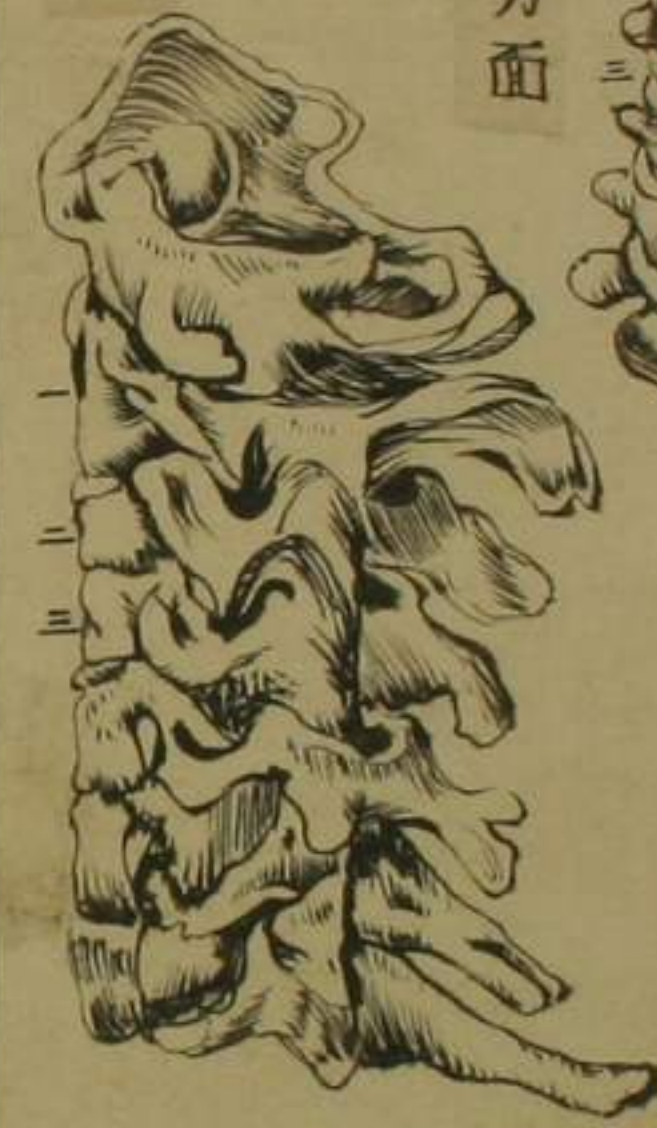

頂椎背面



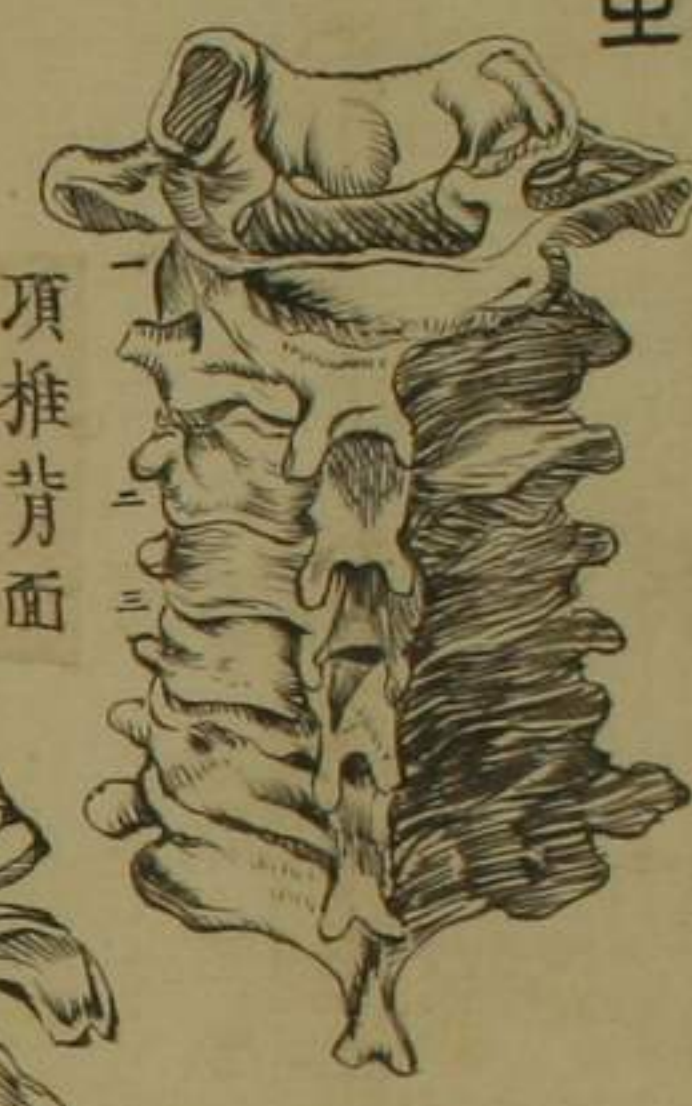

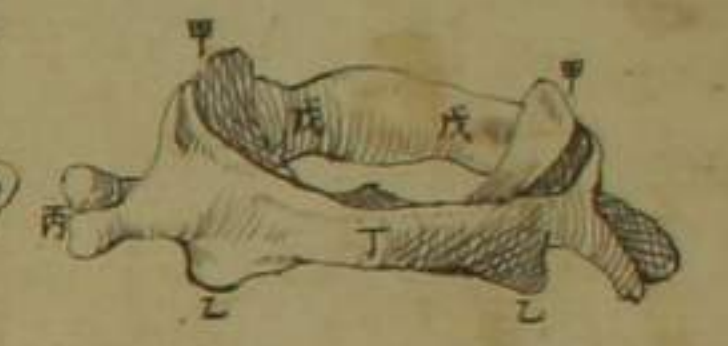

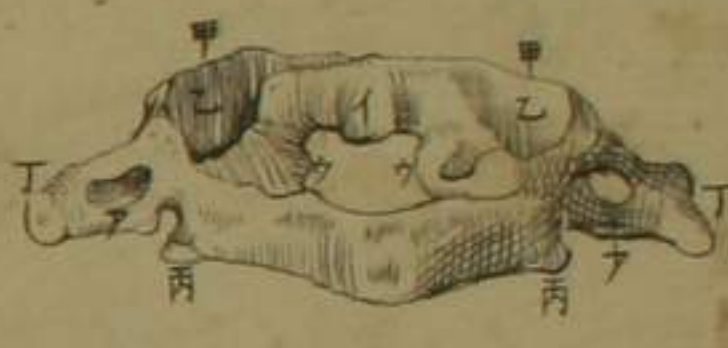

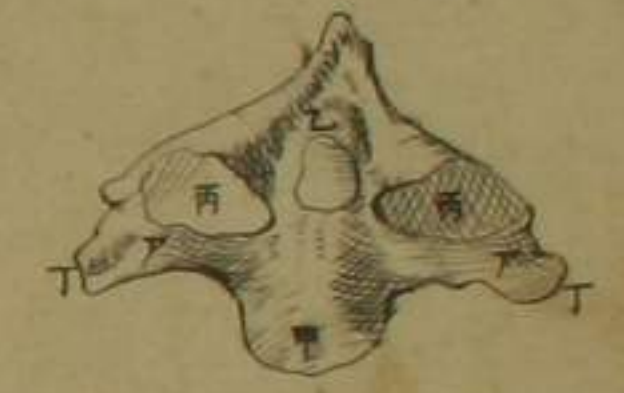

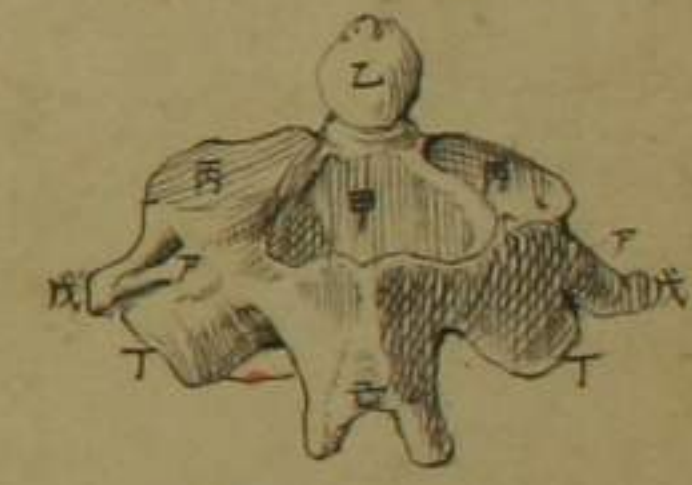

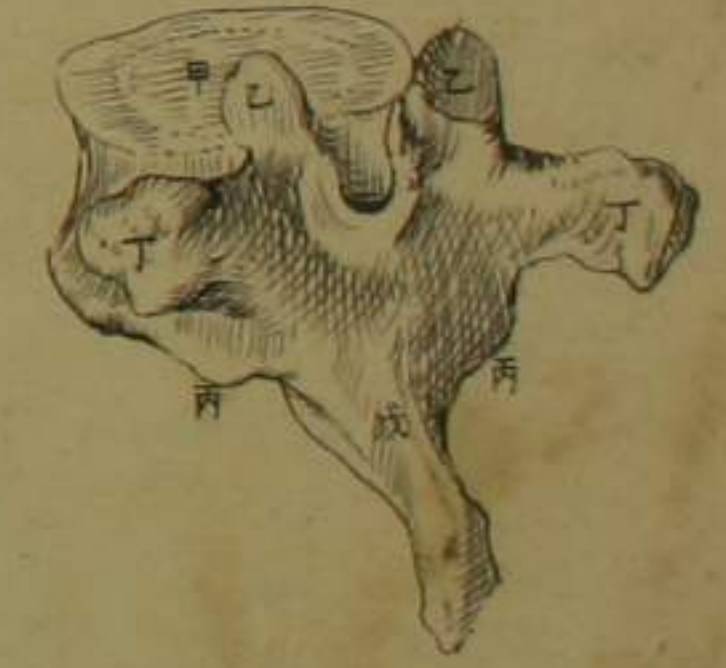

骶骨



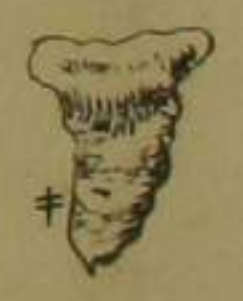

薦骨



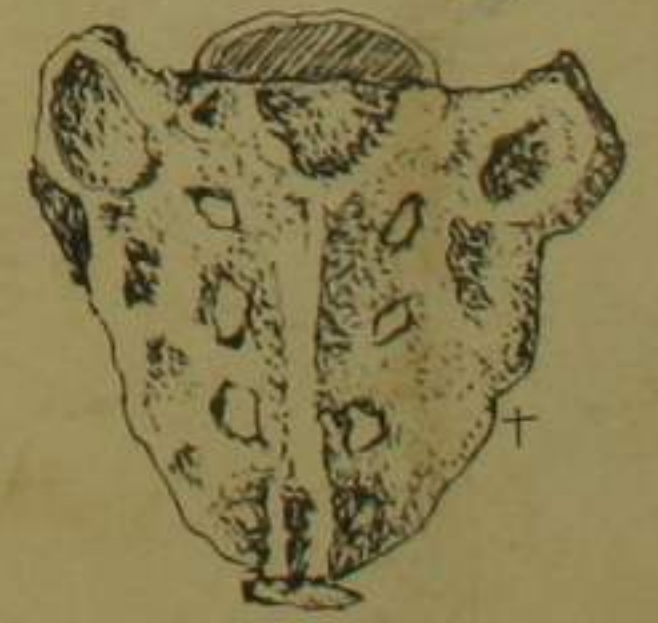

第三圖



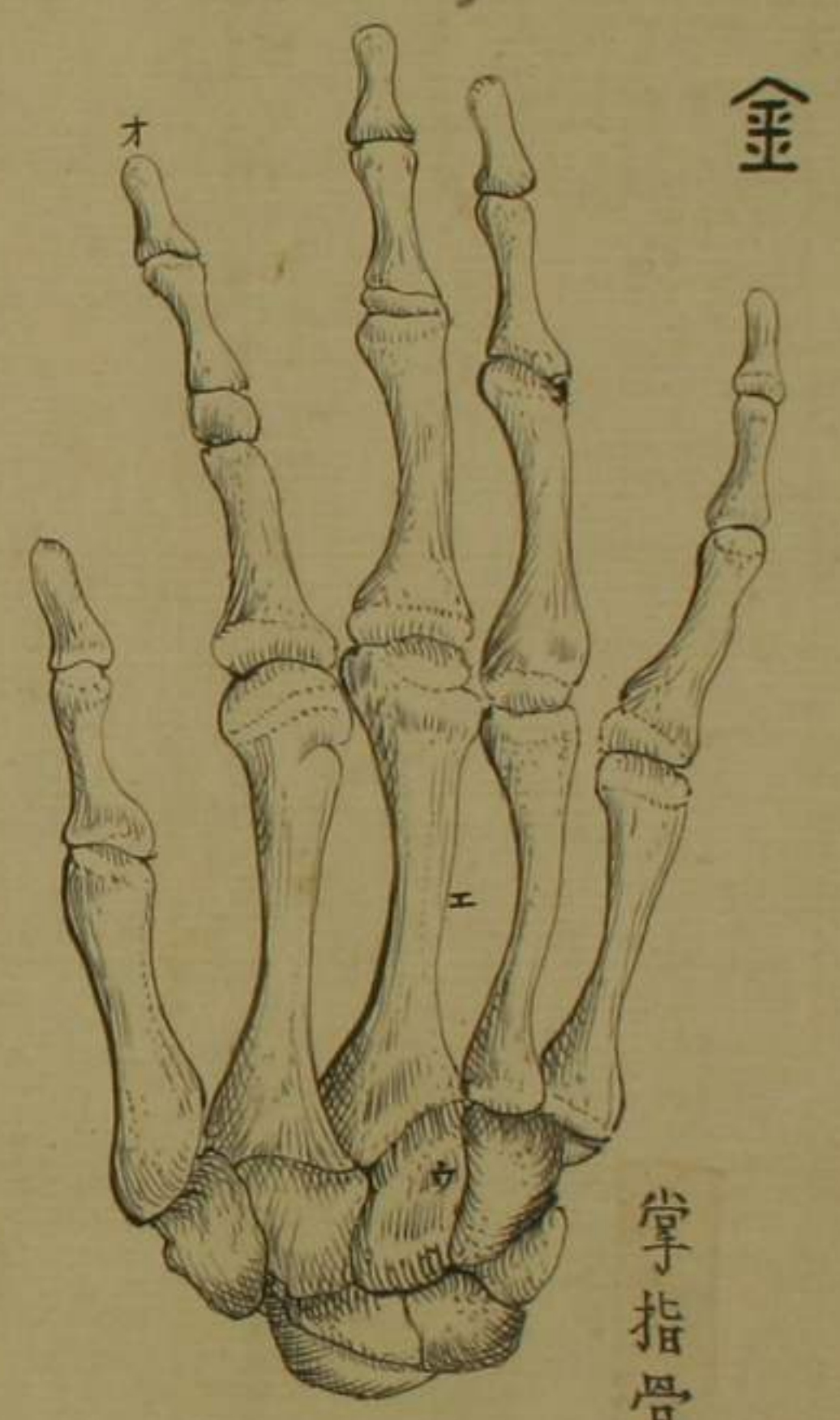

爪



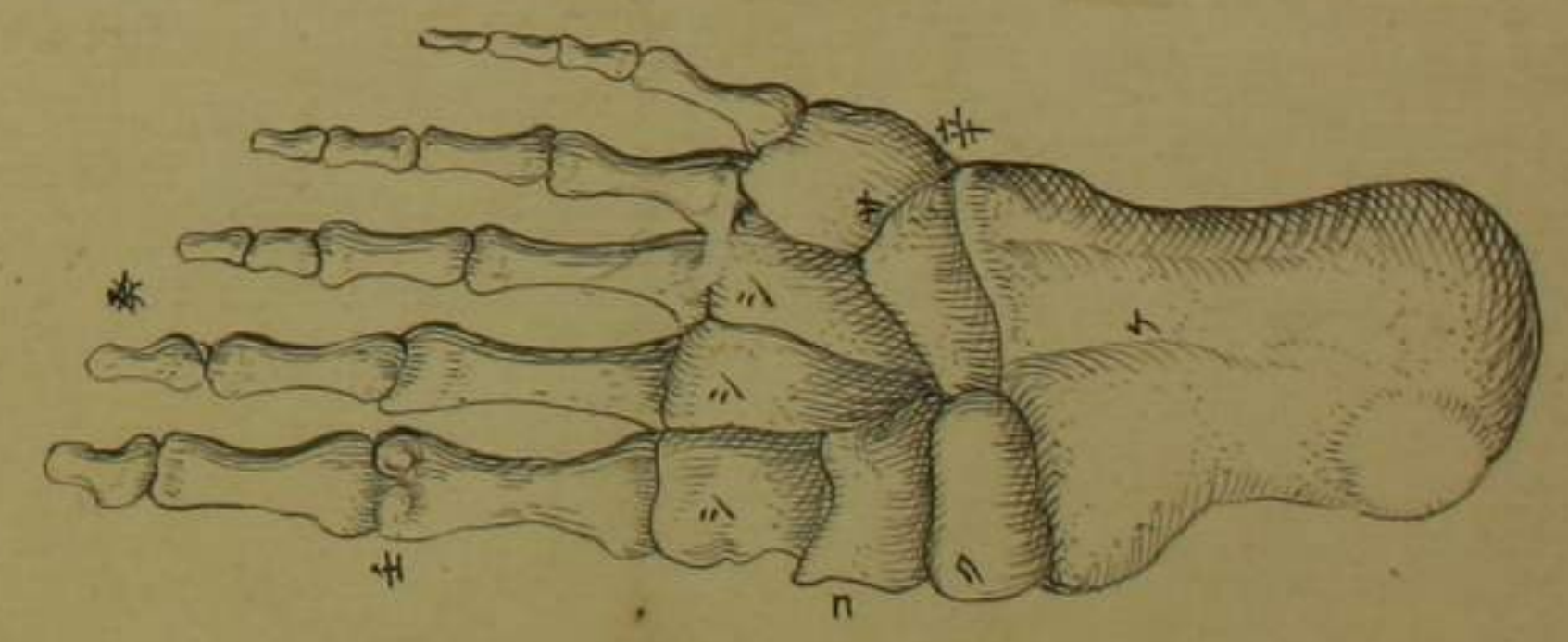

頭管並總被篇圖

剖分總被

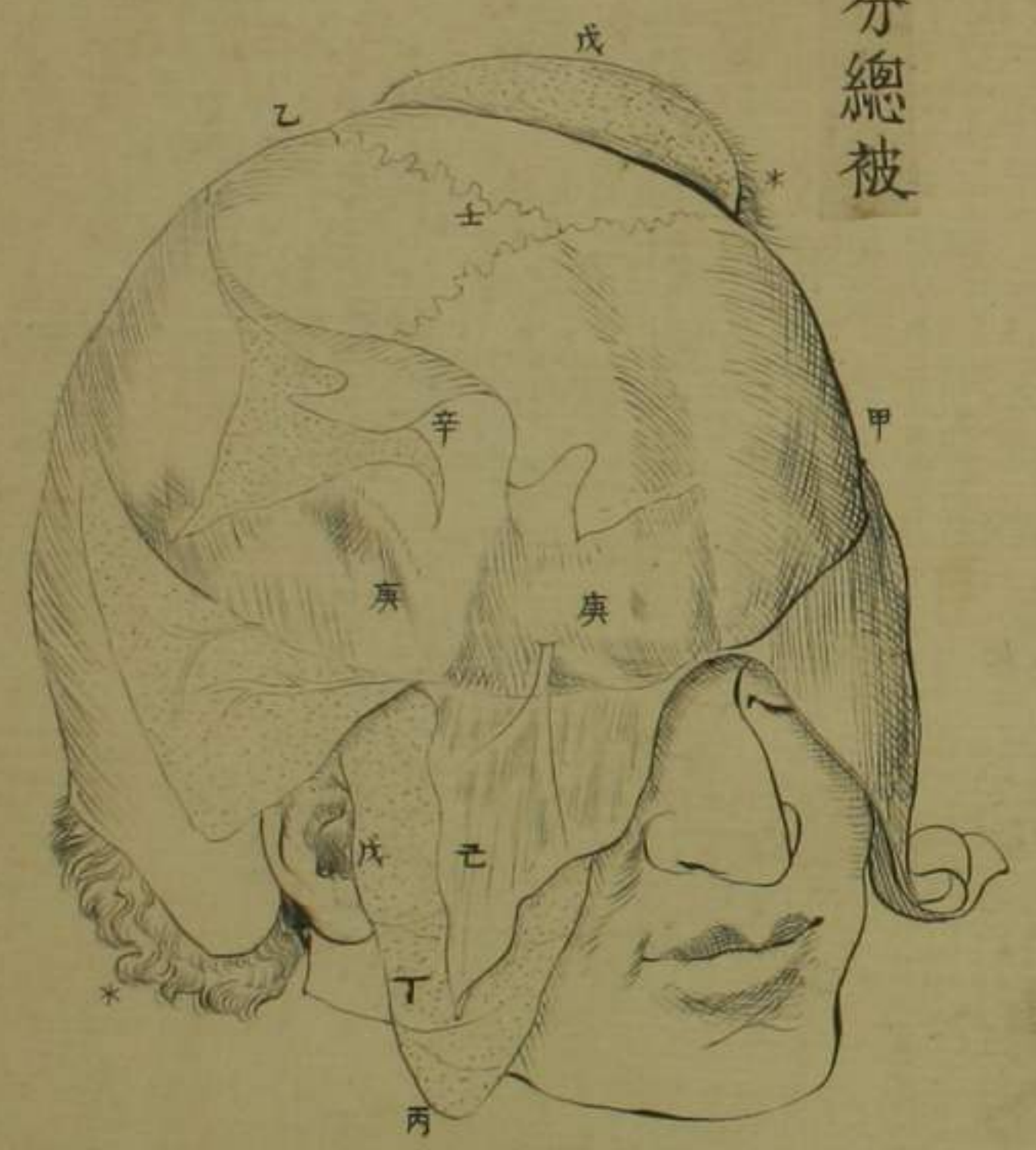

以顯微鏡視髮



口篇圖

仰頭示口內



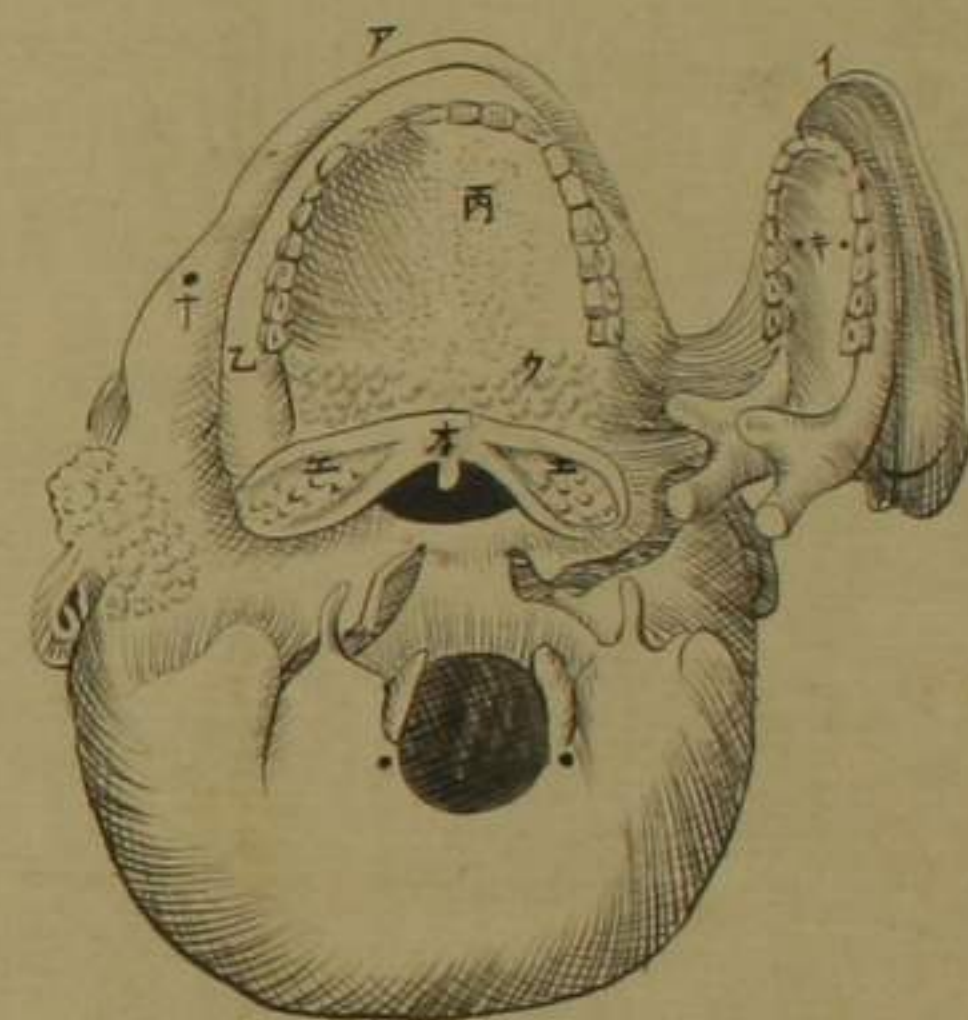

示唾管

腦及神經篇圖

揭鎌管視腦罅



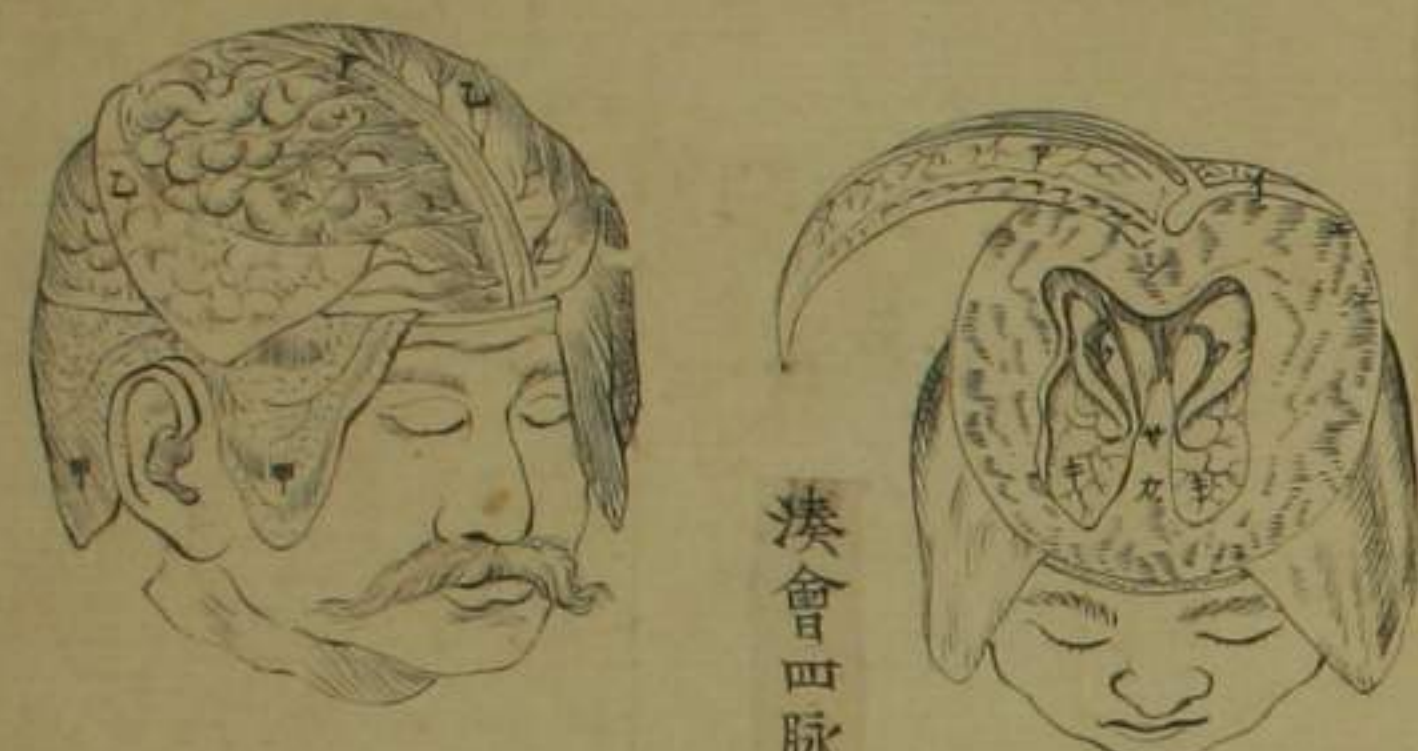

湊會四脉管



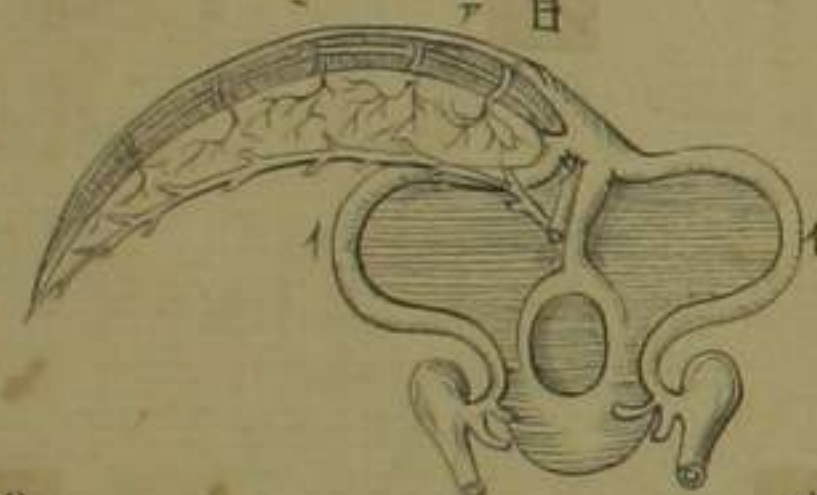

腦表面



腦裏面



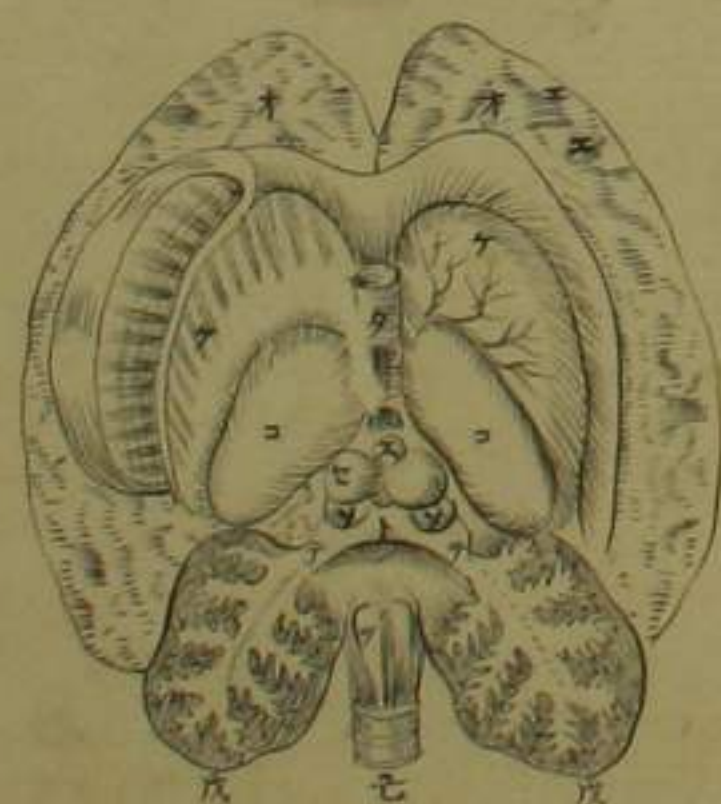

示神經從腦下脊髓



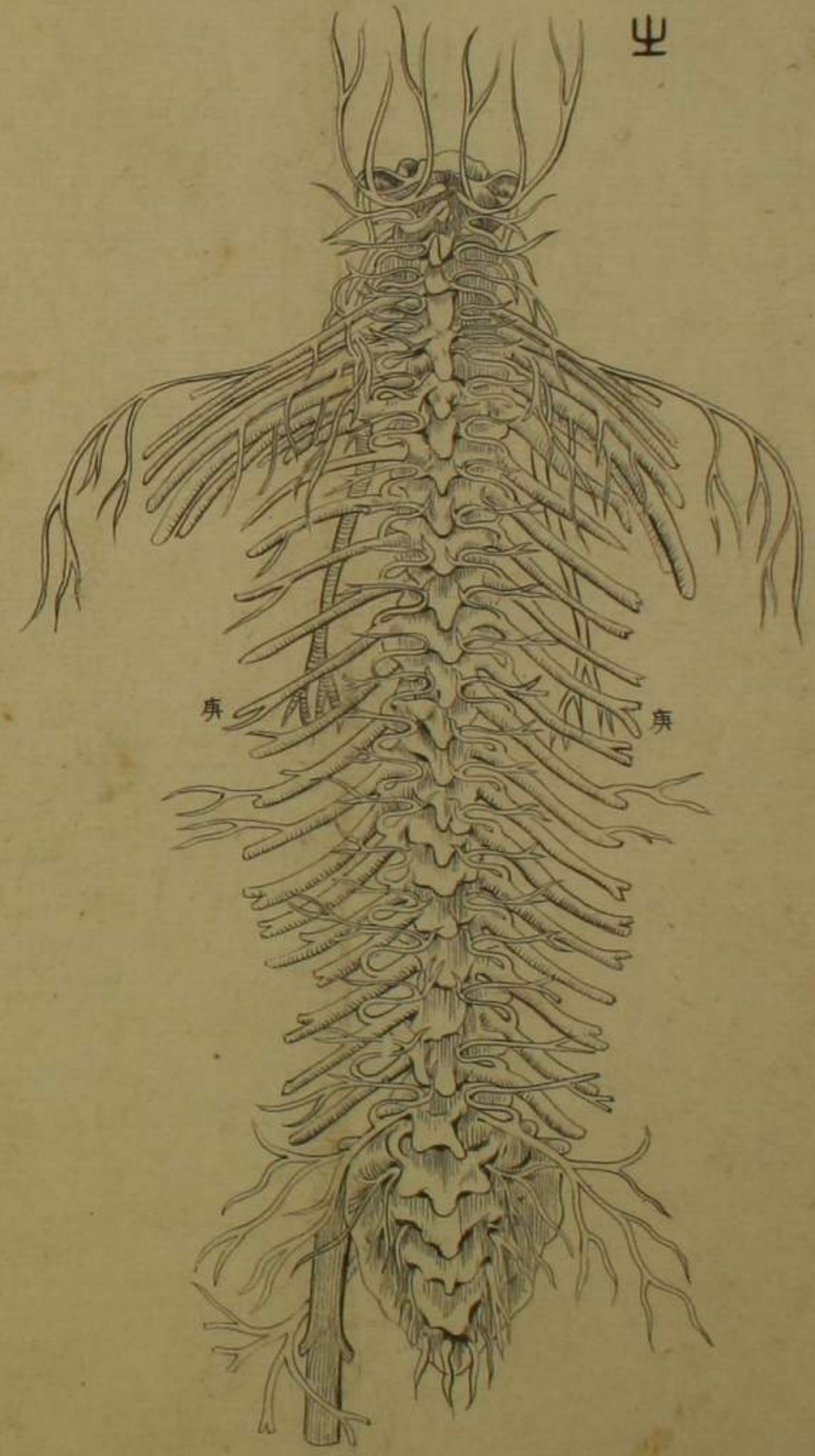

十

歐

神經全圖



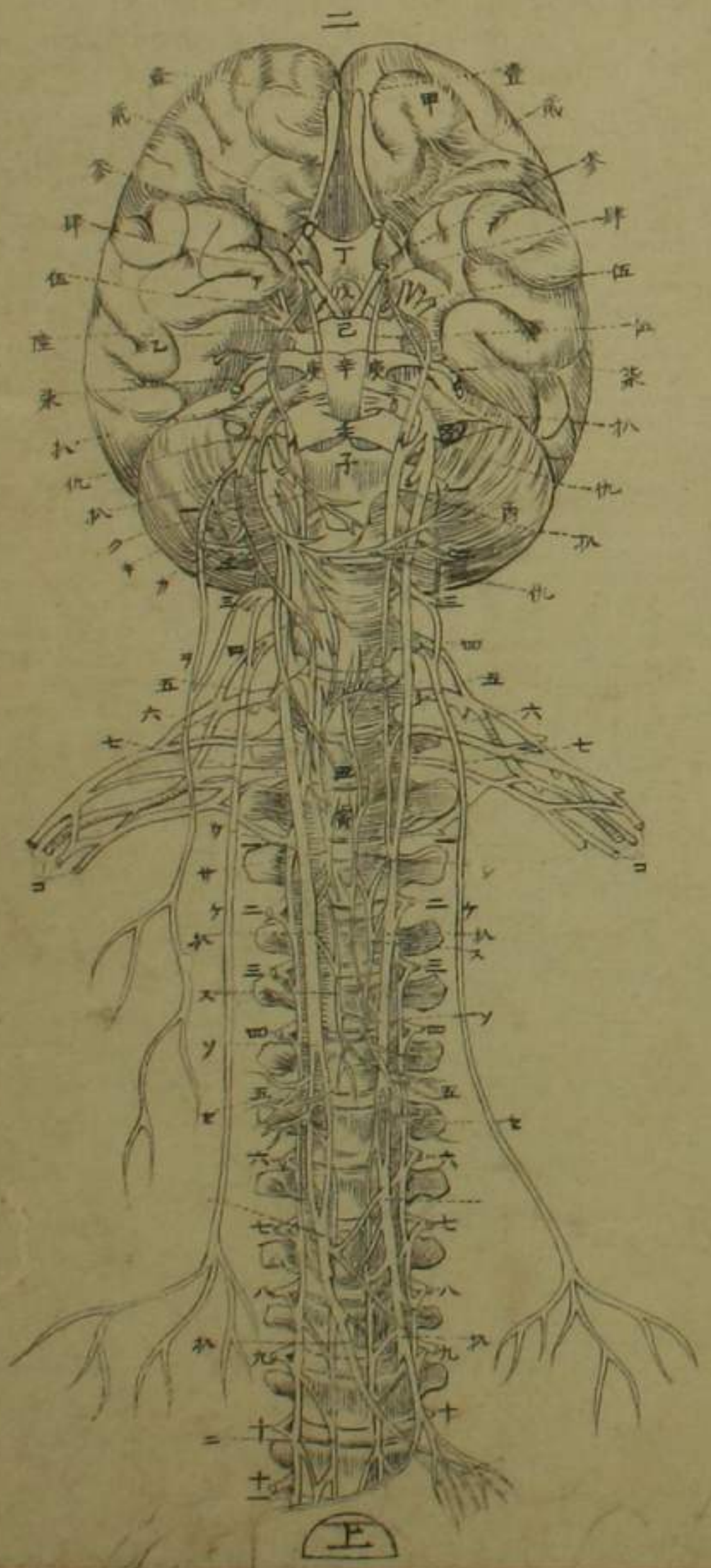

此全
子
改

八

眼目篇圖



示臉筋



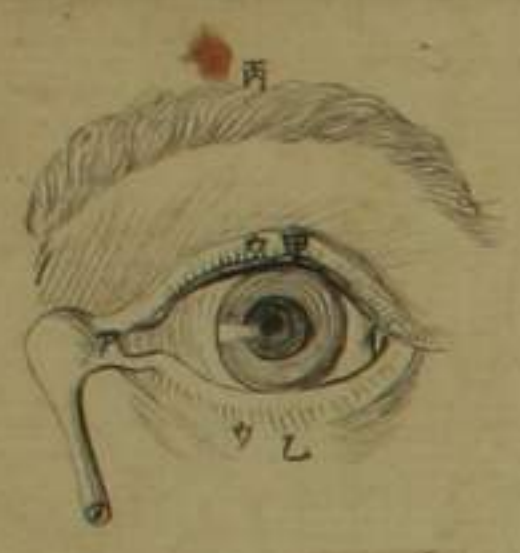

歐眼膜內面圖十版



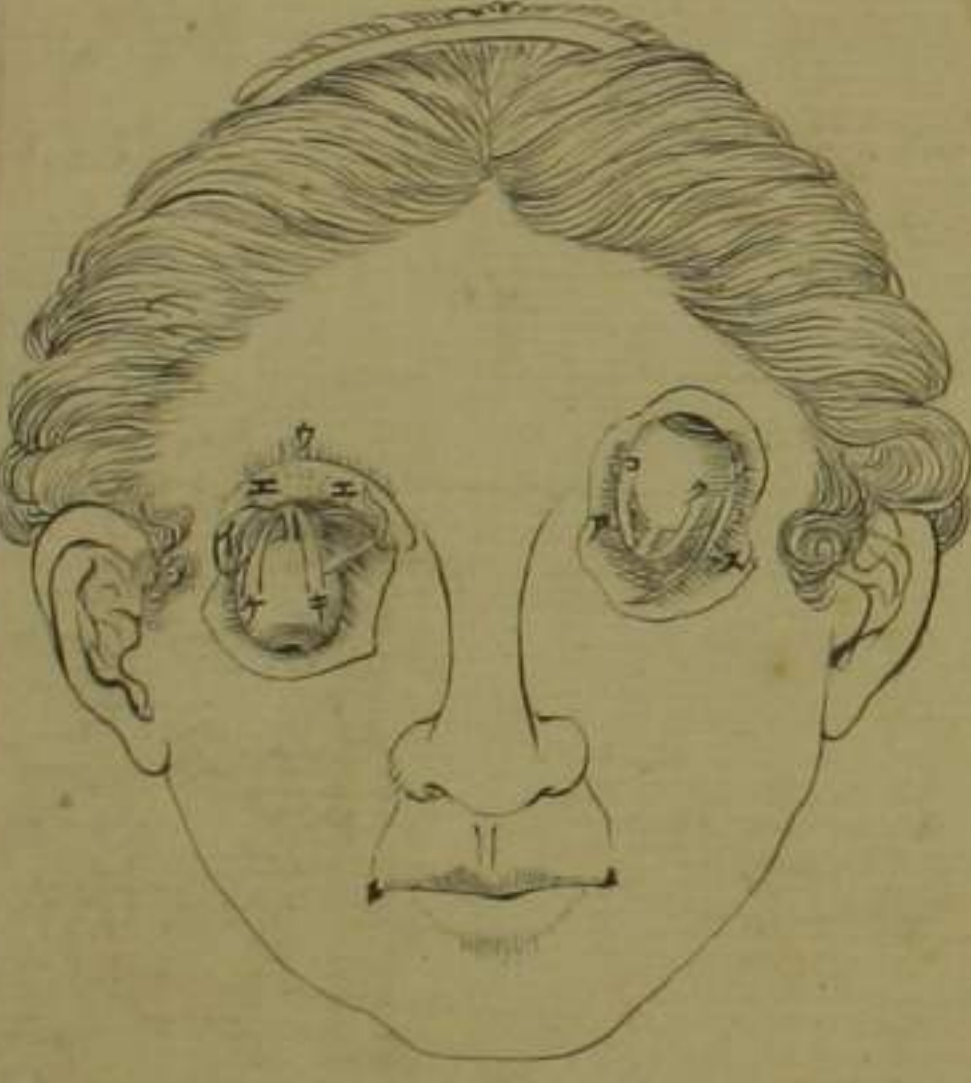

眼目內景

眼球諸液



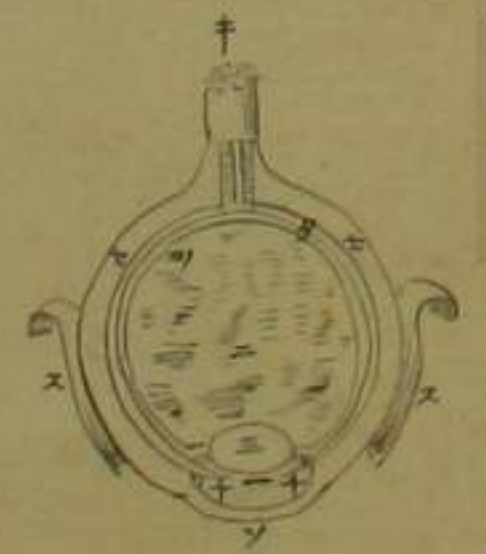

眼目諸液

六筋及鑿神經



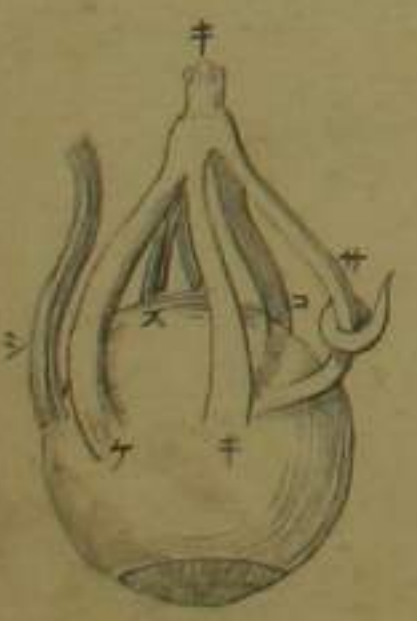

七

重言解骨新書 卷之

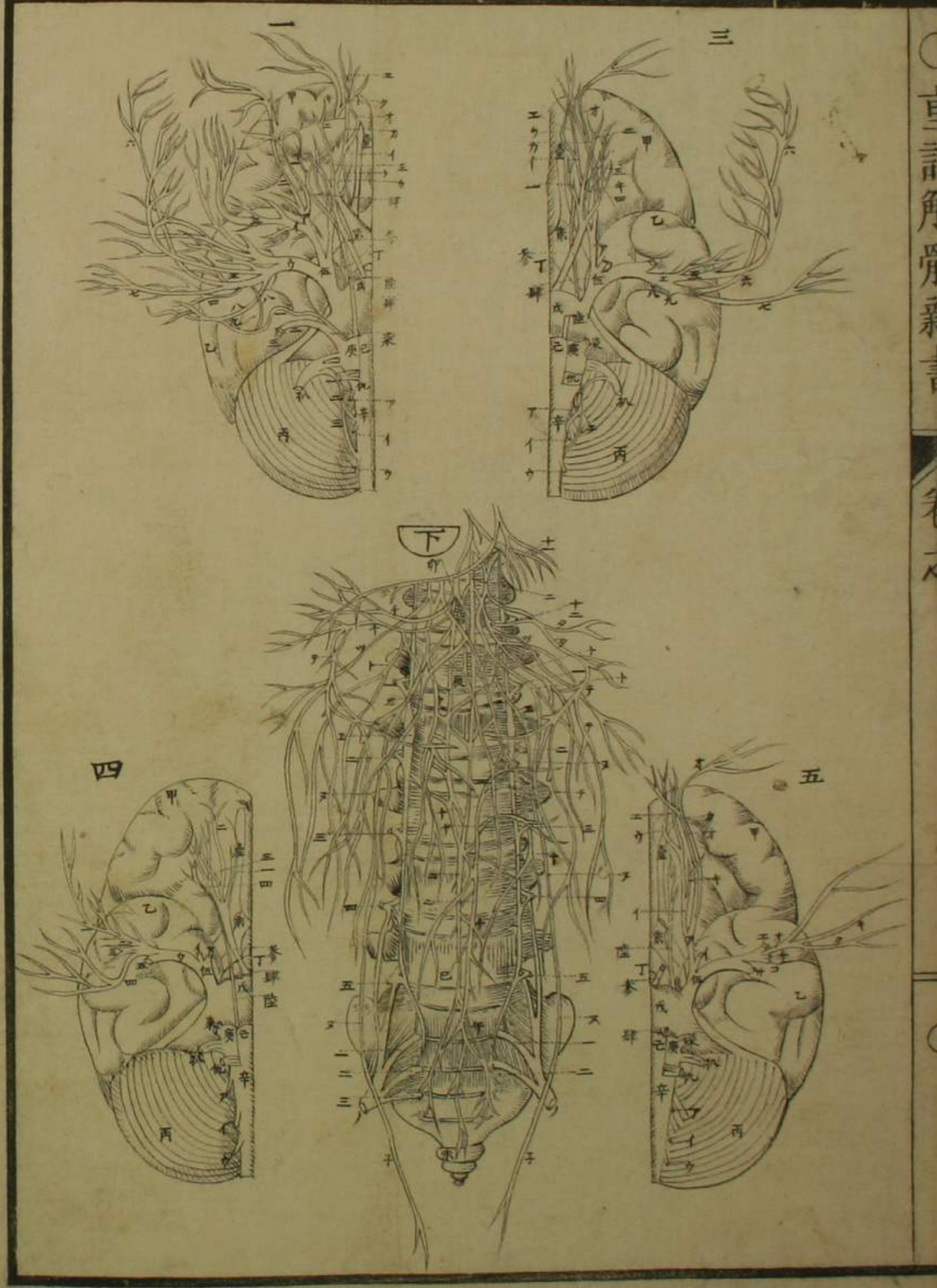

鼻篇圖

側面



正面



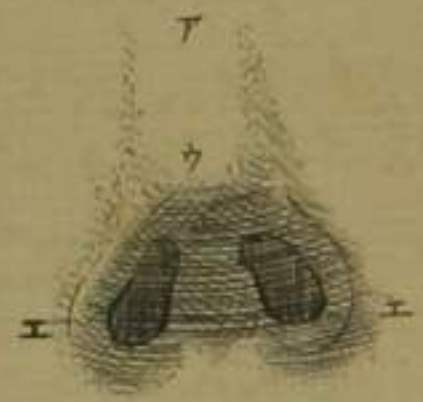

軟骨連續



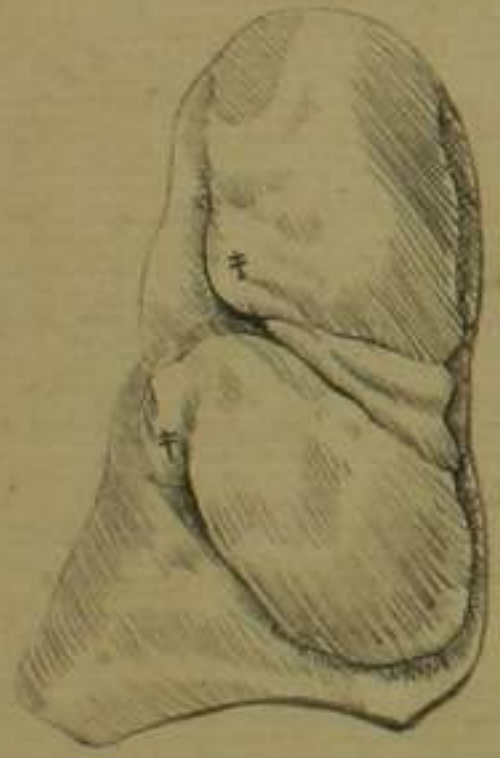

視諸骨及液膜



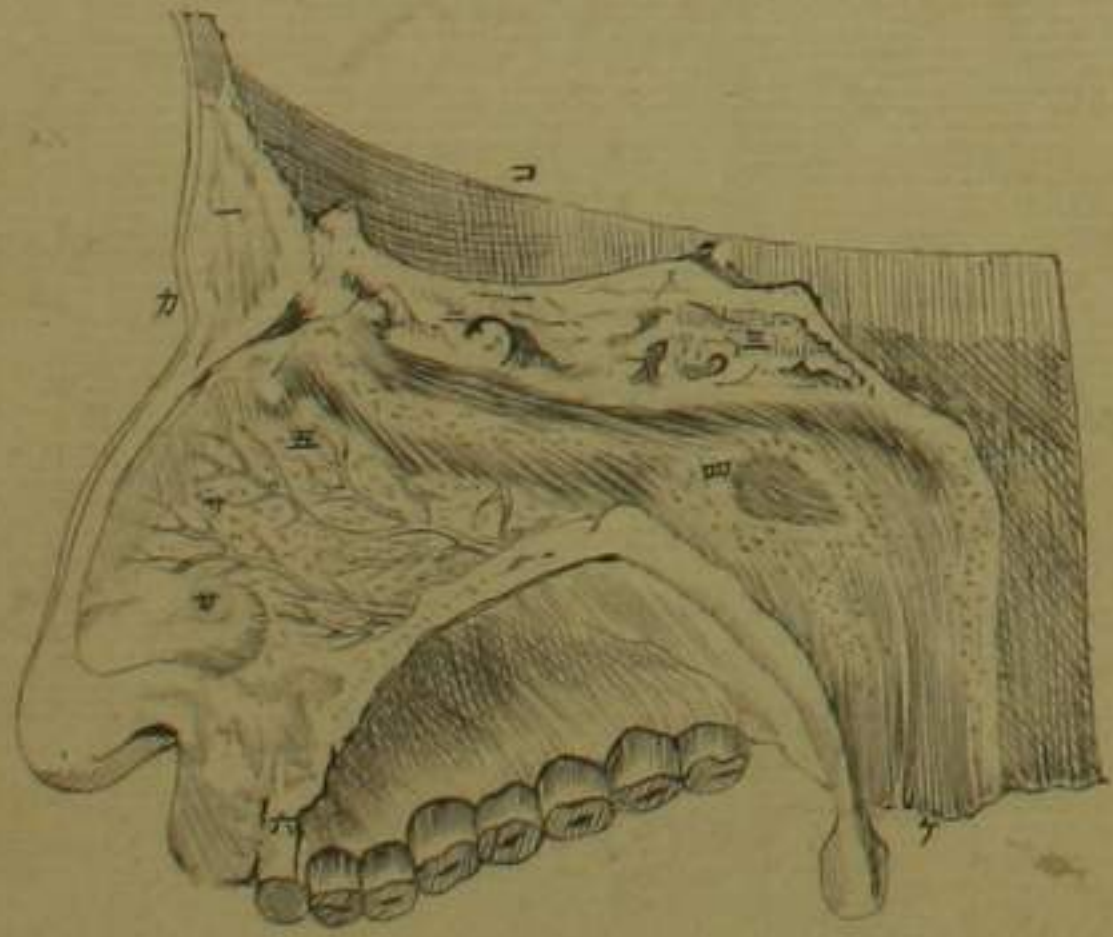

丁九

卷之二

耳底全形



外部全形



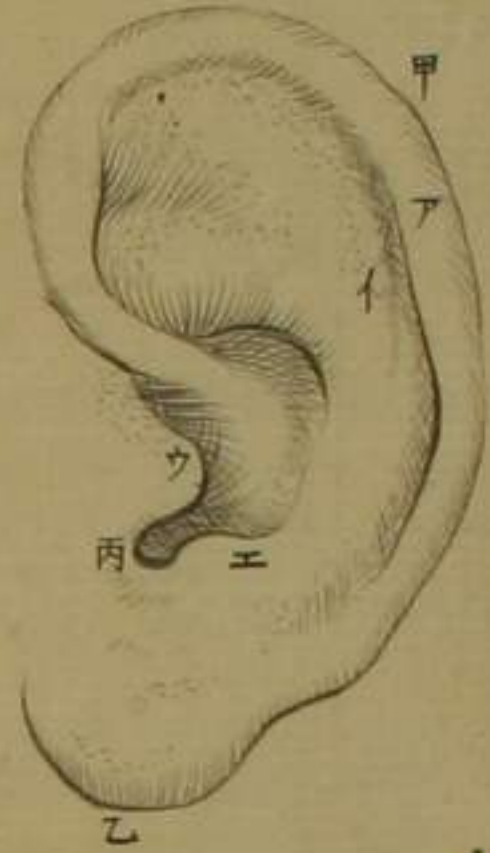

聽骨懸膜後



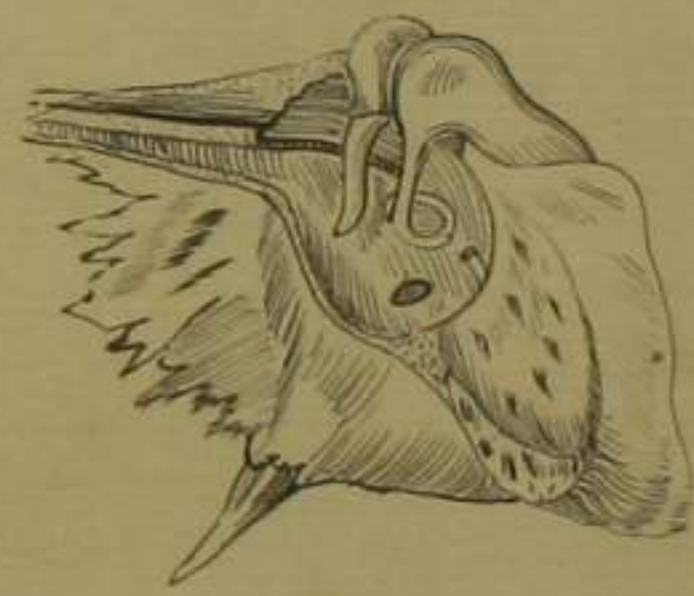

面膜懸



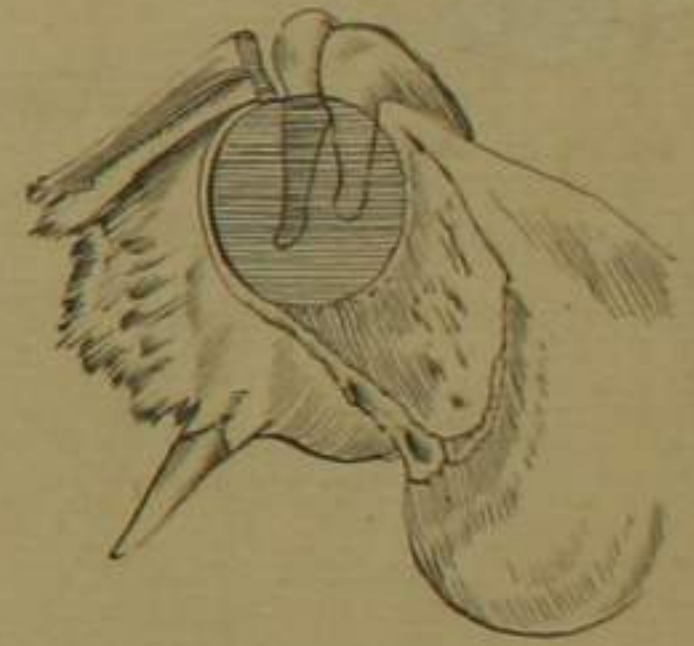

視諸骨

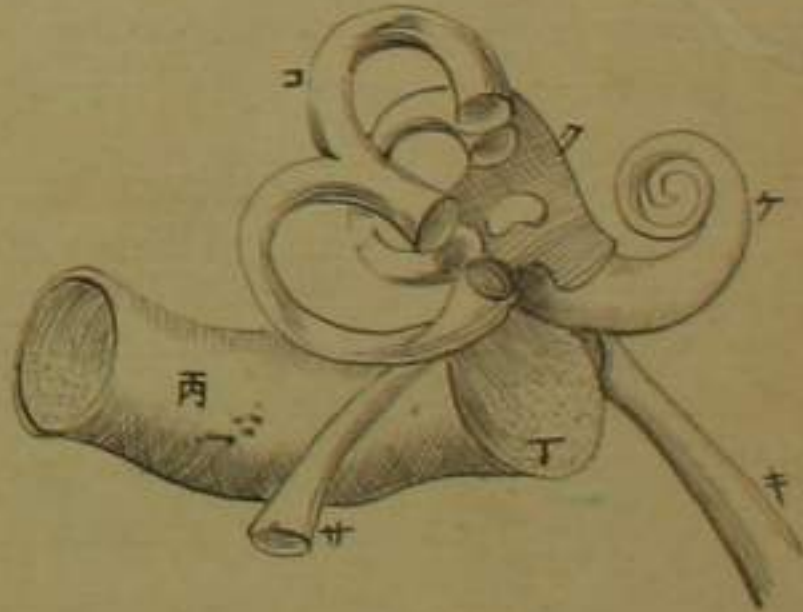

視耳底膜後

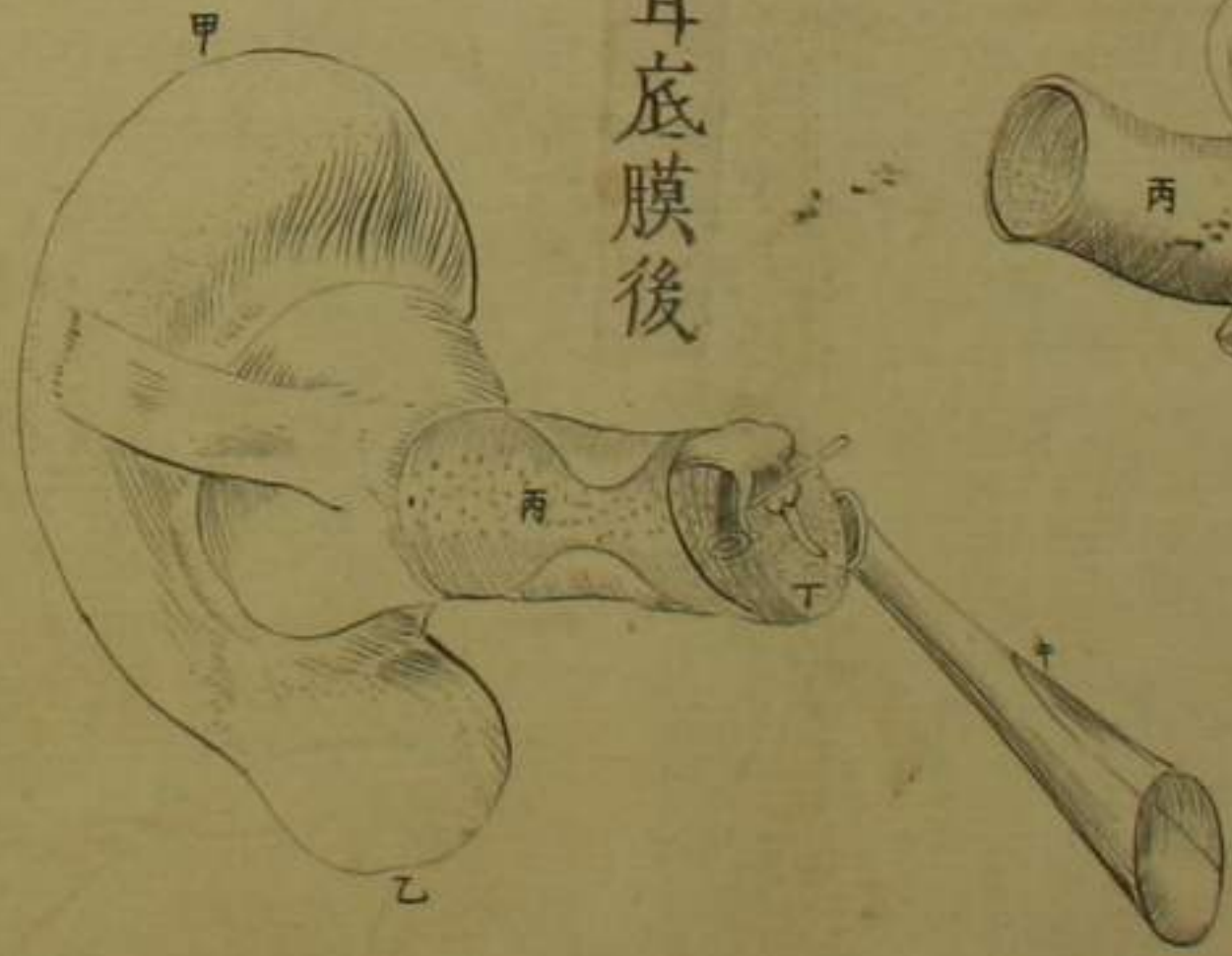

舌篇圖

諸膜水羅及唾管



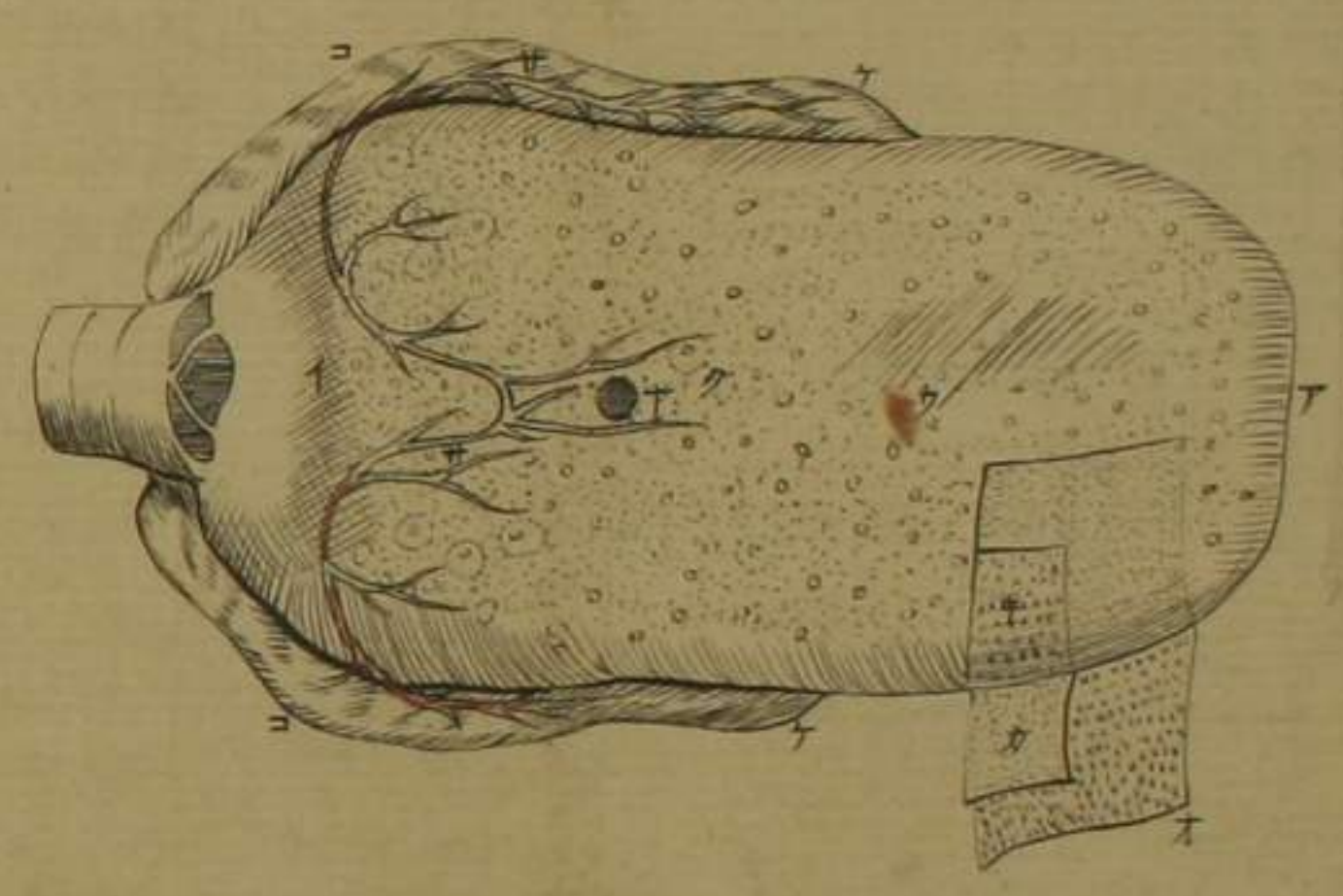

舌骨及諸筋

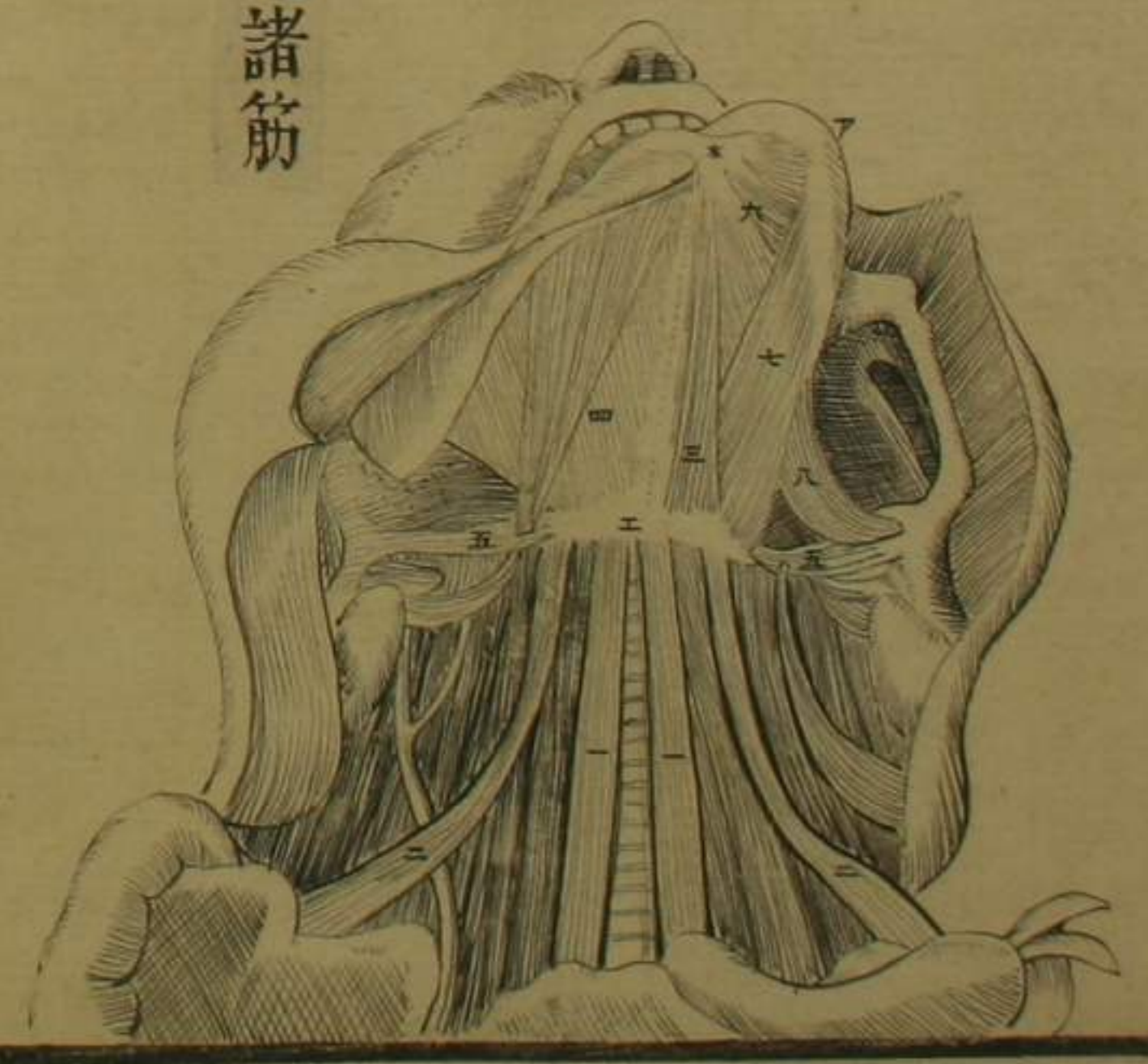

胸篇圖

乳房內景



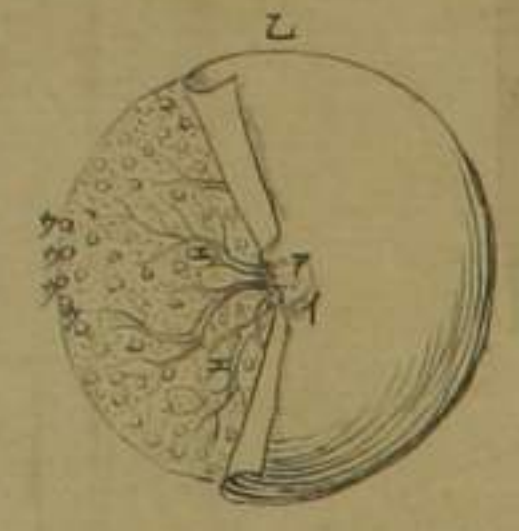

歌 膈全圖



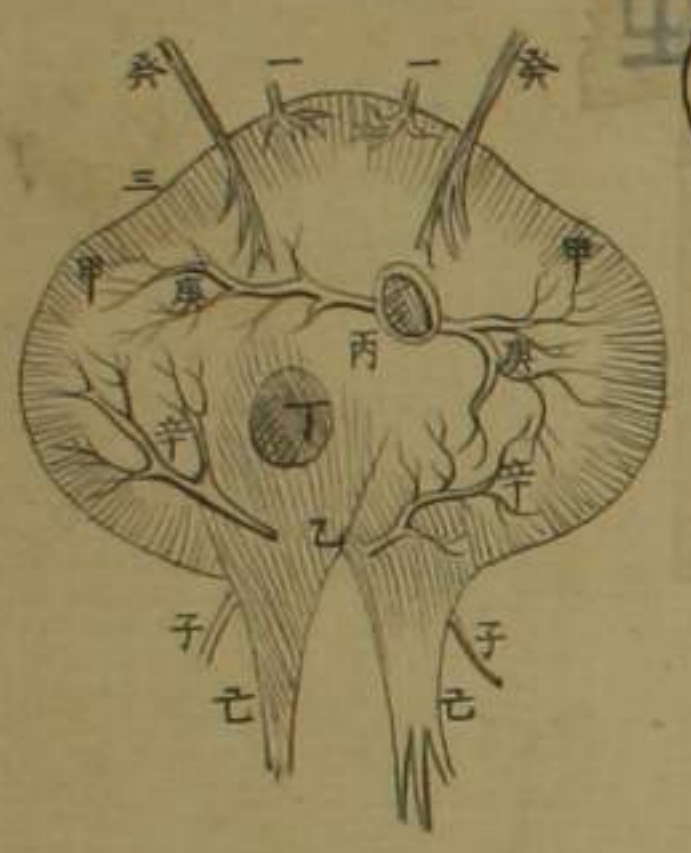

披胸肋骨視其內

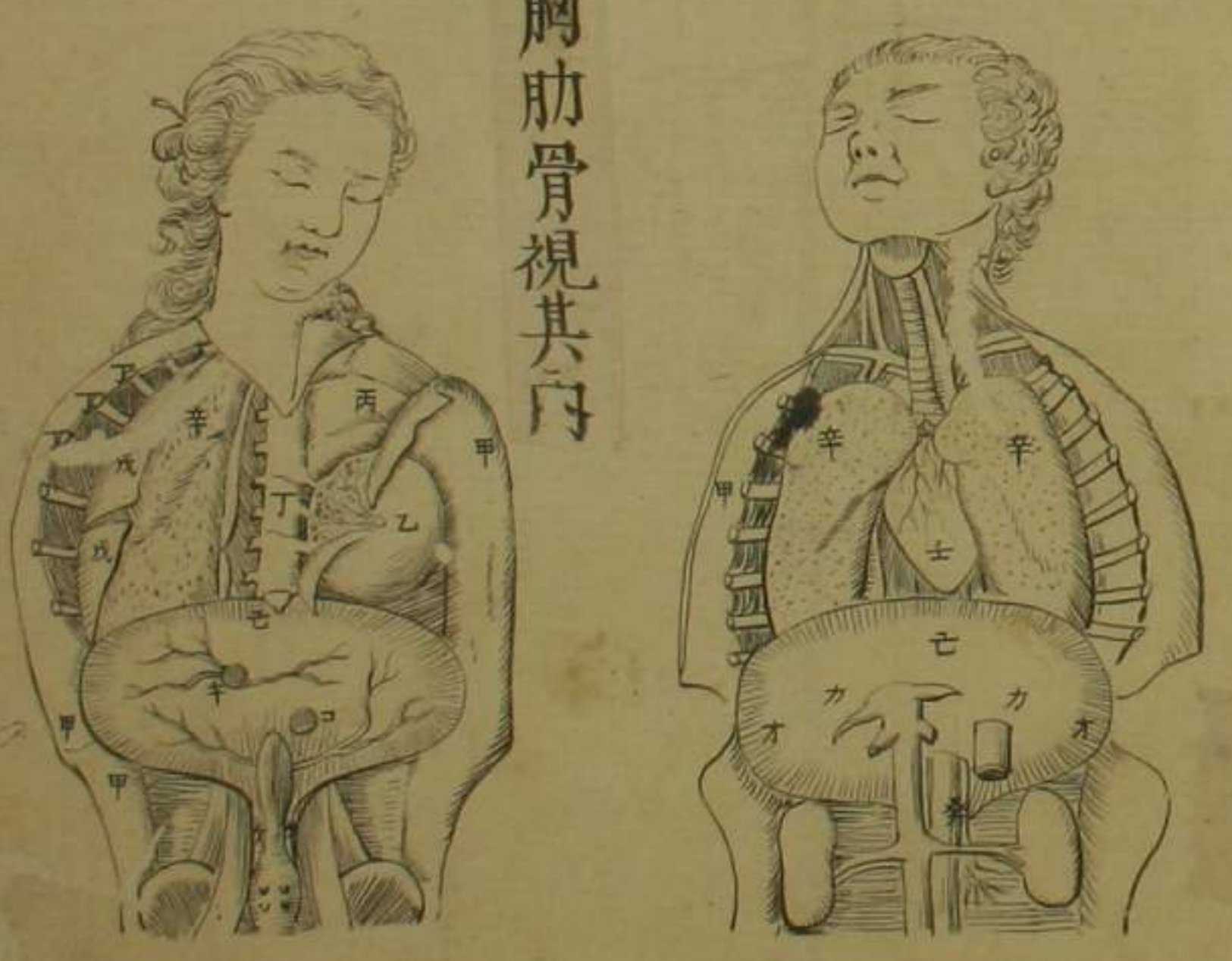

肺篇圖

氣管側面



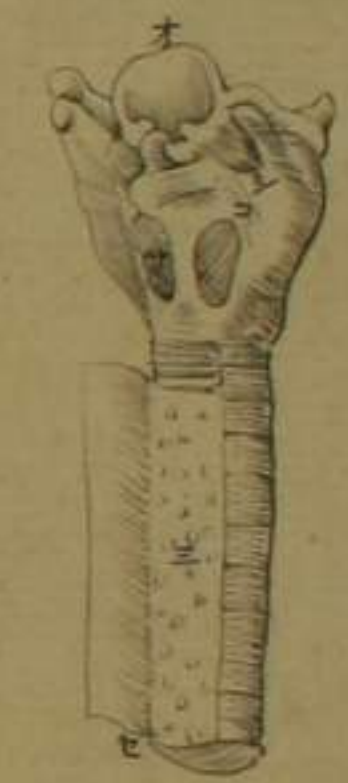

全形



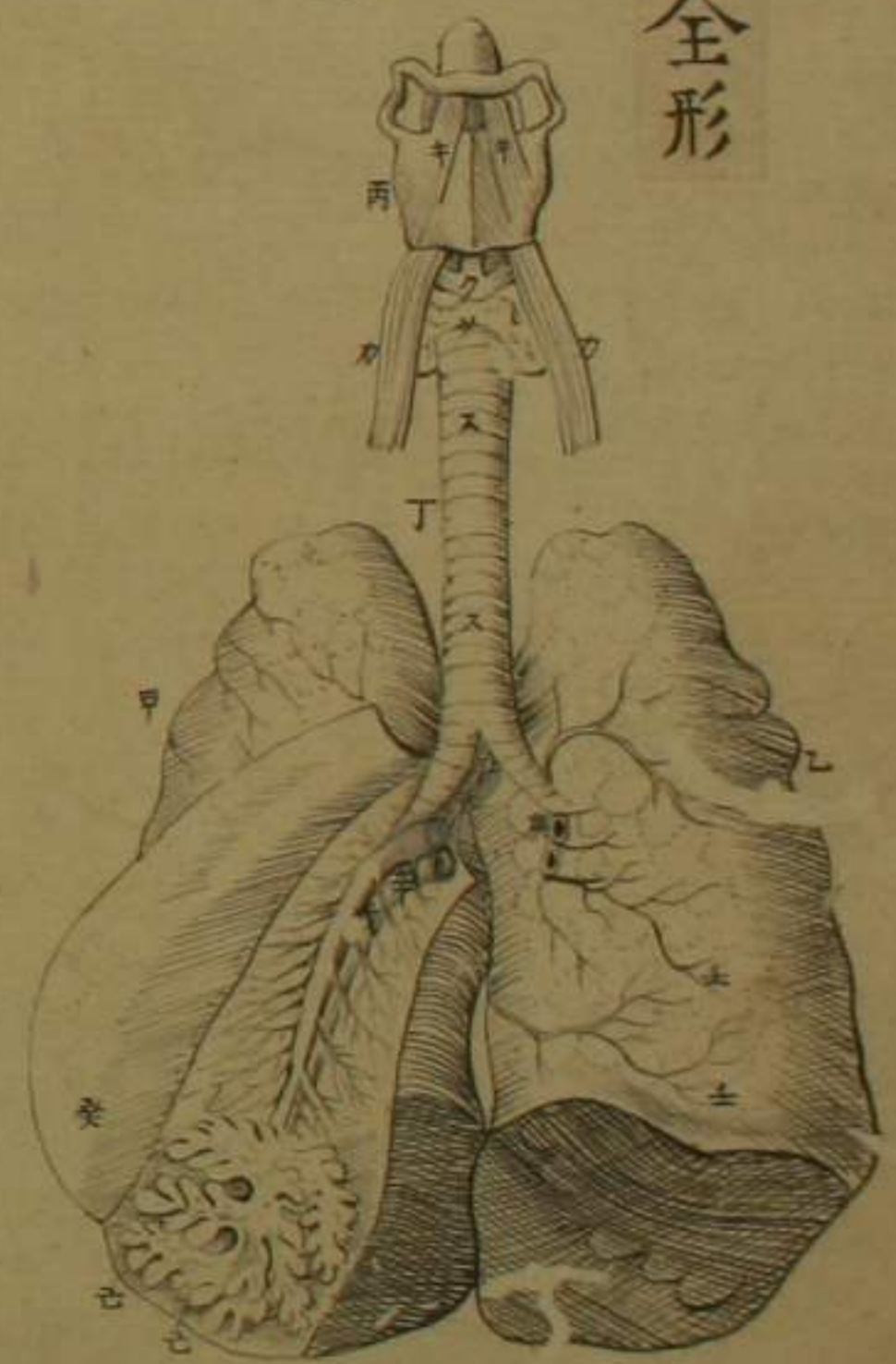

火



後面



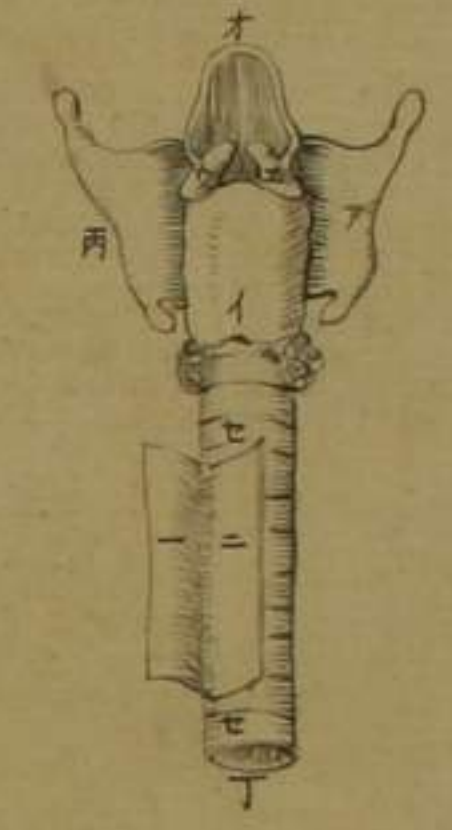

肺管小囊張為葡萄穗之狀

心篇圖

四脈管及心囊



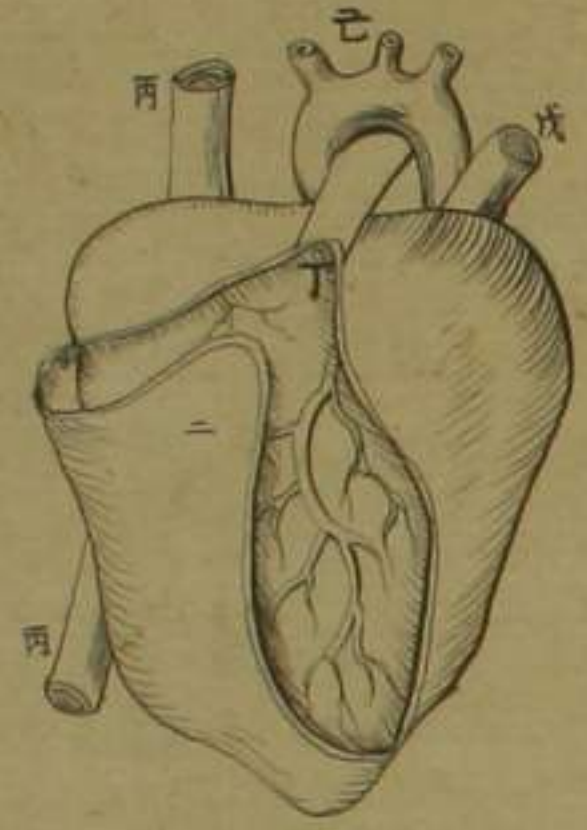

剝心囊視冠脈



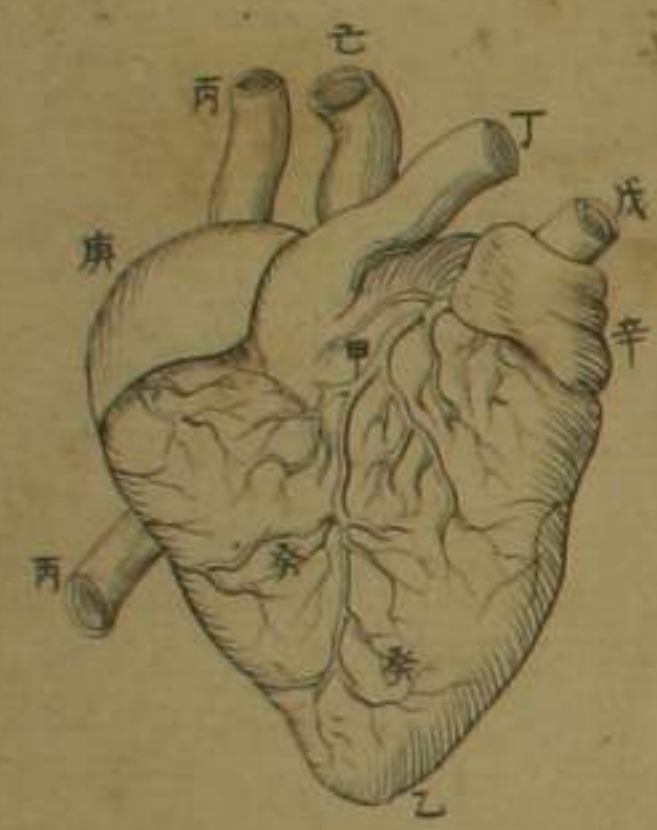

全形



心障膜



(勃)



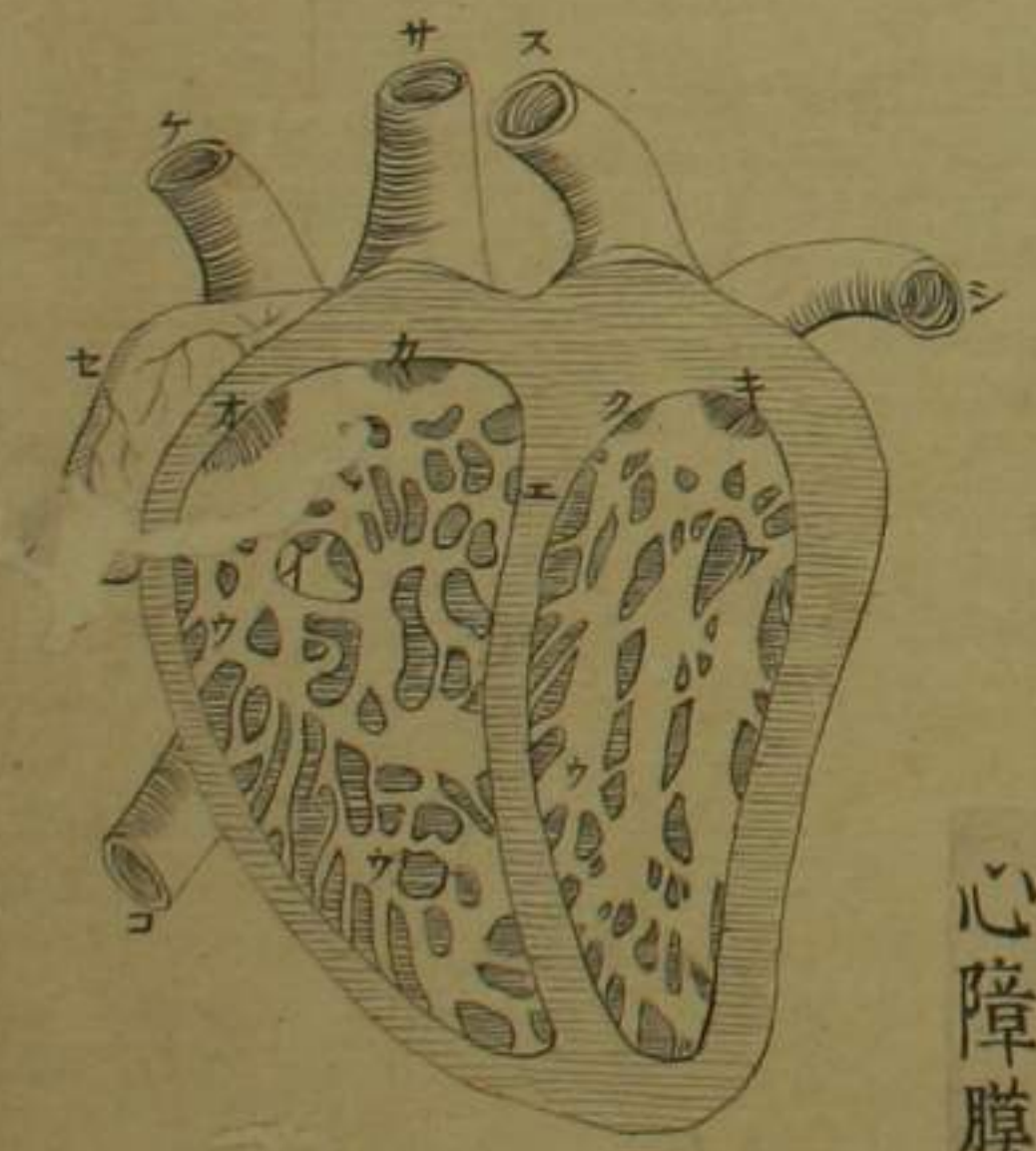

動脈
靜脈
篇圖

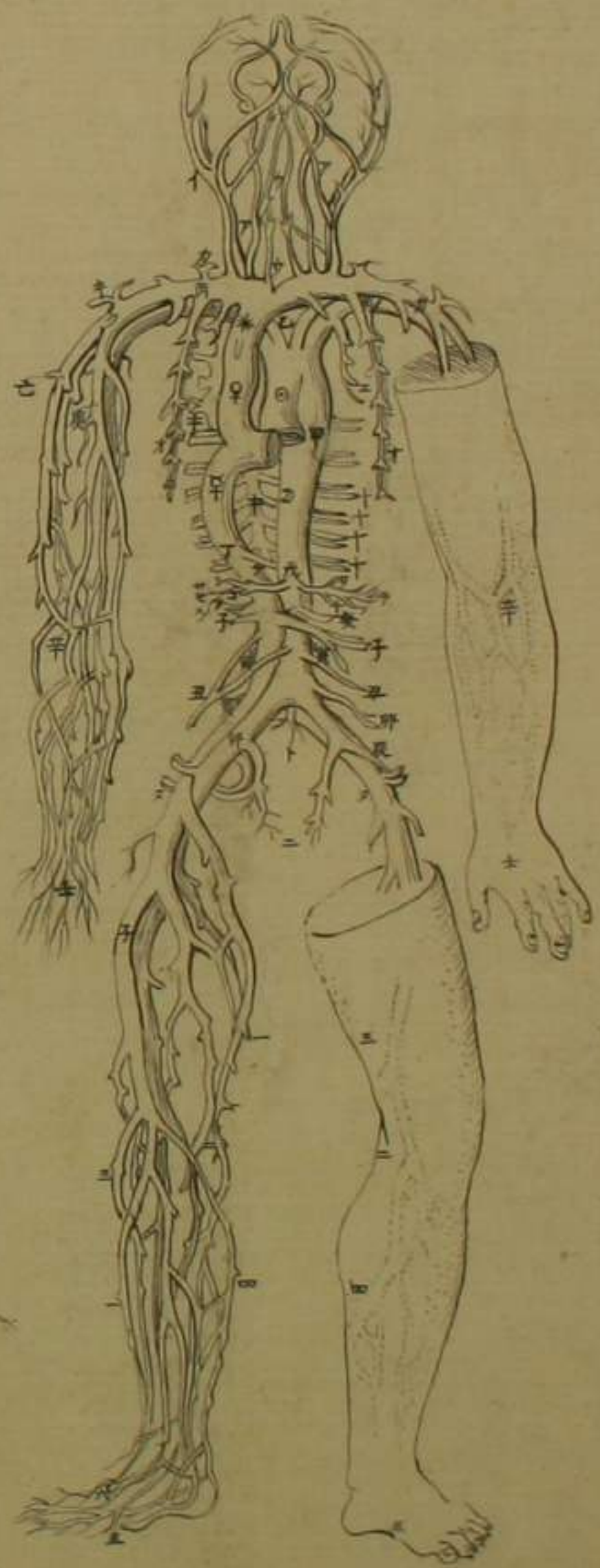

重訂解骨新書 卷之

三十五

三十六

動脈
靜脈
幹支全圖



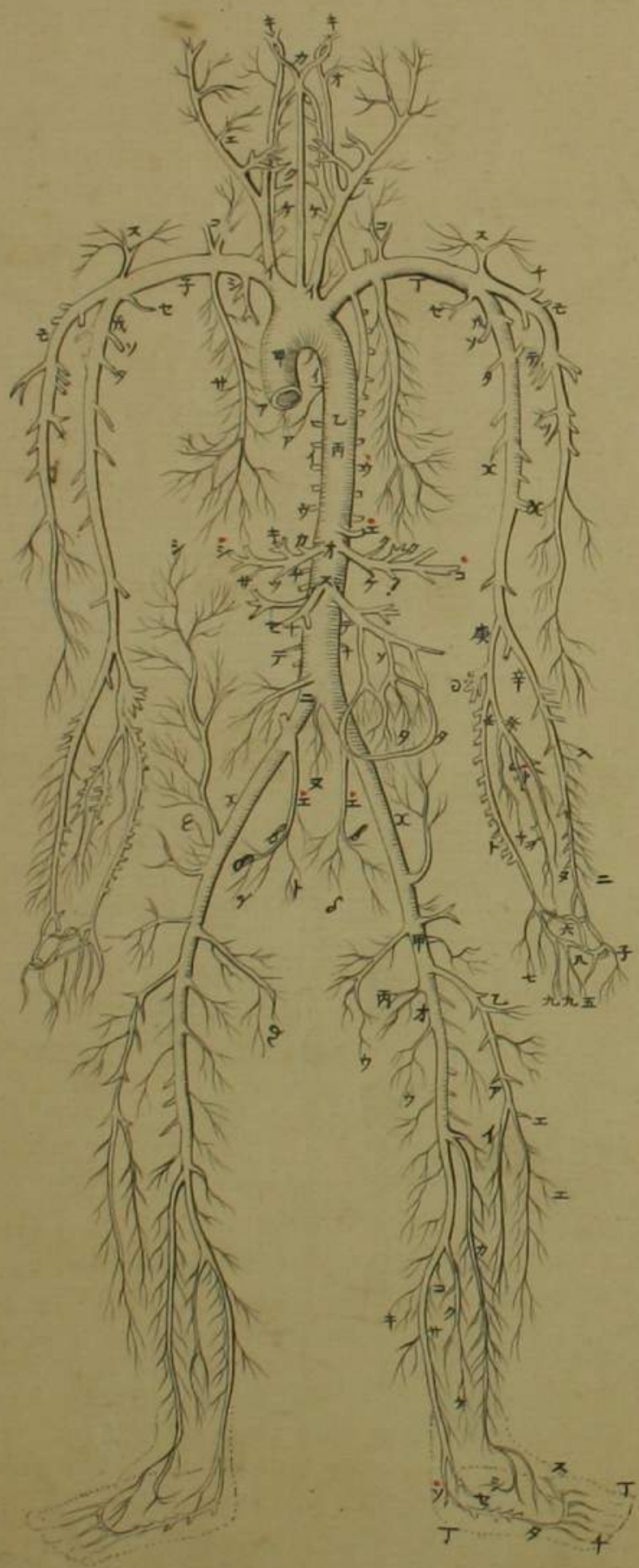

重訂解骨新書 卷之

歌 靜血脉幹支全圖



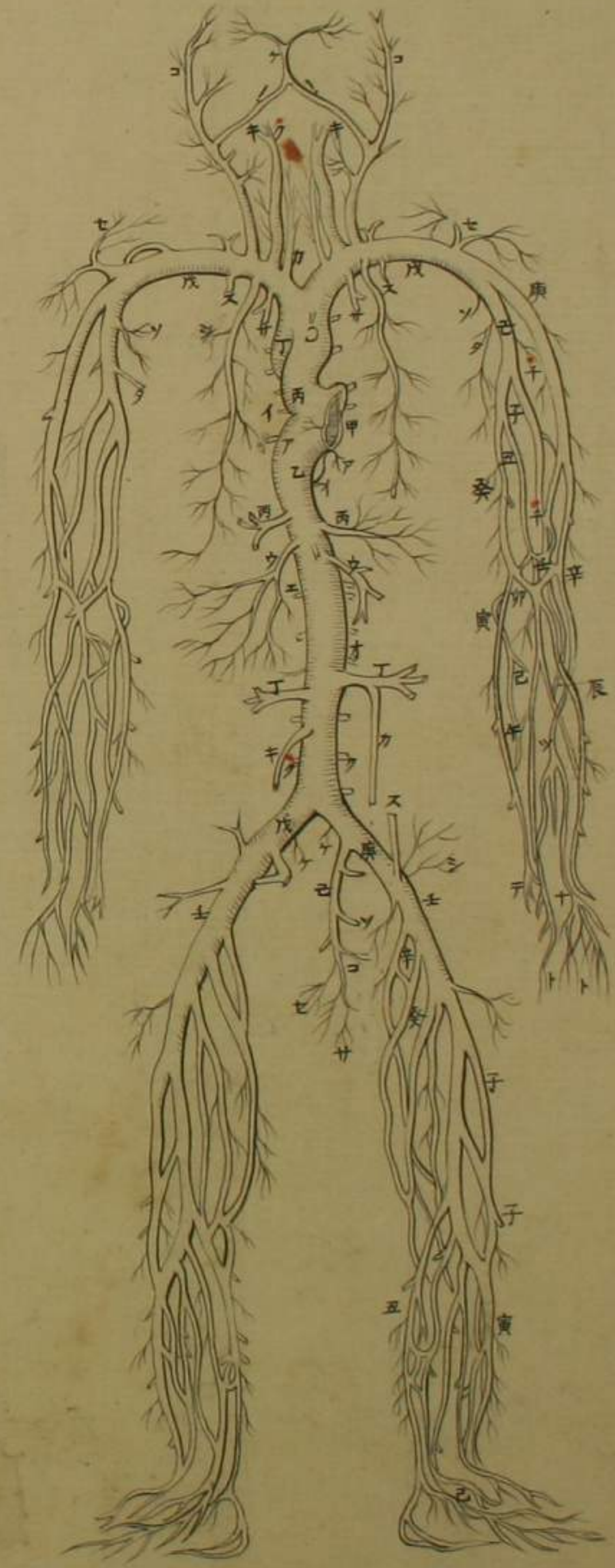

重訂解骨新書 卷之

門脈篇圖



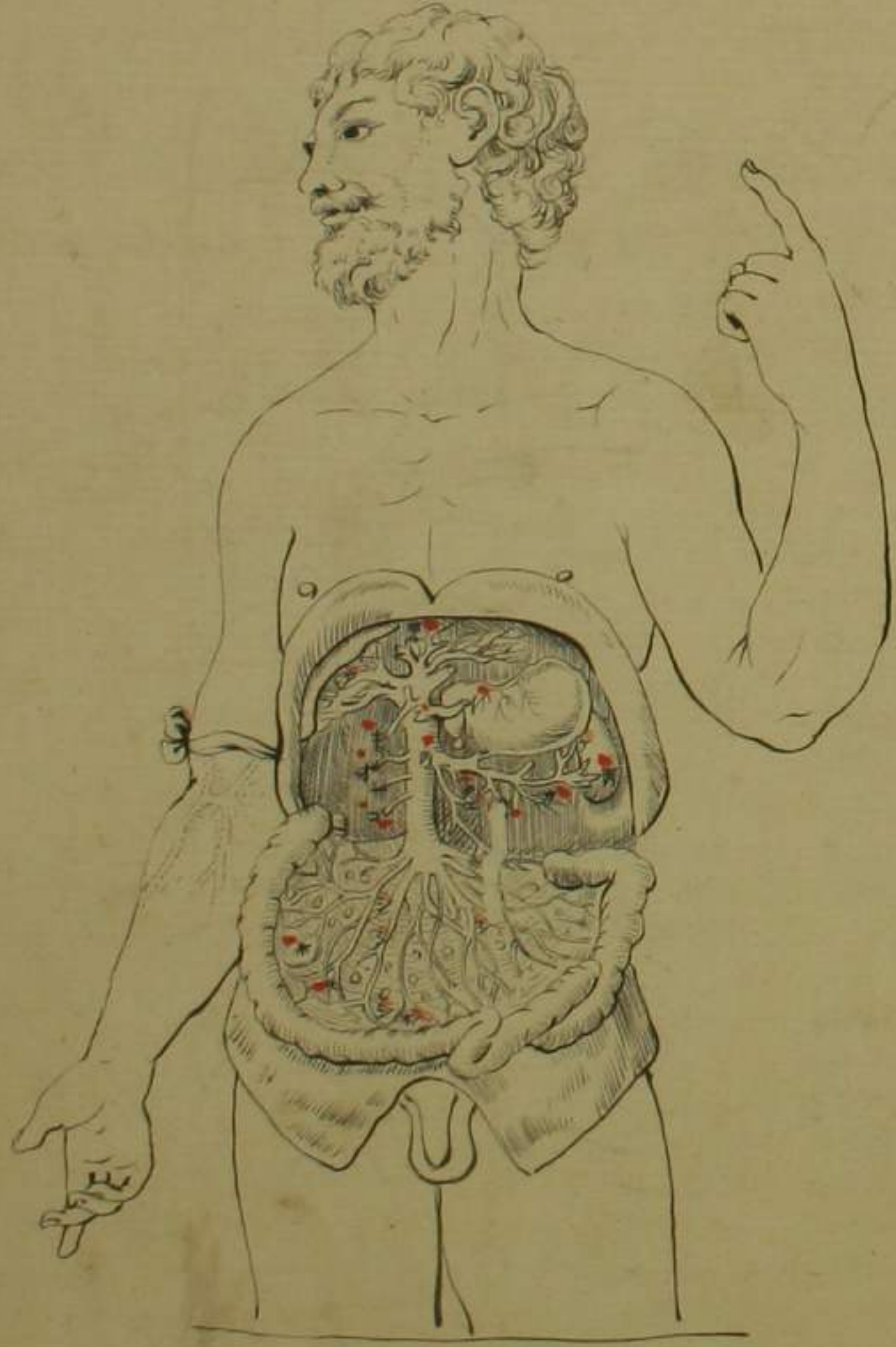

此圖
朱子

重訂解骨新書

卷之

新製 門脉全圖



二二九

形不圖

心護諸物



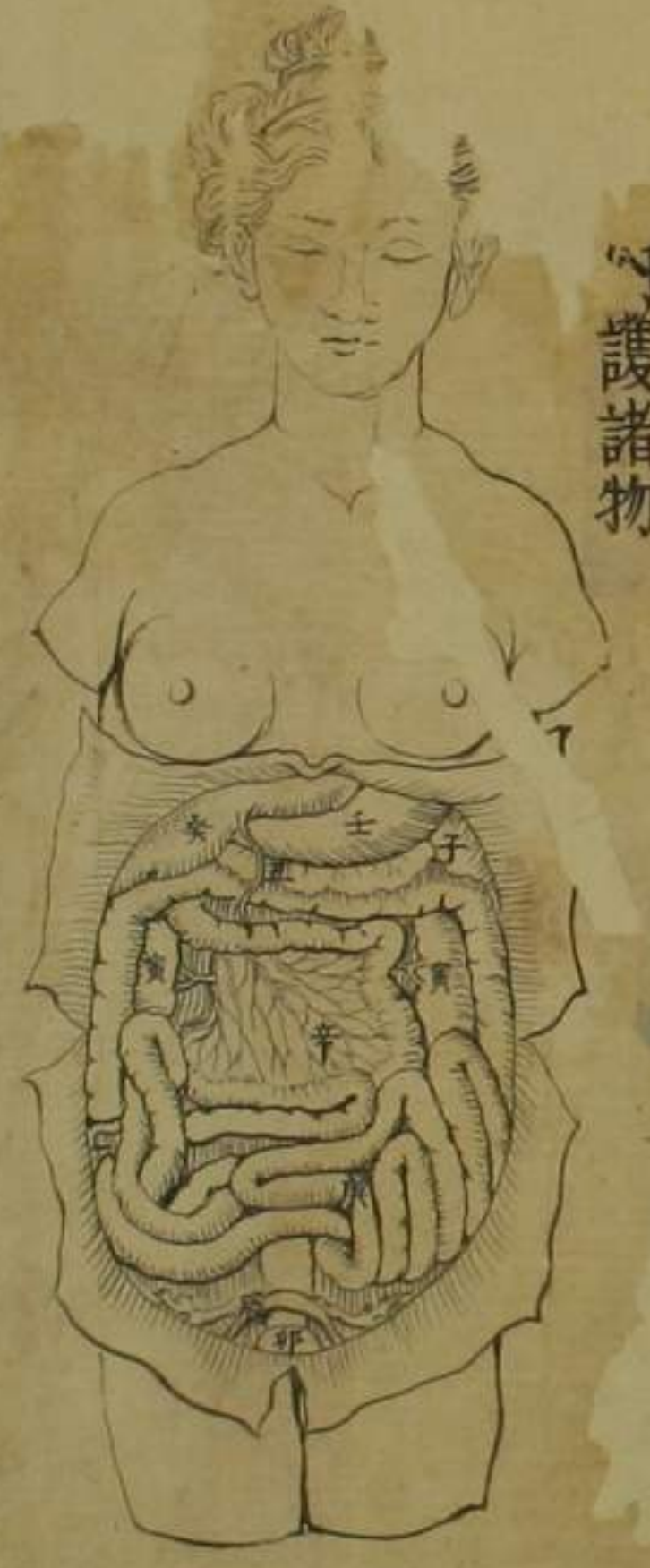

歌 總被及諸筋

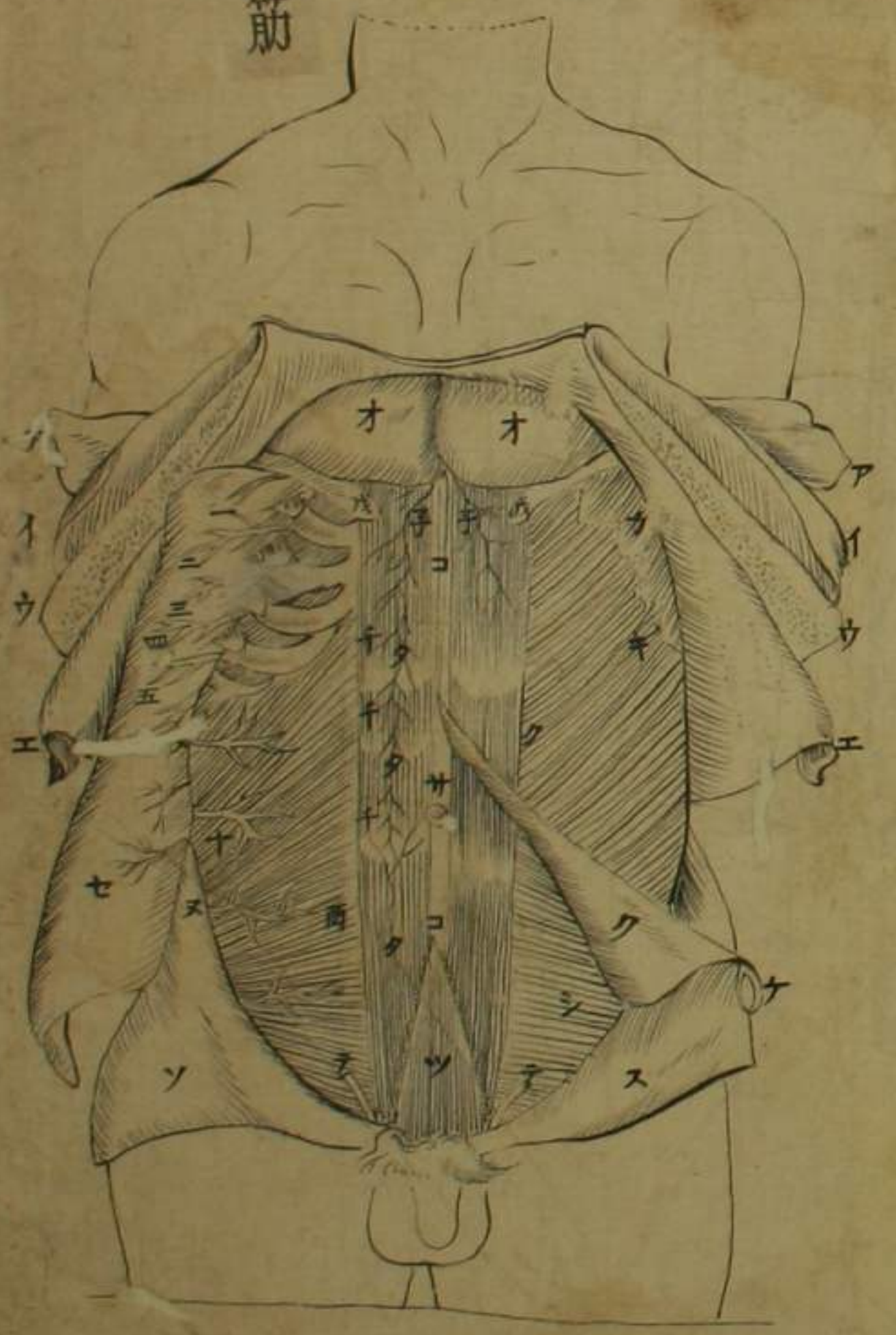

食道胃及二腸篇圖

42



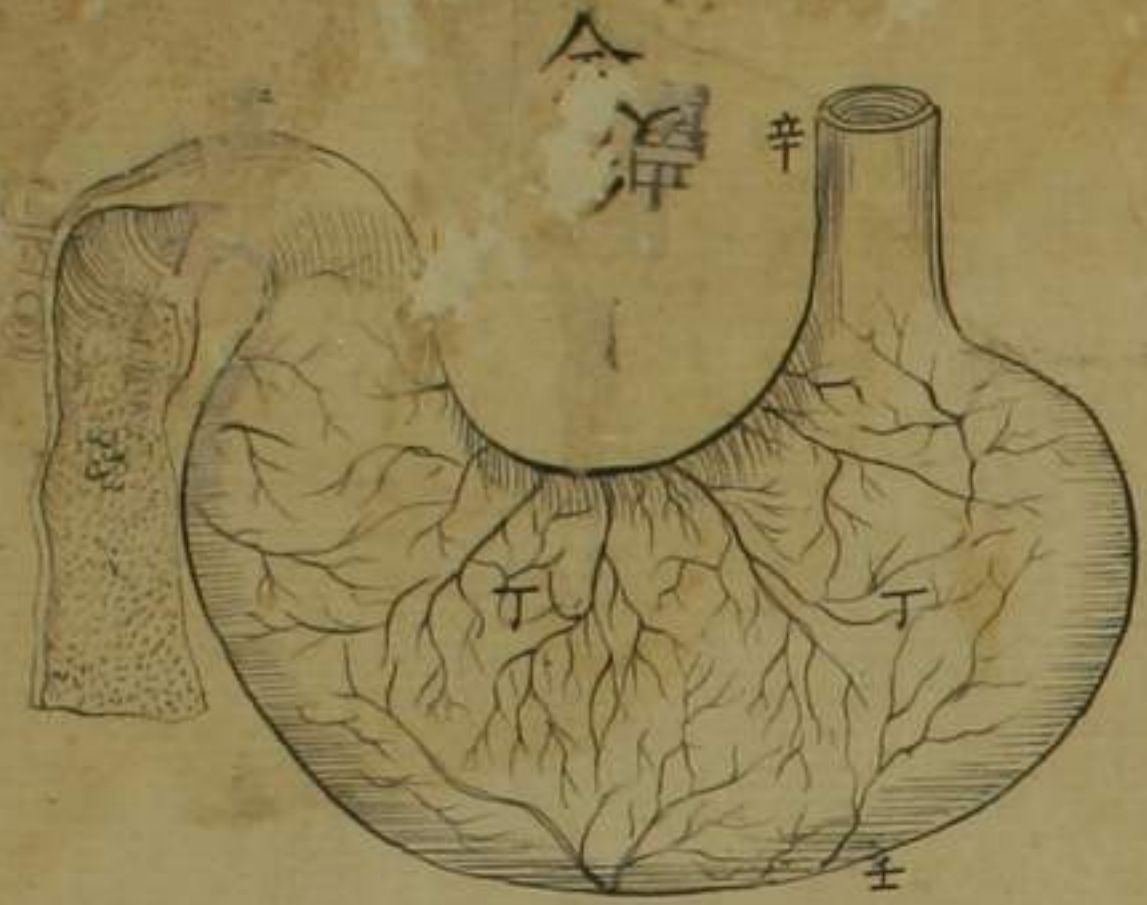

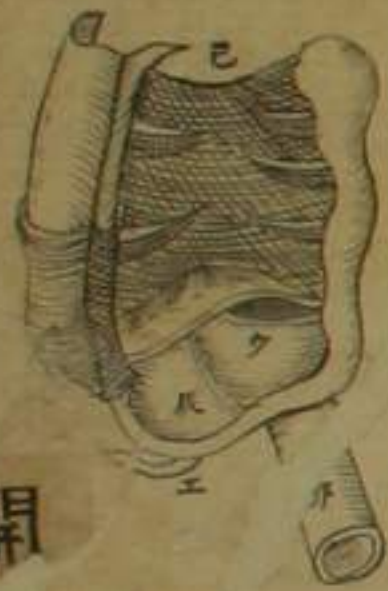

開胃腸視拔烏非泥斯障膜



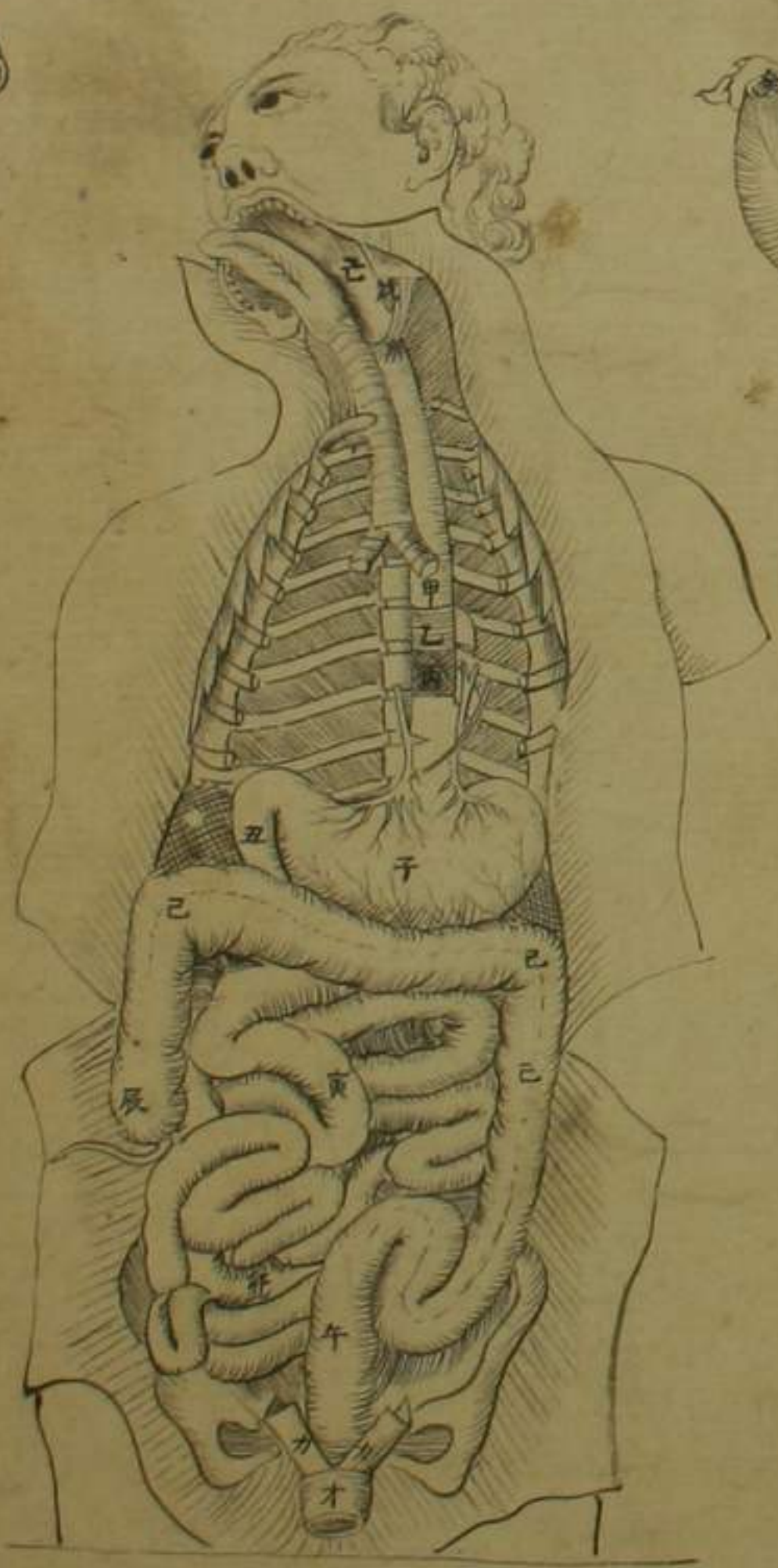

剝胃

43

腹内器



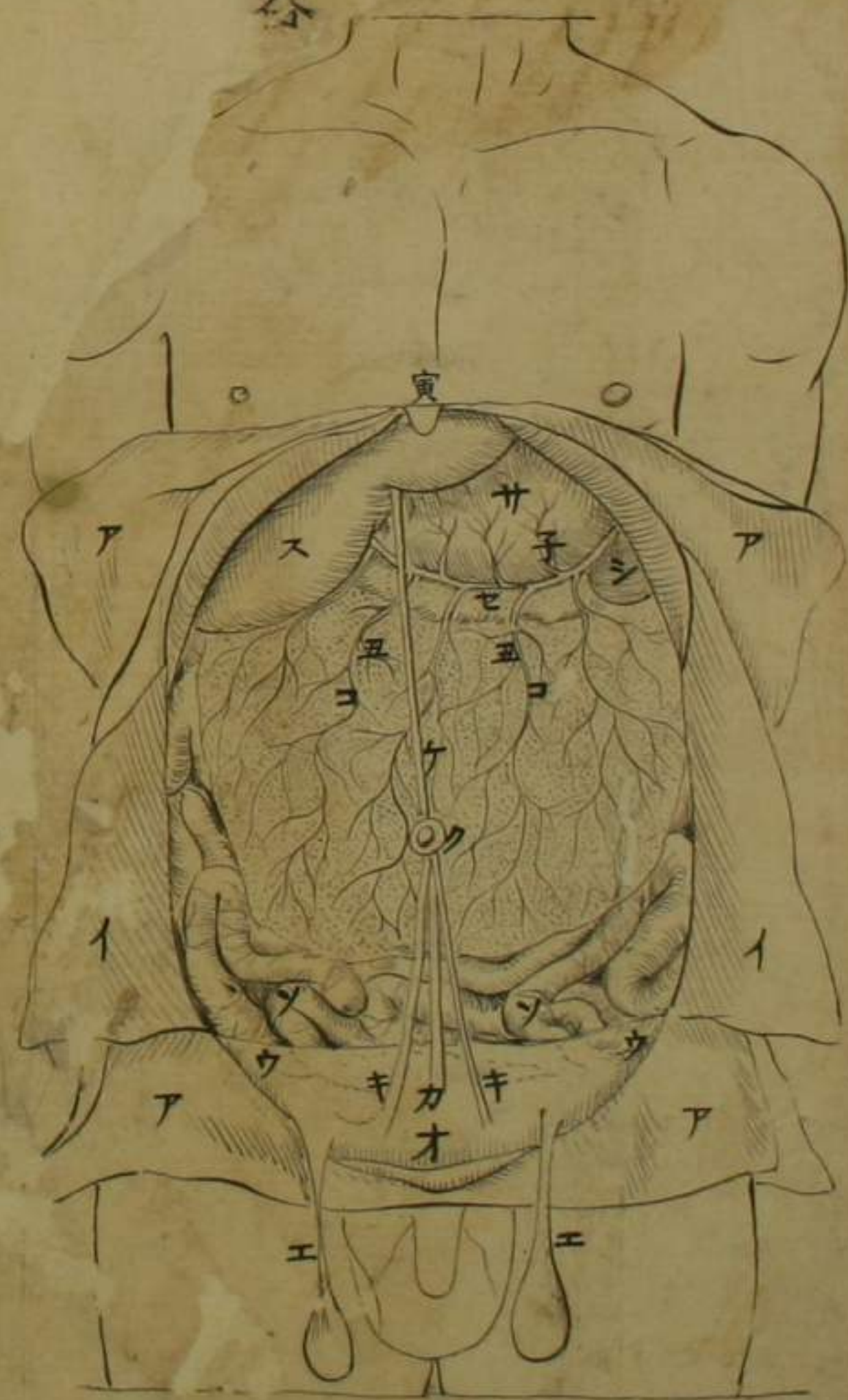

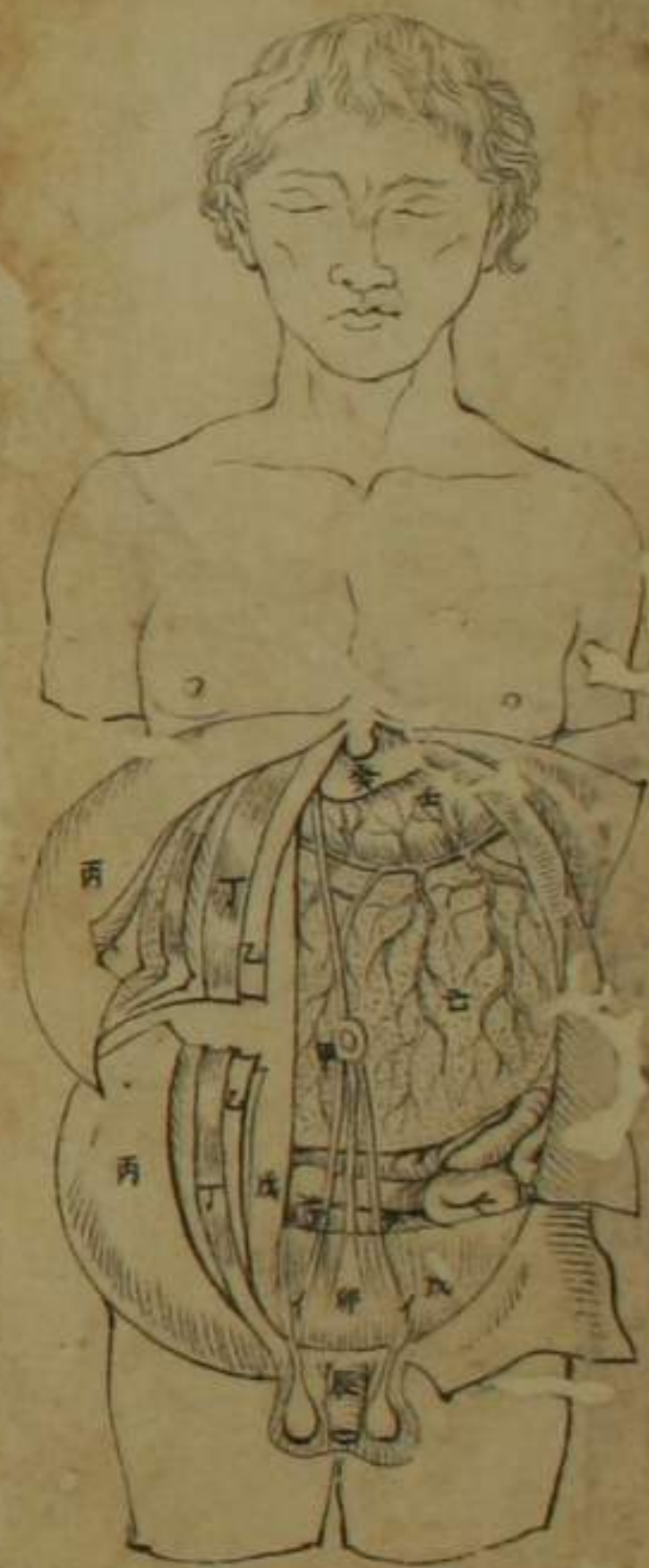

三言角... 卷六

乳糜道及乳糜道篇圖



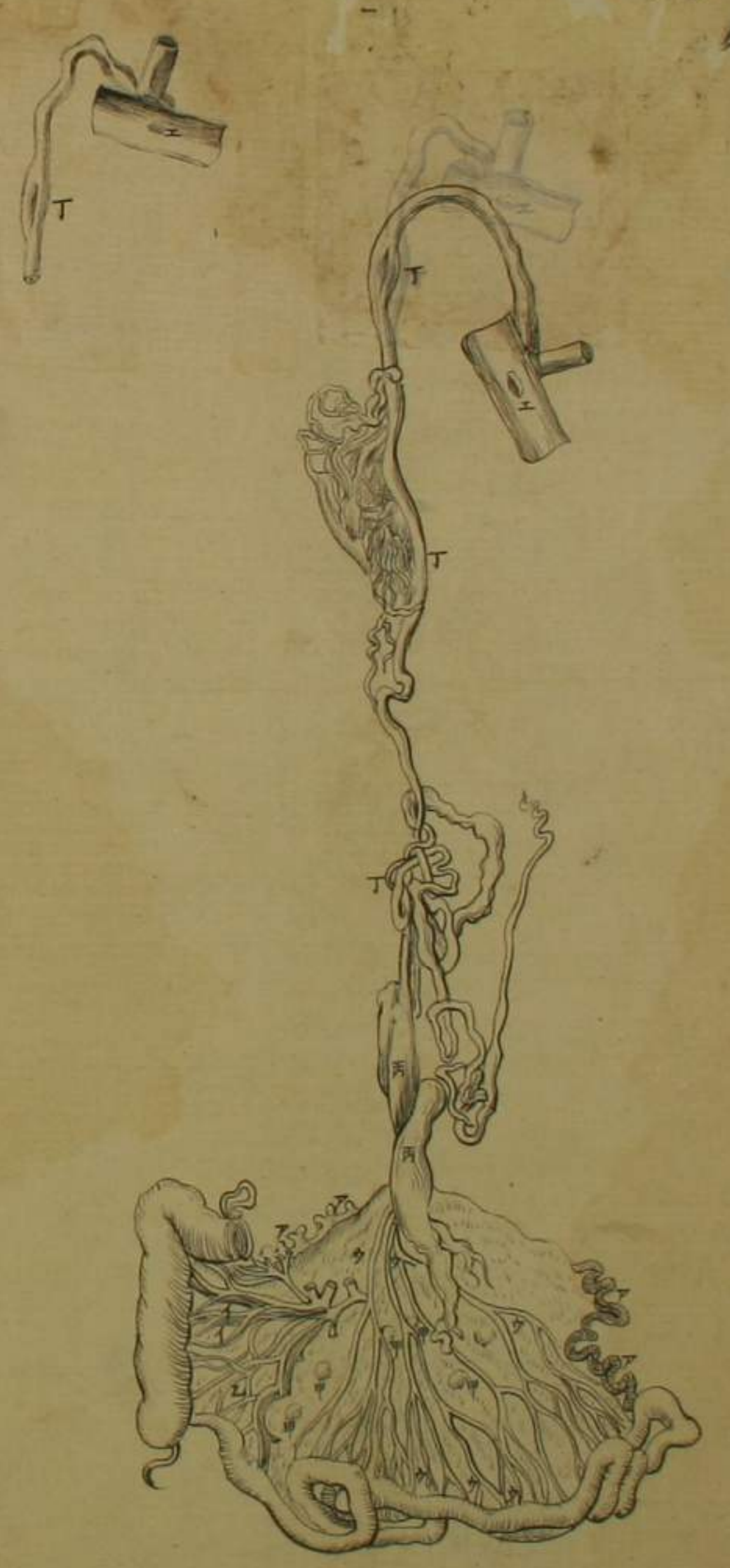

改屈曲誤謬之處

之

此

脾二篇圖

脾 接屬諸部與膽管而其管通于十二指腸

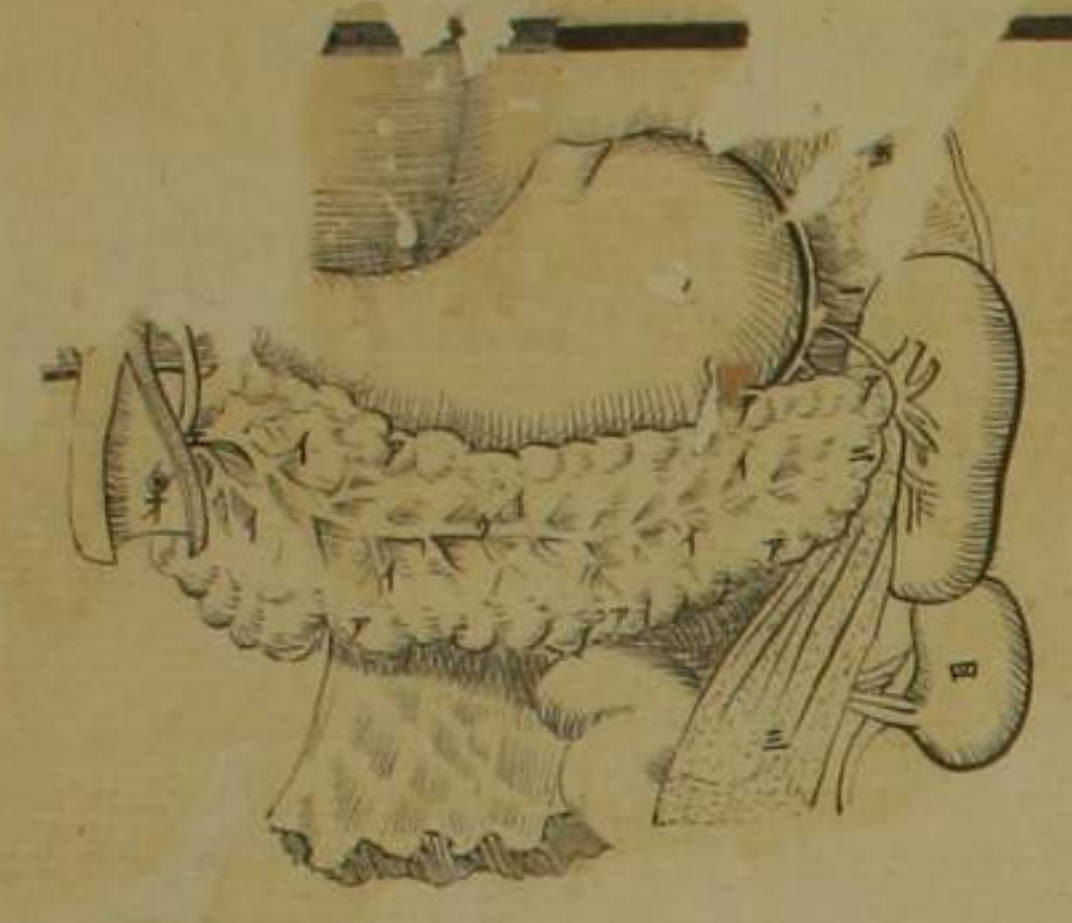

脾 全形

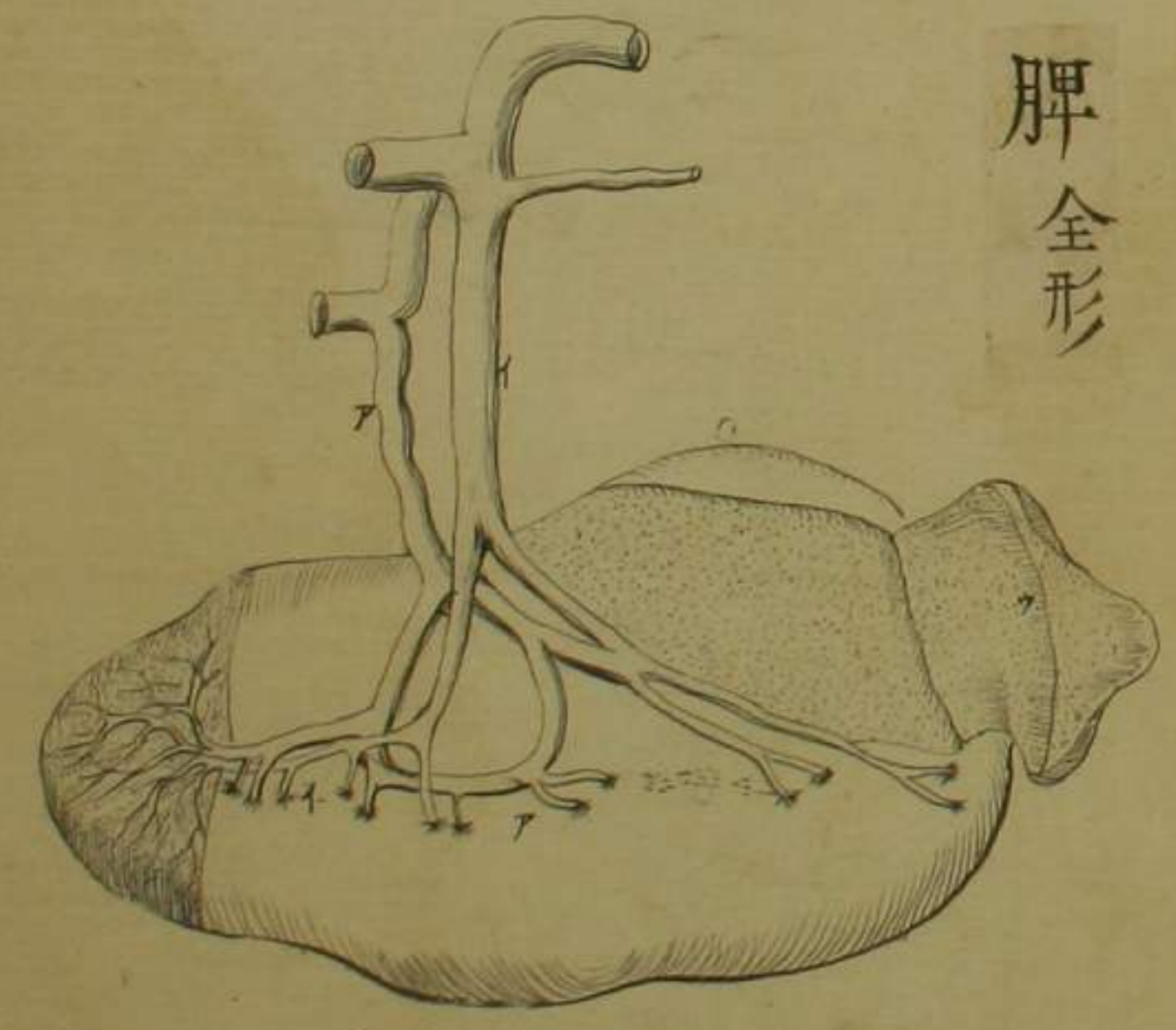

肝膽篇圖

肝全形



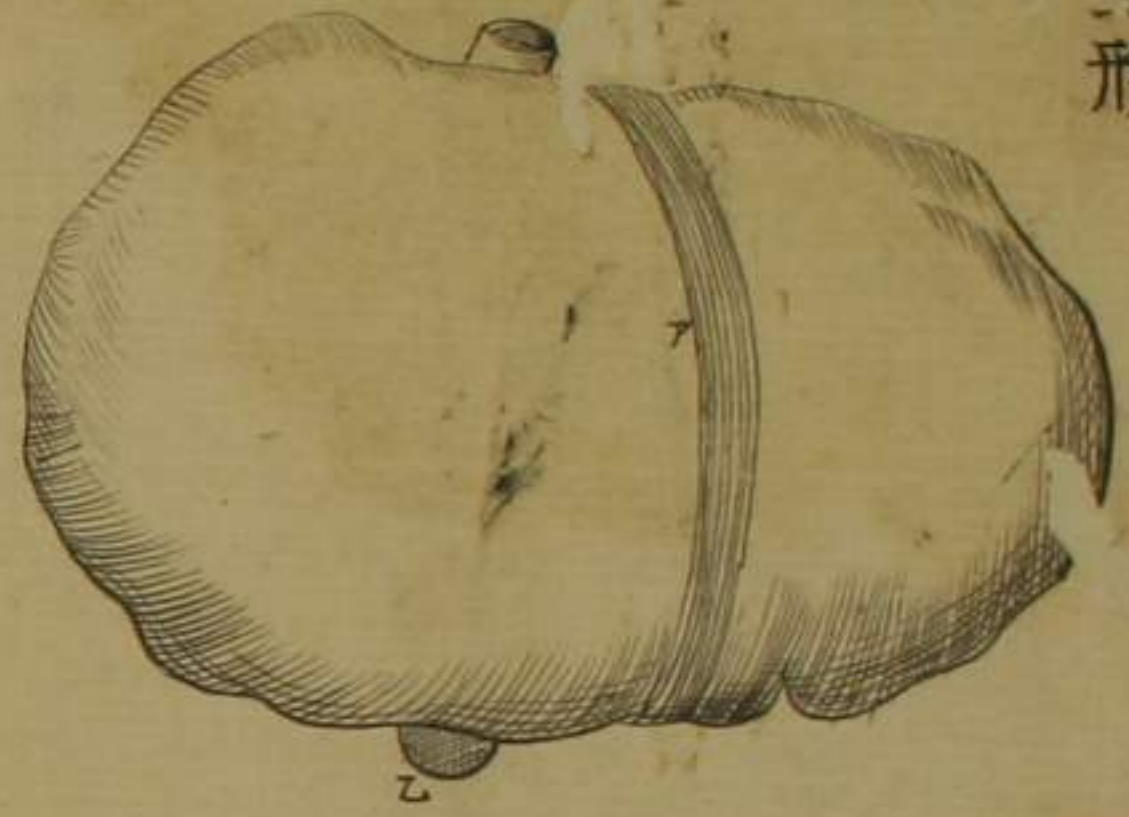

開膽示四膜



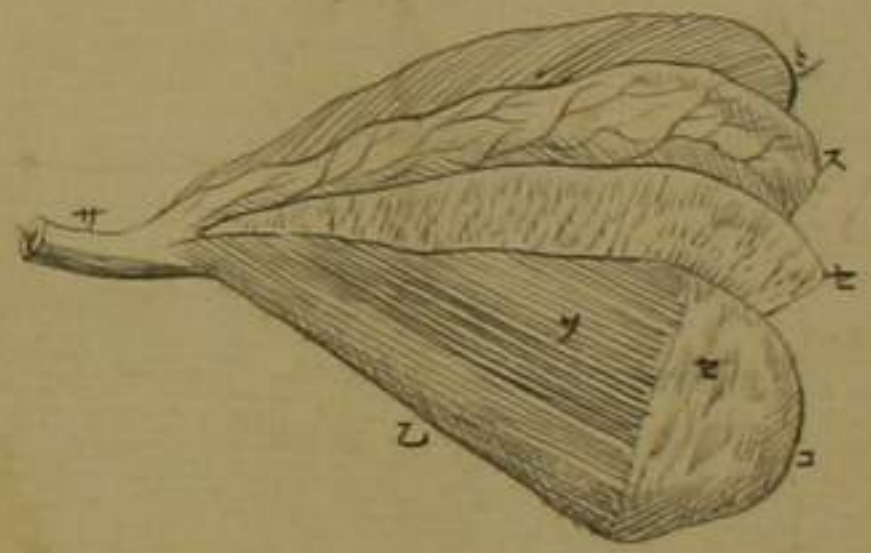

肝膽連續剝膜視血道及水脈



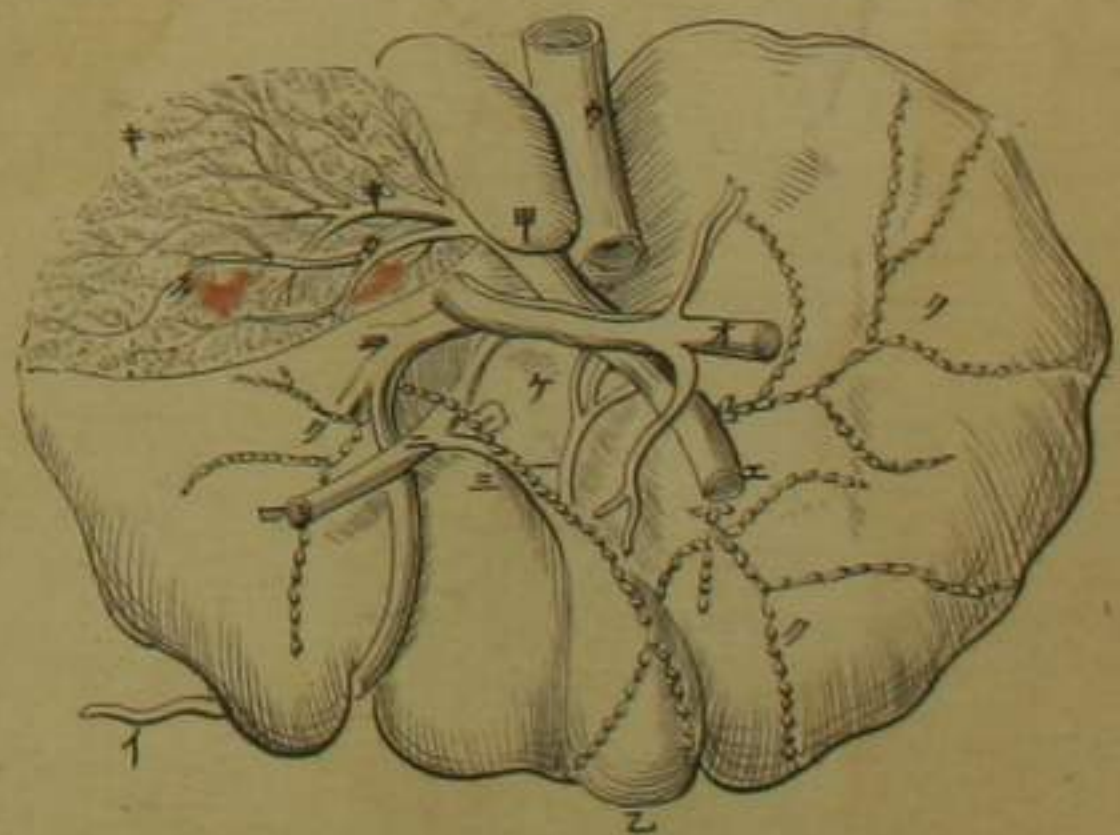

肝

腎

腎膀胱篇圖

腎全形



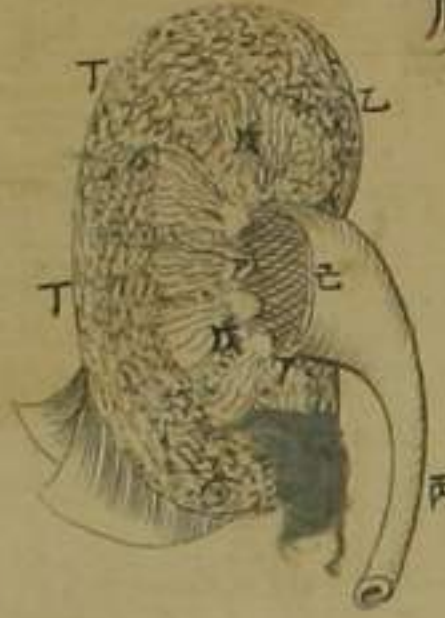

示膀胱子宮直腸連接

示膀胱陰莖直腸連接

開陰莖視小水管

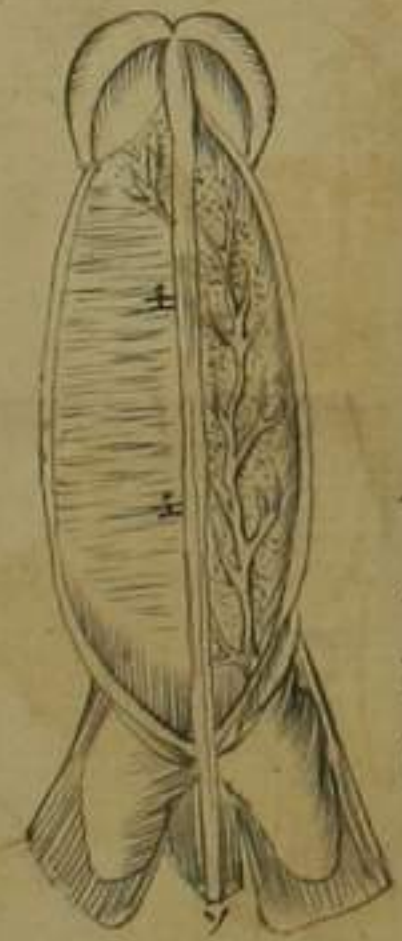

斷陰莖



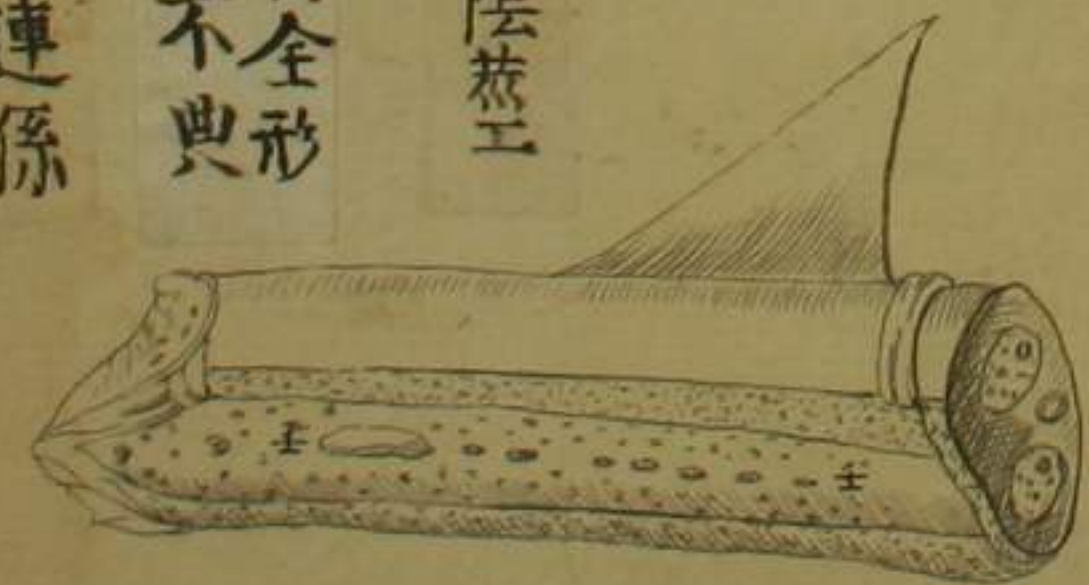

原圖陰莖是全形今省略以避不典

示腎膀胱連係



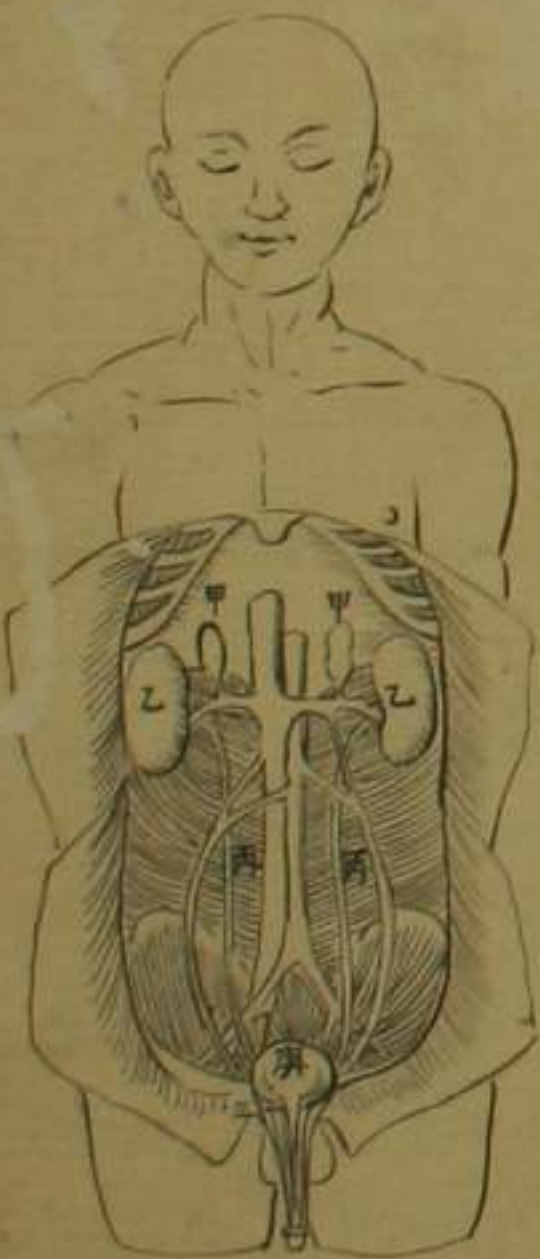

腎

膀胱

輪子書
卷之六

重訂解骨新書

第十圖 腎系十圖 第十一圖

第十一版

腎系尿管膀胱及
精道畢丸等連係



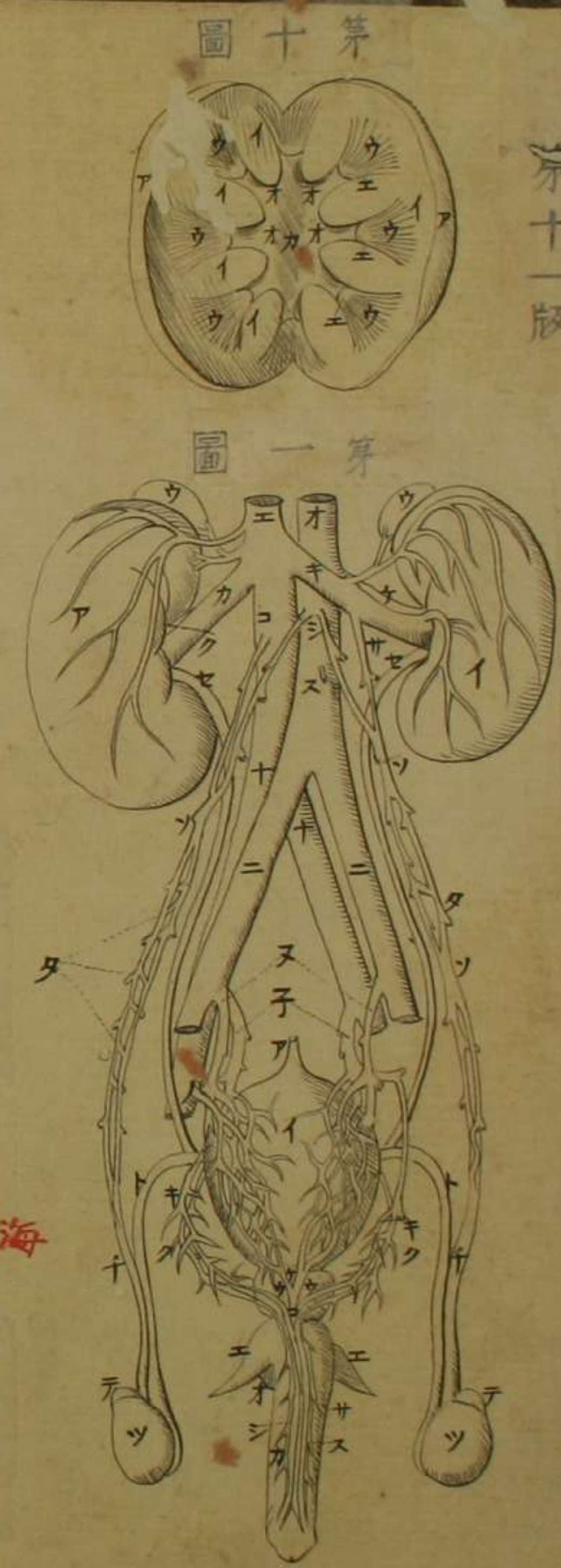

第十圖

第十一圖

勃 橫斷畢丸視細管疊屈為橙條狀



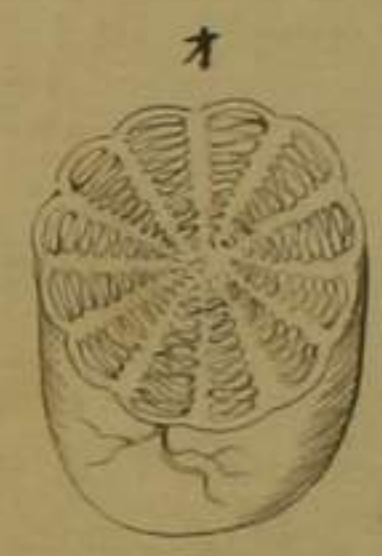

八 橫斷陰莖見水棉樣本質等

七

八

男女生殖諸器篇圖

女子殖具全形



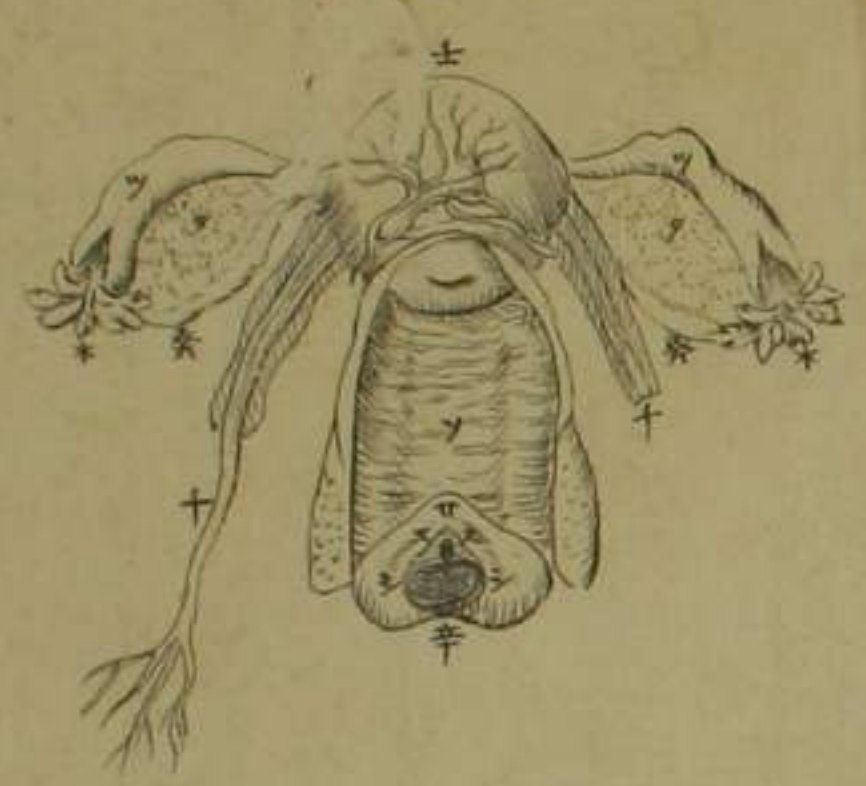

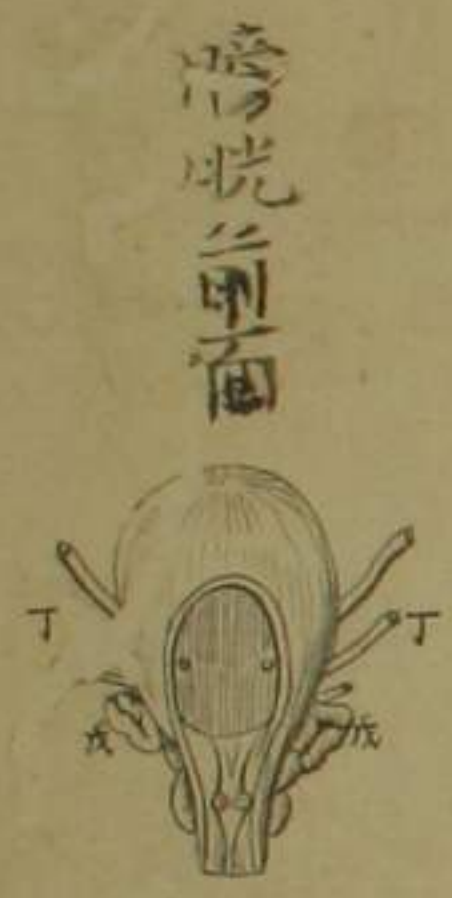

膀胱二側面

女子精道



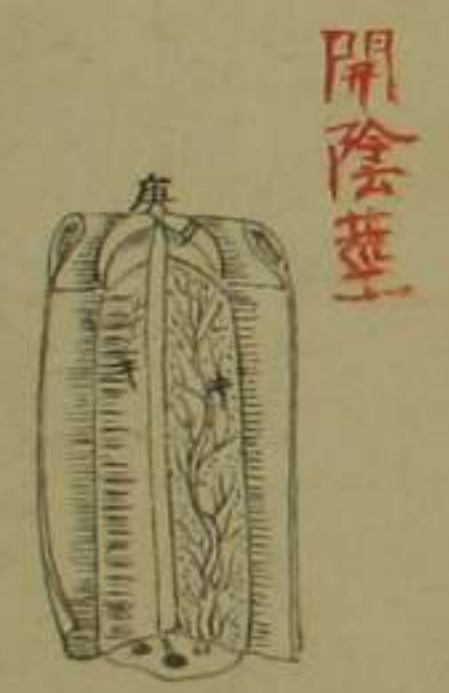

開陰莖

膀胱畢丸陰莖連續



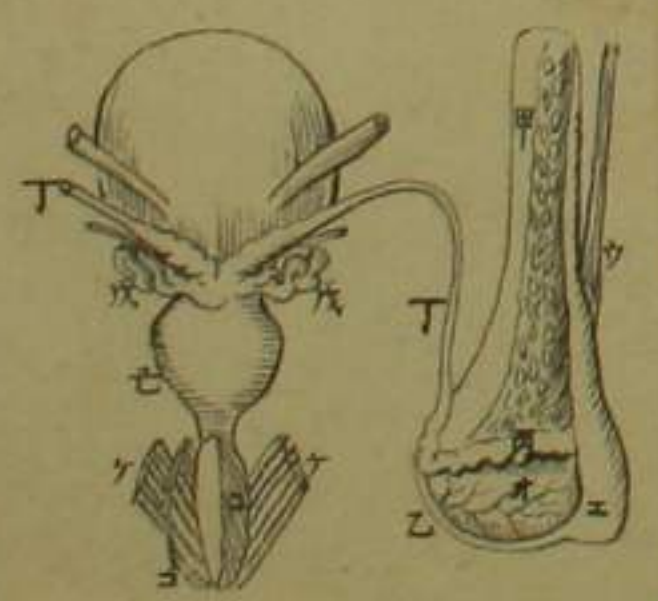

男子精道



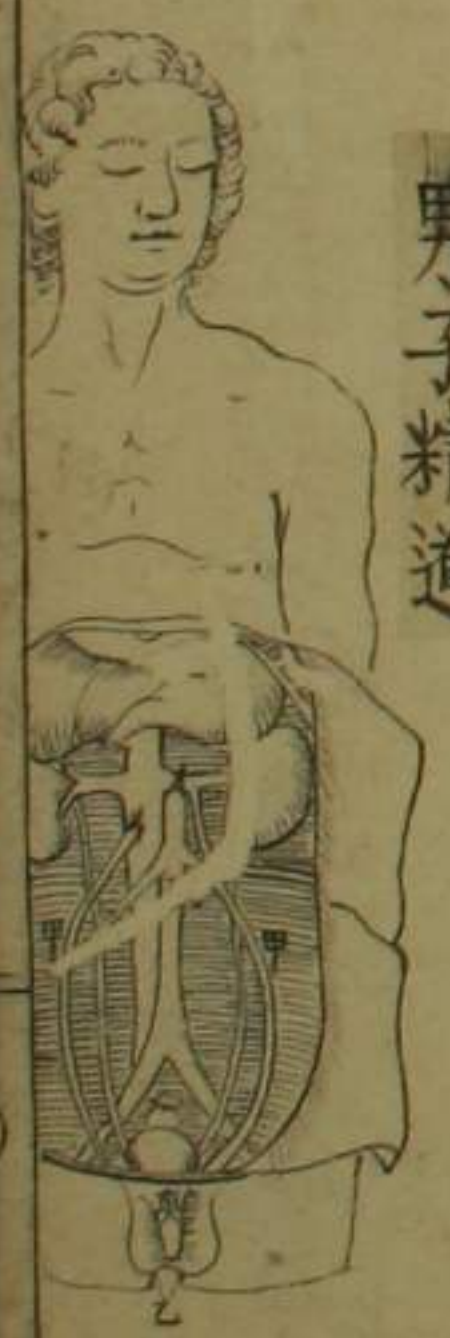

重訂解所新書

年九

剖開子宮視其內宮及內口



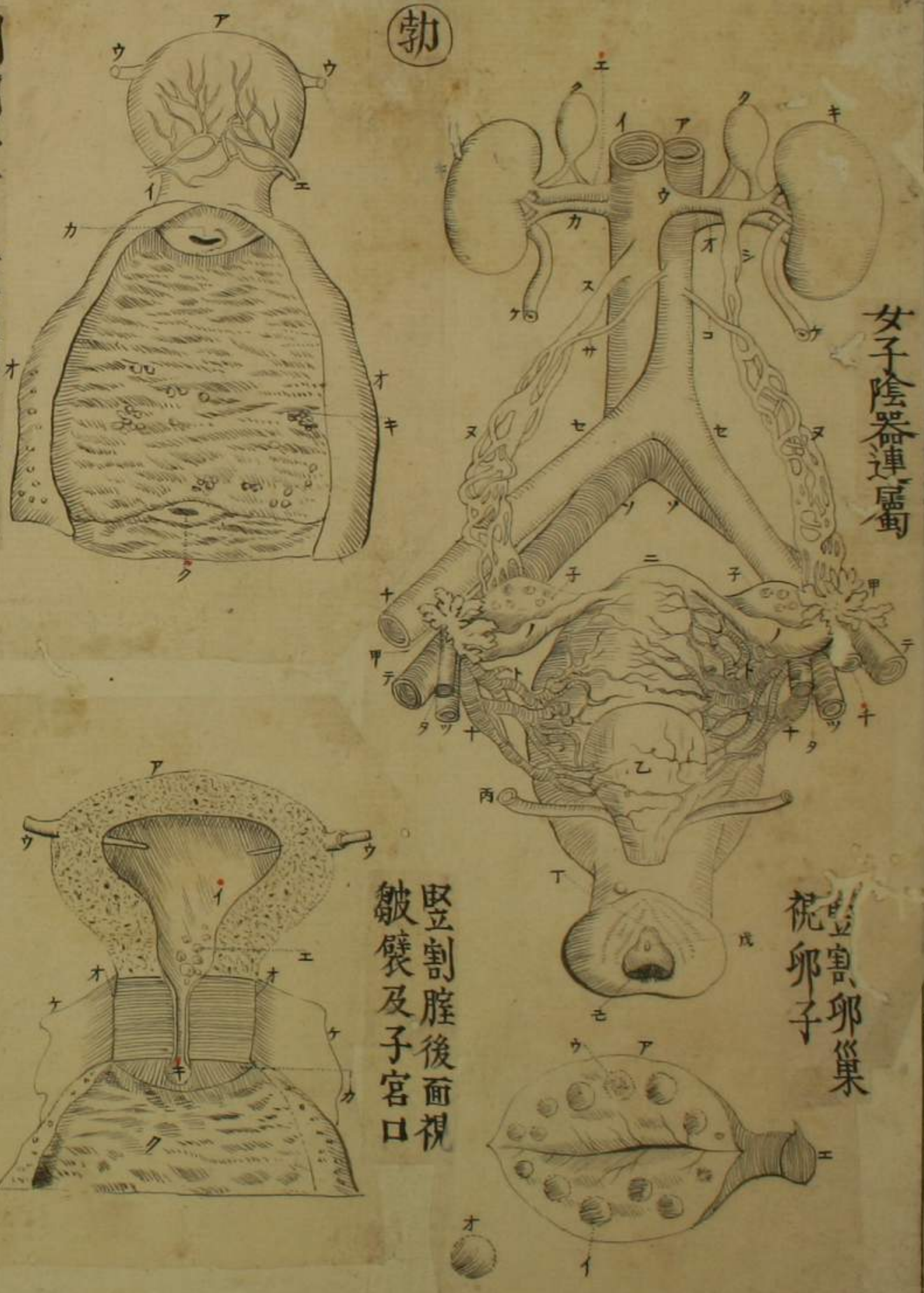

學

胎子篇圖

胎兒胞衣及臍帶連續



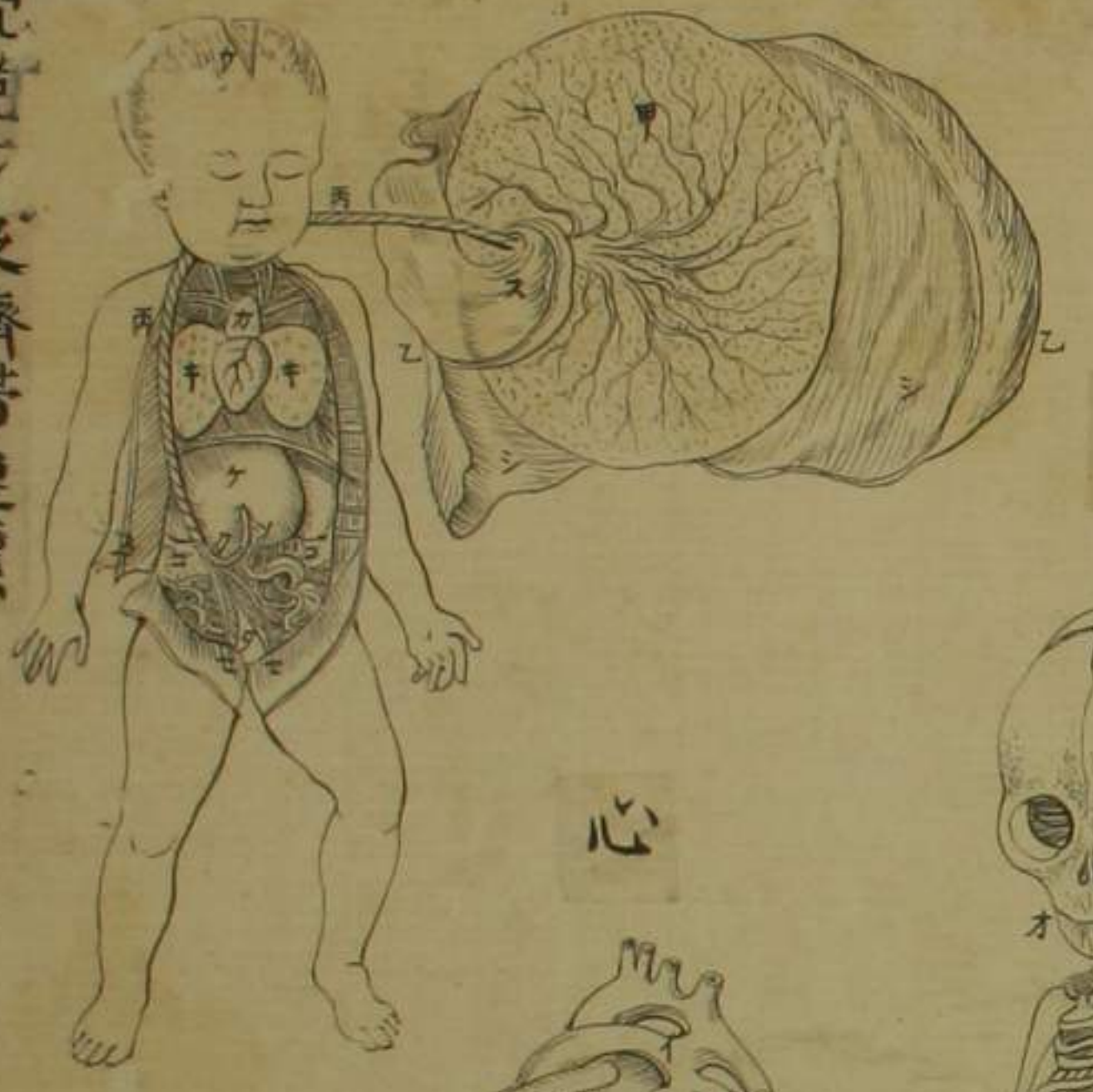

胎兒全骸

火



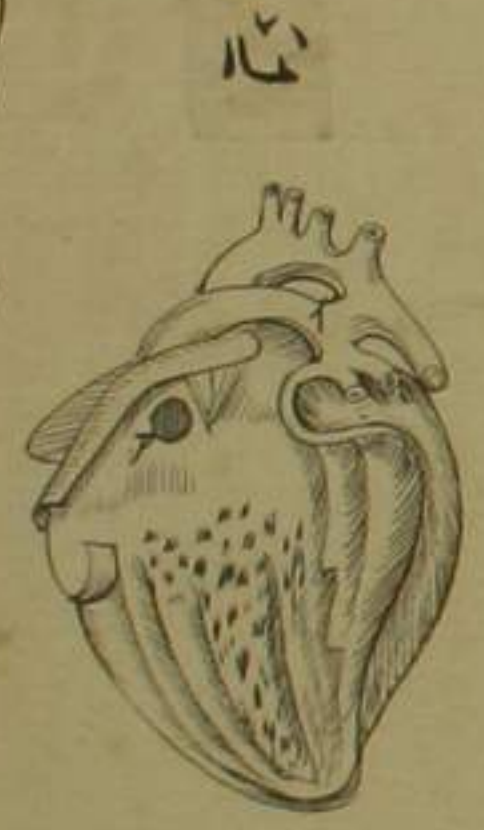

肝



出胎兒於子宮



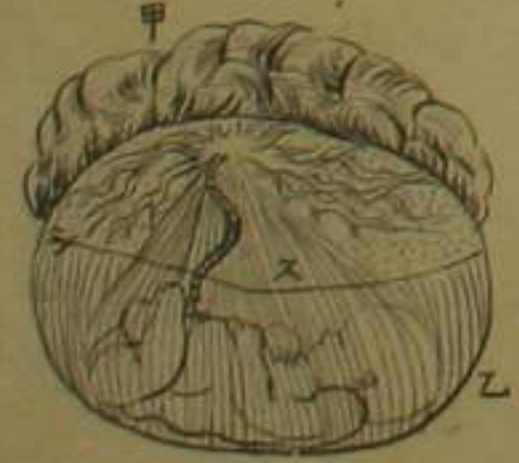

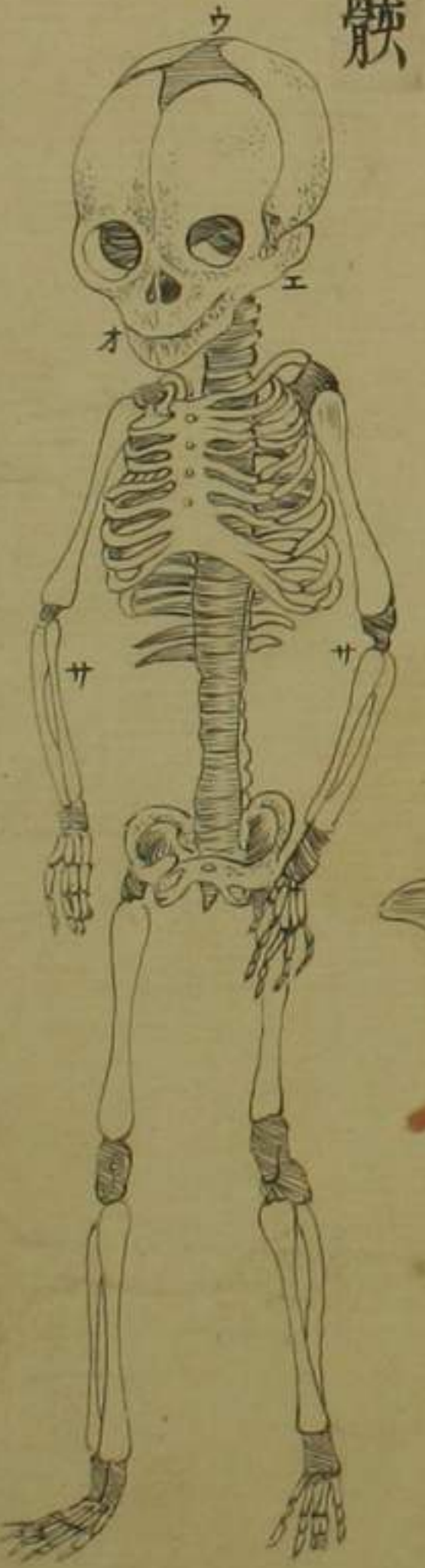

項骨

無名骨

火

火

成心十一二

筋篇圖



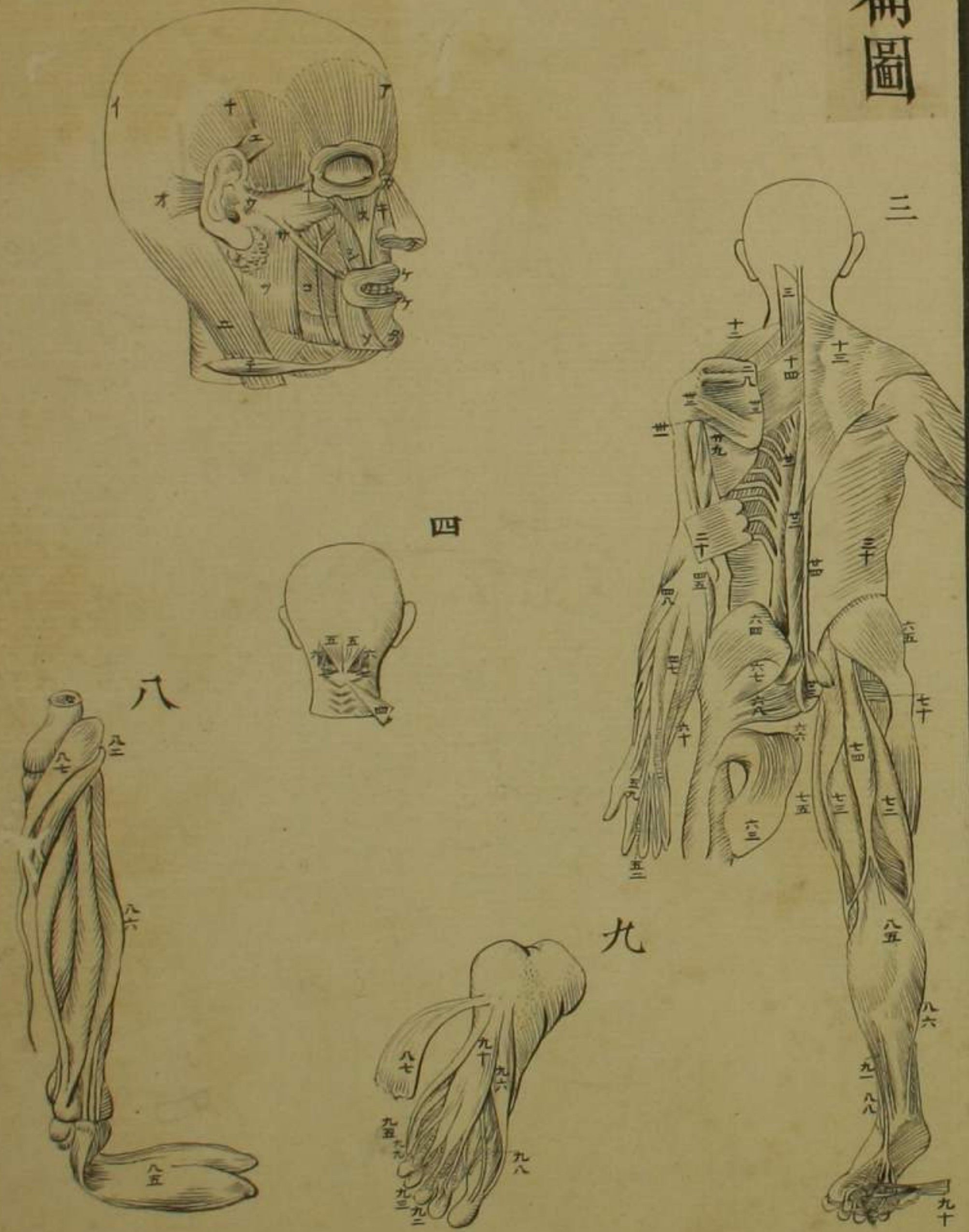

成

革胞衣及臍帶



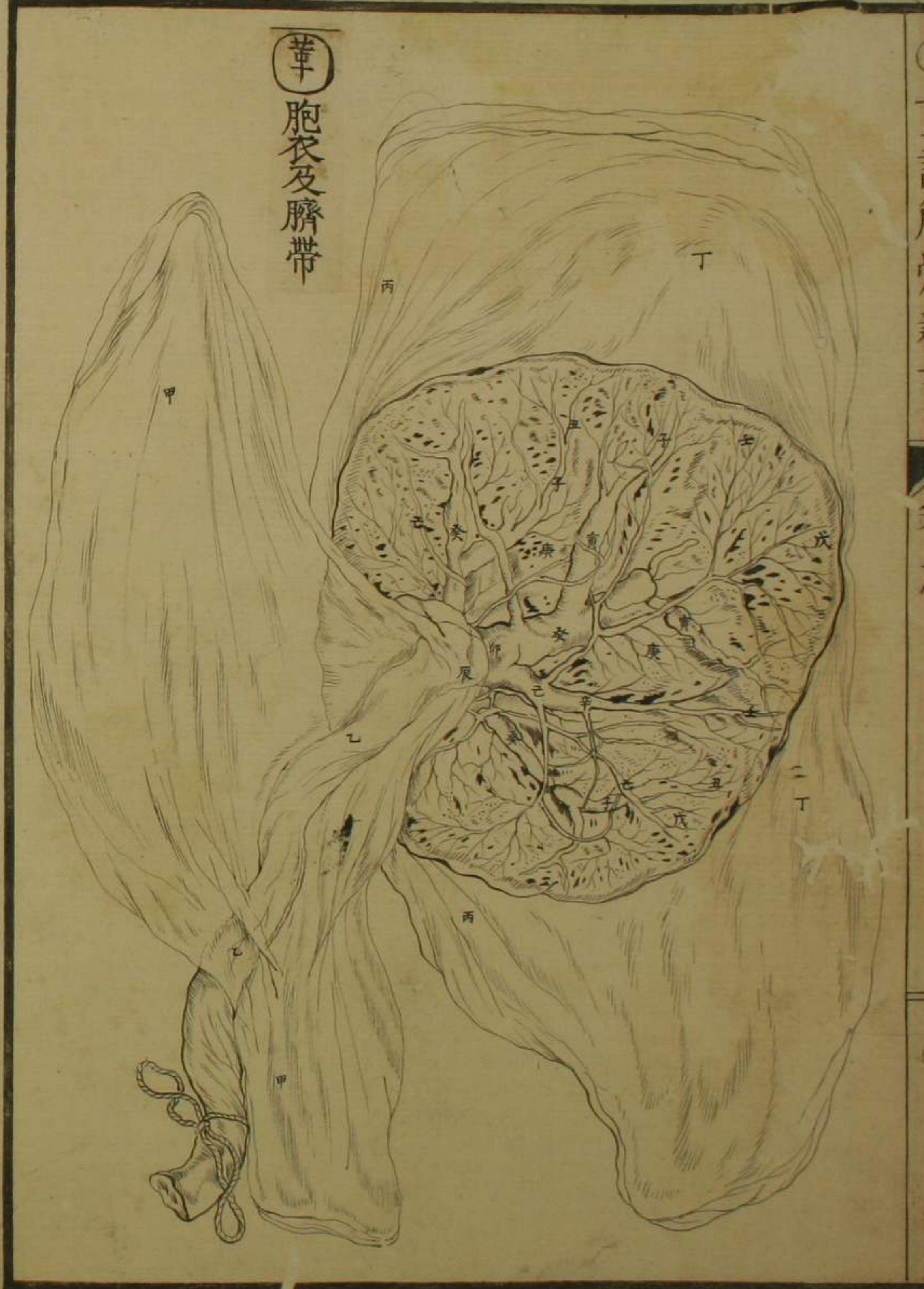

一

單言角骨新書

成

歐

童言解骨新書 卷之

第十二圖 第九圖



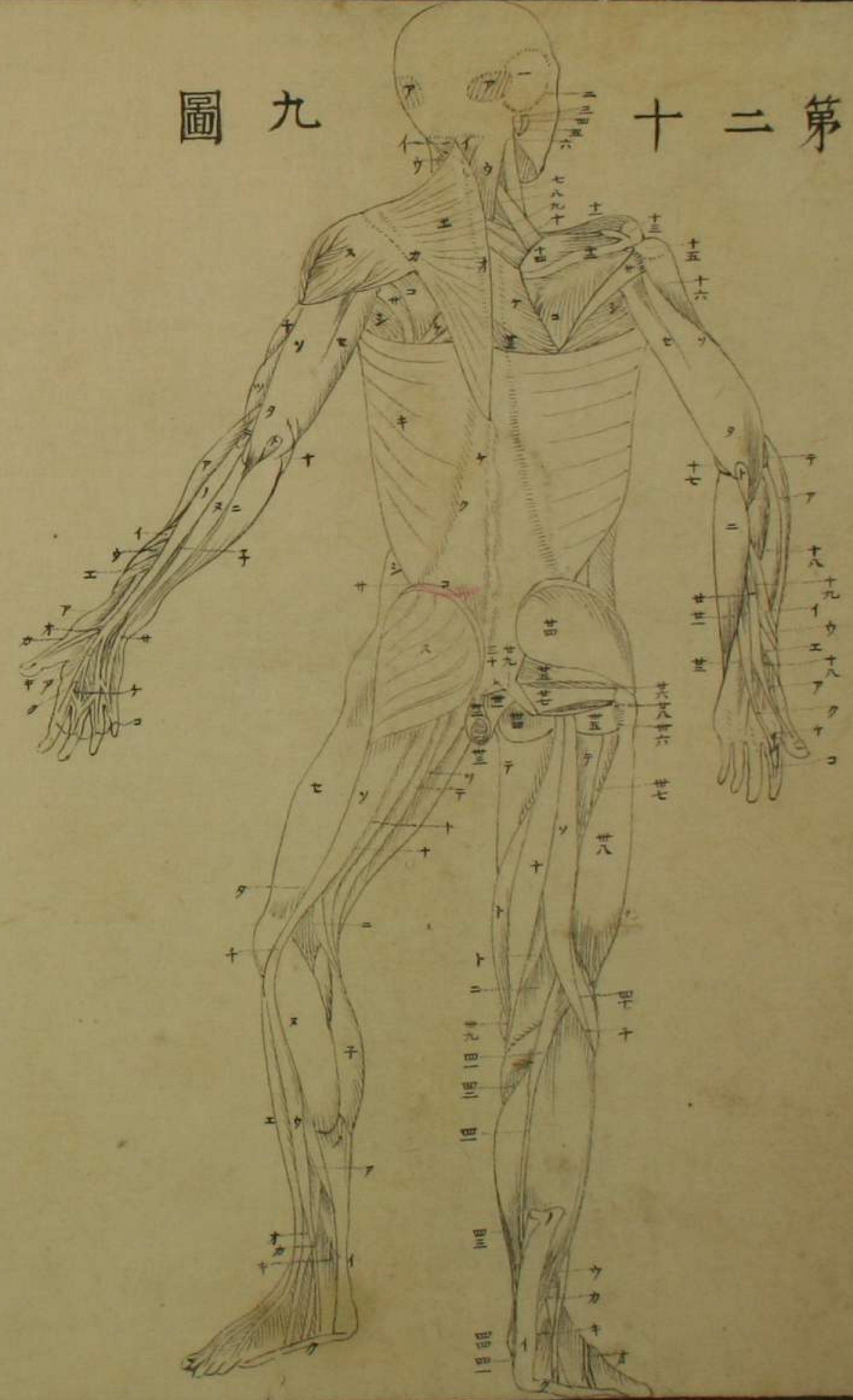

四十五

浪華 京師中屋伊三郎銅鑄

四十六版り者

此版為千三及之



